

UDS

Universidad del sureste.
Campus Comitán De Domínguez, Chiapas.
Medicina Humana.



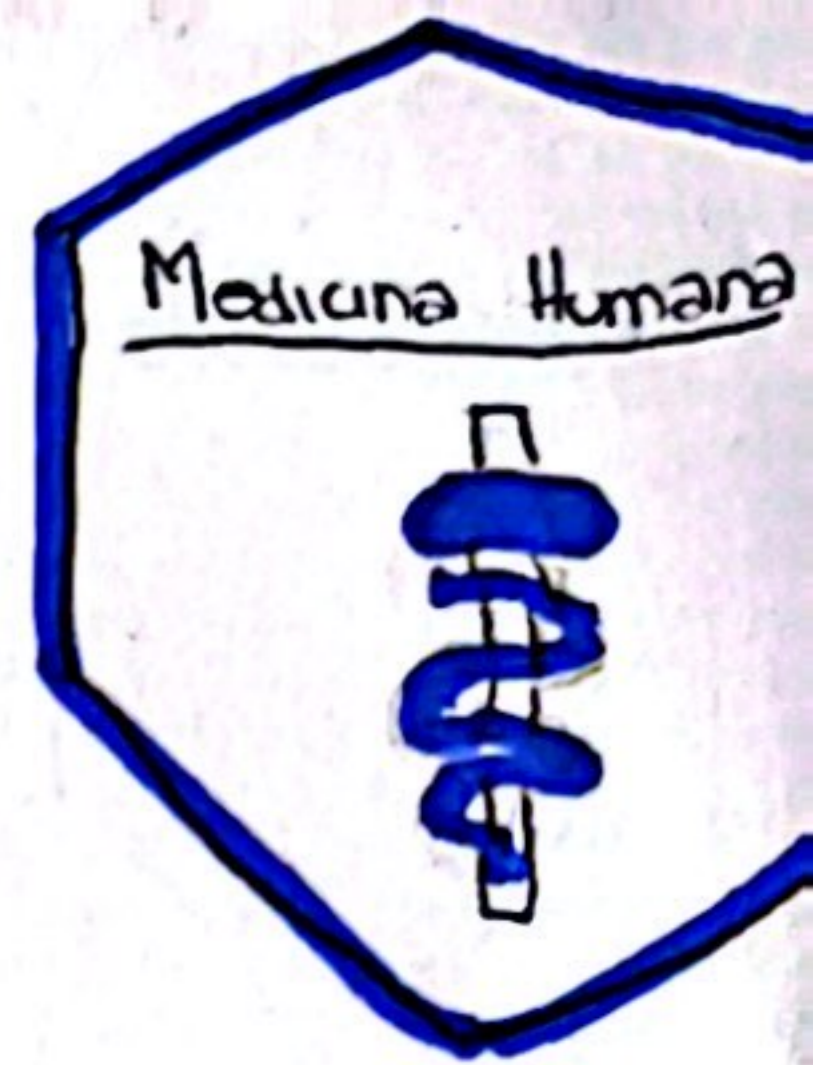

Caso clínico de trastorno de travestismo con autoginofilia
en un entorno controlado..

Nombre del alumno:

Katia Marlen Espinosa Sánchez..

Diana Rocio Gomez Lopez..

Profesor::

Dra. Mariana Catalina Saucedo Domínguez.

Materia: Sexualidad Humana. #3er. Semestre.

3ro. D / Medicina Humana.

Historia Clinica.

Nombre: Carlos Fabian Peña Fernandez.

Edad: 19 años.

Sexo: Masculino.

Estado civil: Soltero.

Domicilio: Calle central 43, fraccionamiento las rosas.

Municipio: Comitán De Dominguez.

Servicio: Consulta/men tal.

Numero de telefono: 9923475468

Num. Servicio social: 4576

Ocupacion: Estudiante.

Paciente masculino de 19 años de edad, acude a servicio mental acompañado de un tutor (madre), por presentar actitudes inusuales femeninas (vestimenta).

Antecedentes heredo-familiares.

Negado por parte de la madre, negado por abuelos maternos, padre negado, abuela paterna presenta hipotiroidismo controlado.

Antecedentes no patológicos: refiere a tener casa propia de material de concreto, con piso de azulejo, cuenta con 4 recamaras, 1 sala, 1 cocina, 1 comedor, patio y traspatio, 5 baños completos, cuenta con todos los servicios de urbanización, cohabitan un total de 3 personas, su higiene personal indica que se baña 7/7 días de la semana, su limpieza bucal es después de cada alimento que consume se cambia de ropa todos los días. Refiere a su alimentación que consume verduras 7/7 días de la semana, frutas 6/7 días a la semana, alimentos de origen animal 6/7 días a la semana, leguminosas 5/7 días a la semana, lácteos 7/7 días a la semana, su calidad de sueño no presenta insomnio, descansa de 8-9 horas de sueño. Convivencia con animales (un perro) con todas las vacunas, realiza

ejercicio 4 veces a la semana, consume alcohol por socialismo, no consume otras sustancias nocivas toxicas, esquema de vacunacion completo.

Antecedentes personales patologicos: Paciente refiere a no tener ninguna enfermedad cardiovascular ni hormonal, sin antecedentes alergicos a ningun medicamento ni a un alergeno externo.

Paciente refiere a no tener ninguna cirugia, sin recibir transfusiones sanguineas.

Antecedentes androgenos: Paciente refiere a no tener inicio de vida sexual activa, sin nungunapareja sexual.

Padecimiento actual.

Madre: Refiere a iniciar padecimiento hace 6 meses, con lap presencia de exitacion sexual intensa y recurrente derivada, del hecho de vestirse de forma femenina. Madre refiere observar a su hijo masturbandose con prendas de mujer y mostrar actitudes femininas e inusual es.

Signos vitales.

FC: 65lpm

FR:20 rpm

TA: 110/80 mmHg

Tem:36.5 c

Ex ploracion fisica.

En la exploracion fisica paciente con edad equivalente a la cronologica, neurologica se observa craneo normocefalo, cabello con adecuada implantacion sin presencia de lesiones o cicatrices, pupilas isocoricas normorreflecticas narinas permeables sin presencia de aleteo nasal , sin rinorrea, orejas bien implantadas sin malformaciones, conducto auditivo externo permeable, cavidad oral sin malformacion, dentadura completa sin caries, sin datos de lesion,

gingivitis sin gingivorrea, sin alitosis, cuello cilindrico simetrico, sin presencia de adenopatias, flexible, tiroides no visible no palpable, sin tumora ciones.

Torax con movimientos respiratorios simetricos con adecuada amplexion y amplexacion, campos pulmonares bien ventilados, sin ruidos agregados, ruidos cardiacos ritmicos, buen tono sin ruidos agregados.

Abdomen simetrico sin distencion abdominal, no hay presencia de lesiones, cicatrices, con ruidos peristalgicos normoaudibles, blando sin dolor a la papalcion, sin datos de tumoraciones.

En los genitales no se observa presencia de lesiones, ulceras o proyecciones, prepucio distendible sin esmegma, escroto sin varicosele, prostata blanda y despazable distribucion normal del vello pubico.

Extremidades, movilidad articular adecuada e indolora, buena coordinacion y control de los musculos, simetria en el desarrollo de musculos y huesos con buena postura.

Analisis.

En base a su sintomatologia y el manual diagnostico y estadistico de los transtornos mentales DSM5, se tiene como sospecha unica:

Diagnostico: Transtorno de travestismo con autoginofilia en un entorno controlado.

Plan: Interconsulta psicologica durante 6 meses.

+Psicoterapia psicoanalitica.

+Terapia cognitiva-conductual.

Nombre y firma del medico:

Dra. Diana Rocio Gomez Lopez.

Dra. Katia Marlen Espinosa Sanchez

Bibliografía.

+American Psychological Association (2014). Manual de diagnóstico y estadístico de trastornos mentales DSM -5.

+Rathus, S.A, Nevid, J. , y Fichner- Rathus, L (2005). Sexualidad humana (6a). prentice Ha ll.