



Jorge Yair Alvarado Ramírez

Dra. Karen Alejandra Morales Moreno

“FLASH CARD”

Fisiopatología II

PASIÓN POR EDUCAR

Grado: 3

Grupo: “C”

Comitán de Domínguez Chiapas a 15 de noviembre de 2023.

Handwritten text, mostly illegible due to fading and bleed-through from the reverse side of the page.

10-11-23
~~10-11-23~~

Letter to [unclear]

[Faint, illegible handwritten text]

~~Feb-11-23~~
+1

Pausa Sinusal

- Enfermedad degenerativa del sistema de conducción
- No hay alteración de P a QRS
- Pausa y retoma en P



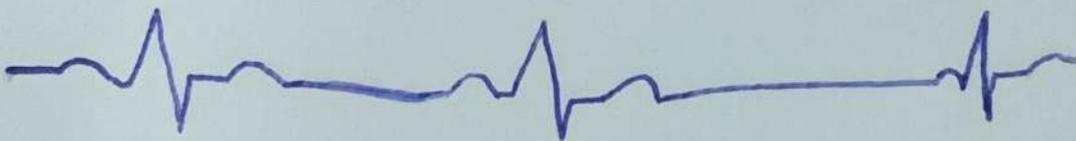

~~03-11-23~~

Taquicardia de reentrada intranodal

- Onda P: - No apreciable o fusionada con QRS
 - RP corto
 - RR regular
- Termina en forma abrupta
- Jovenes 20-35 años
- Sin cardiopatía estructural
- Más frecuentes en mujeres
- FC 160-180 lpm



Relacion anatomica con ECG

V₁ V₂ → septal

V₃ V₄ → Cara anterior

V₁ - V₄ - antroseptal

V₅ - V₆ → lateral baja

D₁ - AVL → Lateral alta

D₂ - D₃ - aVF → Inferior



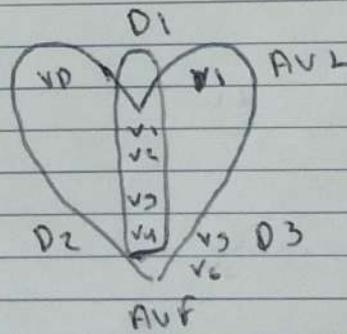

~~13-11-23~~

Bibliografía

Grossman, S., & Porth, C. M. (2014). *Port Fisiopatología: Alteraciones de la salud. Conceptos básicos* (9a. ed. --.). Barcelona: Wolters Kluwer.