UDS

UNIVERSIDAD DEL SURESTE
CAMPUS COMITAN
MEDICINA HUMANA



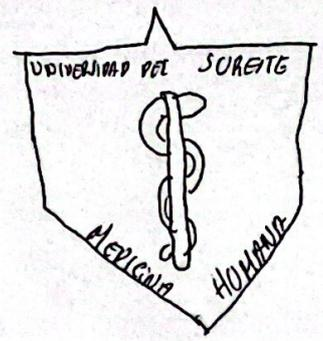

CASO CLINICO DE LINFOGRANULOMA
VENEREO.

CLAUDIA PATRICIA ABARACA JIMENEZ
OSCAR EDUARDO GUILLEN SANCHEZ
SEXUALIDAD HUMANA
3-B

COMITAN DE DOMINGUEZ? CHIAPAS A 15 DE DICIEMBRE DEL 2023

CASO CLINICO

Paciente masculino de 26 años de edad el cual ingresa a consulta el día 5 de diciembre del 2023 por presentar heces con sangre fiebre constante no cuantificada y molestias en genitales. Por la persistencia de dichos padecimientos el paciente decide acudir a consulta en este nosocomio.

AHF: Paciente refiere padres vivos, abuelos y familiares cercanos vivos sin antecedentes de importancia, aparentemente sanos.

APP: Niega antecedentes alérgicos, traumáticos, transfusiones y quirúrgicos.

ANP: Paciente sin religión, soltero, preparatoria terminada, actualmente laborando como albañil. Vivienda construida de madera, techo de lamina, piso de tierra contando con 2 dormitorios y un baño con servicio de drenaje. Cuenta con servicios básicos (Luz, agua drenaje, basura). Higiene personal regular. Cuenta con 2 animales domésticos. Esquema de vacunación incompleto.

AA G: Paciente que inicia con vida sexual activa a los 13 años, Inicio de pubertad a los 12 años. Actualmente vida sexual activa con múltiples parejas sin protección.

PADECIMIENTO ACTUAL

Paciente quien refiere haber iniciado con la sintomatología hace 4 meses, presentando al inicio una lesión en zona genital, pequeña lesión la cual es tratada empíricamente con barmicil, disminuyendo síntomas por lo cual no acude al médico. Hace 20 días se percata de múltiples lesiones en genitales por lo cual se trata nuevamente con barmicil. El día de hoy ingresa a consulta con un cuadro febril presencia de edema en zona genital, agregando heces con sangre (disenteria).

EXPLORACION FISICA

A la exploración física se encuentra paciente en sus tres esferas Paciente con craneo simétrico, cabello bien implantado sin alteraciones, Con leuce palidez de tegumentos, ojos simétricos con pu

pupilas isocóricas reactivas al estímulo, nariz permeable, mucosas orales hidratadas, cuello cilíndrico sin anomalías, tórax uniforme con amplexión y amplexación adecuada, abdomen blando depresible a la palpación con peristalsis presente. En genitales se encuentra edema con presencia de fístula en región ano genital rectal con presencia de abscesos con secreciones purulentas, extremidades inferiores íntegras y funcionales al igual que las extremidades superiores.

ANÁLISIS

Dado a clínica se sospecha de linfogranuloma venéreo, se realiza exudado en zona genital y se obtiene prueba positiva a *C. Trachomatis*. Se realiza curación y se da seguimiento según la guía práctica clínica de linfogranuloma venéreo.

DIAGNÓSTICO: LINFOGRANULOMA VENEREO GRADO 3

TRATAMIENTO

Se da inicio de doxiciclina 100 mg cada 12 horas por 21 días, en clínica se realiza curación de heridas drenaje de abscesos. Se vuelve a citar para dar seguimiento en 7 días.

Bibliografía

SOCIAL, I. D. (s.f.). ENFERMEDADES DE TRANSMISION SEXUAL EN EL ADOLECENTE Y ADULTO QUE PRODUCE ULCERAS GENITALES. *GUIA DE PRACTICA CLINICA*, 1-37.

(SOCIAL)

I[≡]