

**Universidad del Sureste
Licenciatura en Medicina Humana**

César Samuel Morales Ordóñez.

Dra. Karen Alejandra Morales Moreno.

“FLASHCARDS”.

Fisipatología II.

Grado: 3

Grupo: “A”

PASIÓN POR EDUCAR

Comitán de Domínguez Chiapas a 13 de Noviembre de 2023.

14
12-11-80
~~⊙~~

oxygen



White (WV)
Mole fraction



   06-11-23. l.

~~31-10-23~~

Relación Anatómica Con el ECG



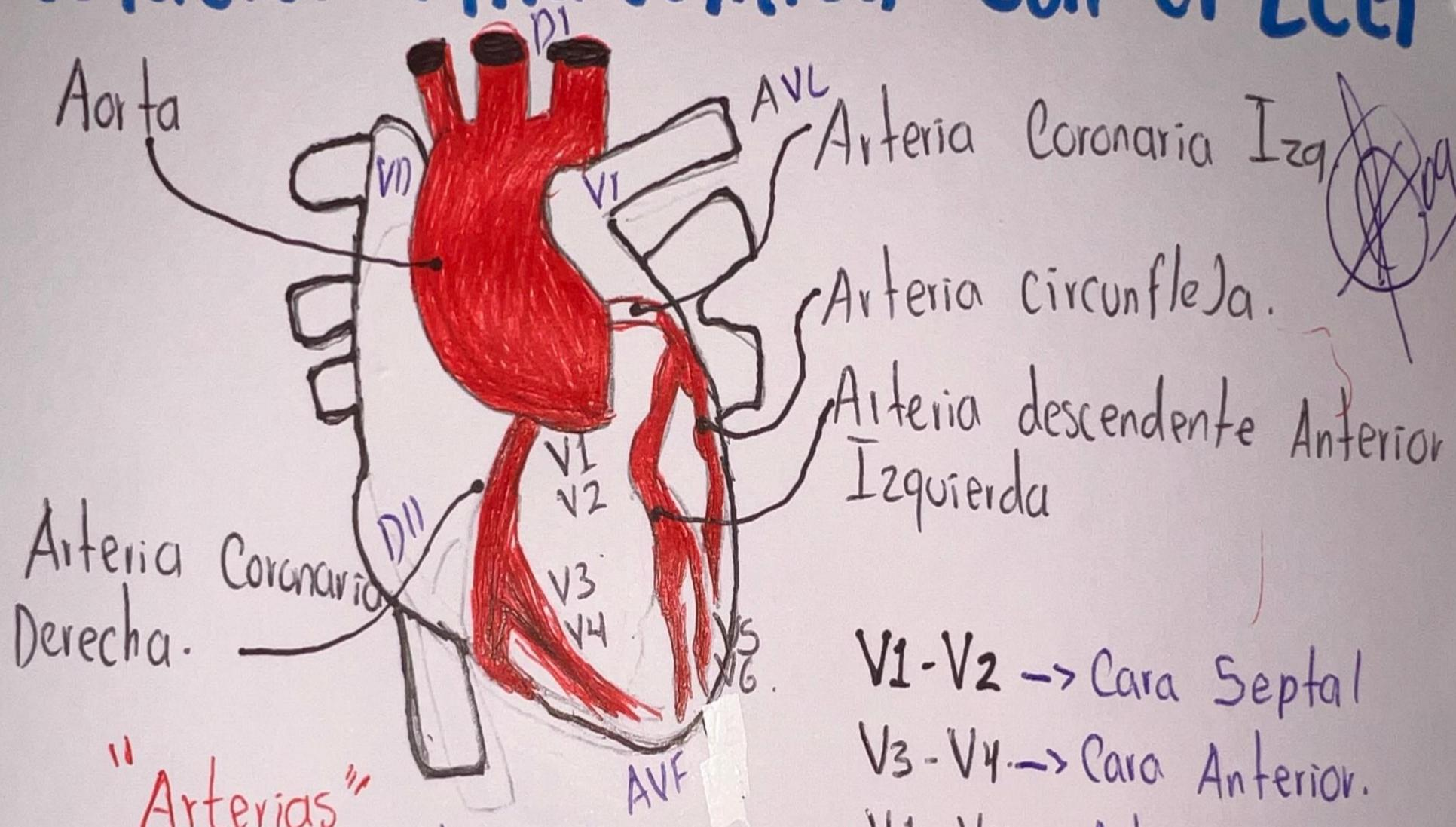

"Arterias"
 V1-V4 = Descendiente Anterior.
 V5-V6 = Descendiente Anterior.
 V1-V4 = Des. Anterior.
 V5-V6; DI-aVL = arteria circunfleja.
 V7-V9; aVF → Coronaria derecha

V1-V2 → Cara Septal
 V3-V4 → Cara Anterior.
 V1-V4 → Antero septal.
 V5-V6 → Cara lateral Baja.
 DI-aVL → Cara lateral Alta.
 DII-DIII-aVF → Cara inferior.

REFERENCIAS.....

Interpretación de ECG Dubin ,2011, CD México.

Recuperado el 13 de Noviembre del 2023.

Dr. Ernesto Lauso de la Vega. Madrid

(Dubin, 2011)