



Karina Mendoza cruz
Lic. Stefany Hernández cruz.
Enfermería del Adulto
Bibliografía – antología de enfermería
Cuadro sinóptico
07/07/23

Enfermería del adulto

Luxaciones

O dislocación implica el desplazamiento o separación de los extremos óseos de una articulación con pérdida de la misma.

Características

- desgarro miofascial.
- desgarro fibrilar.
- desgarro multifibrilar.

Delimitación del hombro

Gravedad

- grado 1 o leve: rompimiento de alguna fibras musculares.
- grado 2 o moderado: ruptura moderada de fibras de músculos y del tendón y pérdida de la inmovilidad.
- grado 3 o grave: ruptura completa del vientre muscular de la unión miotendinosa o inserción del tendón.

Esguinces

Formados de fibra resistente pero cuando se estiran se pueden romper.



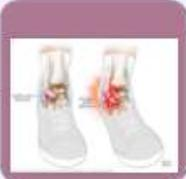

O torcedura es una lesión de los ligamentos que unen dos huesos que forman una articulación.

- Sitios
- Rodilla
- Codo

Fractura:

O discontinuidad del hueso, son el tipo más común de lesión ósea son el tipo más común de lesión ósea.



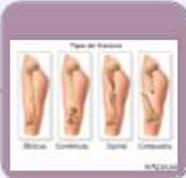

Fracturas de miembros superiores

- fracturas de hombro.
- fracturas de escápula.
- Luxación glenohumeral.
- fractura del extremo proximal del húmero.

Fracturas de miembros inferiores

- fracturas de pelvis.
- Fracturas de cadera.
- fracturas de rodilla.
- fracturas de rótula.
- fracturas del platillo tibial.

Contusión

Golpe contra una superficie dura, en dicho golpe no tiene que haber rotura de la piel.



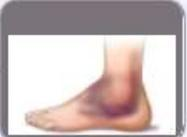

Causa

- moretones.

Sintomas

- Dolor