



**Mi Universidad**

## **Cuadro comparativo**

*Nombre del Alumno: LEONARDO DANIEL CALZADA CARDENAS*

*Nombre del tema: Tipos de tumores en la piel*

*Nombre de la Materia: Enfermería clínica II*

*Nombre del profesor: E.E.Q. CECILIA DE LA CRUZ SANCHEZ*

*Nombre de la Licenciatura: Lic. enfermería*

*Cuatrimestre 6ª*

PATOLOGIA	CONCEPTO	FISIOPATOLOGIA	TRATAMIENTO
<p><b>MELANOMA</b></p>	<p>El melanoma, el tipo más grave de cáncer de piel, se forma en las células (melanocitos) que producen melanina, el pigmento que le da color a la piel. El melanoma también puede manifestarse en los ojos y, rara vez, dentro del cuerpo, como en la nariz o la garganta.</p>	<p>Tumor que resalta de la transformación maligna de los melanocitos estas son las células productoras del pigmento cutáneo.</p>	<p>Cirugía para remover el melanoma así como un margen de piel normal que está alrededor.</p> <p>Radioterapia</p> <p>Terapia con medicamentos con diana específica.</p>
PREVENCION	CUADRO CLINICO	DIAGNOSTICO	
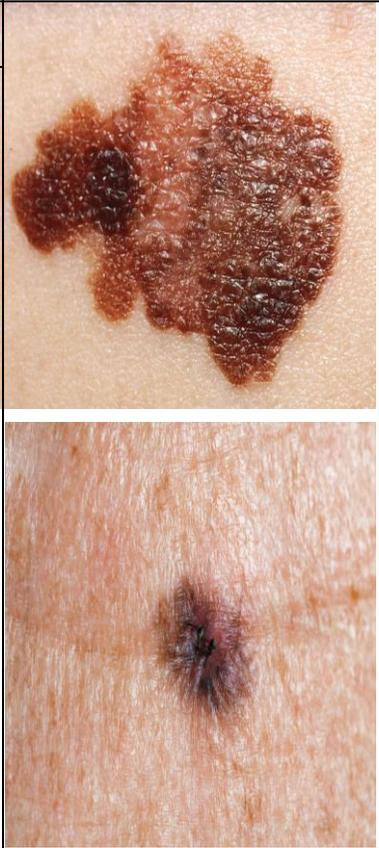

<p>Evitar el sol durante el mediodía.</p> <p>Usa protector solar todo el año.</p> <p>Usa ropa de protección. Evita las lámparas de bronceado y las camas solares.</p>	<p>Una llaga o ulceración que no sane. Propagación del pigmento del borde de una mancha hasta la piel circundante. Enrojecimiento o una nueva hinchazón más allá del borde del lunar. Comezón dolor a la palpación. Cambio en la superficie de un lunar descamación, exudación o sangrado.</p>	<p>Examen físico.</p> <p>Examen de piel.</p> <p>Extracción de una muestra de tejido para analizarla (biopsia)</p>	

PATOLOGIA	CONCEPTO	FISIOPATOLOGIA	TRATAMIENTO
<p><b>CARCINOMA BASOCELULAR</b></p>	<p>El carcinoma basocelular es un tipo de cáncer de piel. El carcinoma basocelular comienza en las células basales, un tipo de células que se encuentran en la piel y que producen las células cutáneas nuevas a medida que las viejas mueren.</p>	<p>El carcinoma basocelular comienza en las células basales, un tipo de células que se encuentran en la piel y que producen las células cutáneas nuevas a medida que las viejas mueren. El carcinoma basocelular suele aparecer en la forma de un bulto ligeramente transparente.</p>	<p>Escisión quirúrgica. Cirugía de Mohs. Curetaje y electrodesecación. Radioterapia. Congelamiento. Tratamientos tópicos. Terapia fotodinámica. Terapia con medicamentos con diana específica.</p>
PREVENCION	CUADRO CLINICO	DIAGNOSTICO	
<p>Evita el sol durante el mediodía. Usa protector solar todo el año. Usa ropa de protección. Evita las camas solares. Revisa la piel regularmente e informa los cambios a tu médico.</p>	<p>Una protuberancia con aspecto brillante y de color piel.</p> <p>Una lesión marrón, negra o azul.</p> <p>Un parche plano y escamoso.</p> <p>Una lesión blanca, de aspecto ceroso y similar a una cicatriz.</p>	<p>El médico llevará a cabo una exploración física general. El médico revisará no solo la zona sospechosa de tu piel, sino también el resto de tu cuerpo para ver si hay otras lesiones. Es posible que tu médico te haga una biopsia de piel, que consiste en tomar una muestra de una lesión para analizarla en un laboratorio.</p>	

PATOLOGIA	CONCEPTO	FISIOPATOLOGIA	TRATAMIENTO
<p><b>CARCINOMA ESPINOCELULAR</b></p>	<p>Es un tumor maligno de las células queratinizantes de la epidermis y sus anexos. Sinónimos: carcinoma de células escamosas, carcinoma epidermoide. El CEC compromete la piel y las mucosas con epitelio escamoso.</p>	<p>Es un tumor maligno derivado de los queratinocitos de la piel y las membranas mucosas, manifiestan diferentes grados de malignidad sus características mas importantes son la anaplasia rapido crecimiento destruccion tisular local y capacidad para hacer metastasis.</p>	<p>Cirugía: Escisión, Legrado y electrodesecación y Cirugía de Mohs. Radioterapia. Crioterapia. Disección de ganglio linfático. Inmunoterapia. Quimioterapia sistémica y/o terapia dirigida.</p>
DIAGNOSTICO	CUADRO CLINICO	PREVENCION	
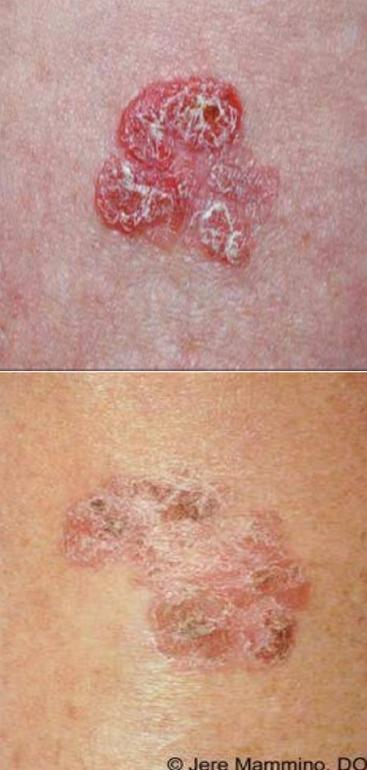

<p>La biopsia de la lesión seguida de un examen histológico permite el diagnóstico preciso del carcinoma espinocelular.</p>	<p>Un nódulo rojo y firme Una llaga plana con una costra escamosa Una nueva llaga o un área elevada en una cicatriz o úlcera antigua Un parche áspero y escamoso en el labio que puede evolucionar hasta convertirse en una llaga abierta Una llaga roja o un parche áspero dentro de la boca Un parche rojo en el ano y genitales.</p>	<p>La destrucción de células precancerosas permite prevenir la aparición de un carcinoma espinocelular. El uso de la crioterapia, nitrógeno líquido, aplicación de una crema como Aldara o fototerapia dinámica pueden ser propuestos. Protegerse del sol.</p>	

# BIBLIOGRAFIAS

<https://www.mayoclinic.org/>

<https://www.mayoclinic.org/>

<https://www.cancer.org/>

<https://salud.ccm.net/f>