

NOMBRE DEL ALUMNO: HEBER LOPEZ GUZMAN.

LICENCIATURA: MEDICINA VETERINARIA Y ZOOCTENIA.

CUATRIMESTRE: TERCER.

MATERIA: METODOS, INSTRUMENTOS Y TECNICAS DE DIAGNOSTICO VETERINARIO.

DOCENTE: BARREDA ROBERTO GARCIA SEDANO.

TRABAJO: ELABORAR UNA SUPERNOTA SOBRE QUE SE REVISA A UN BORREGO (EXAMEN FISICO).

FECHA: 10/ 06/ 23

BIBLIOGRAFIA:

https://www.produccion-animal.com.ar/produccion_ovina/produccion_ovina/97-examen_clinico_reproductivo.pdf

Boca: Se determina la edad y observar coloración de mucosas y que no existan alteraciones mandibulares.



Ojos: Checar si tienen (inversión del párpado, afección de carácter hereditario, que produce lesiones de la córnea, y predispone a conjuntivitis).



Pezuñas: Examinar lesiones avanzadas de pietin, abscesos, etc. Realizar recorte higiénico, para mejorar el apoyo y la función de la almohadilla plantar, permitiendo una correcta irrigación y amortiguación, evitando lesiones en el pie.



Pecho: Para examinar lesiones avanzadas con afección o complicaciones, ya que el dolor de la monta disminuye la capacidad de servicio.



Prepucio y pene: Examinar que no tenga úlceras o llagas prepuciales ya que provocan dolor, inflamación e impide la salida del pene.



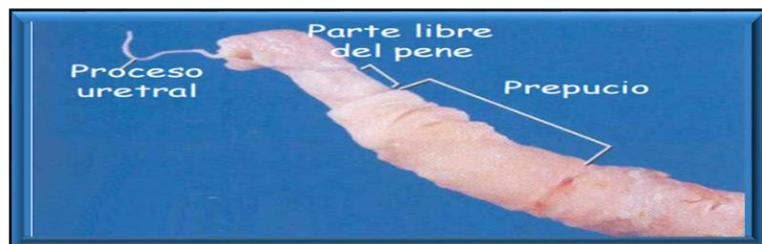

Bolsa escrotal: Descartar sarna chori óptica, puede provocar la inflamación con engrosamiento de la piel, elevar la temperatura y generar infertilidad.

Testículos: Palpar los dos, verificar conformación, simetría, buen tamaño, consistencia, elasticidad y que se desplacen bien dentro de la bolsa escrotal.

