



UNIVERSIDAD DEL SURESTE

MEDICINA VETERINARIA Y ZOOTECNIA

TAPACHULA CHIAPAS

MAESTRO:

ROBERTO GARCIA
SEDANO

MATERIA:

METODOS,
INSTRUMENTOS Y
TECNICAS DE
DIAGNOSTICO

PROYECTO:

ANALISIS FÍSICO DE UN
BORREGO

ALUMNA:

ALONDRA CABRERA
CRUZ

QUE SE REVISA A UN BORREGO

(examen físico).

Ojos

descartar los que presenten entropión (inversión del párpado, afección de carácter hereditario, que produce lesiones de la córnea, y predispone a conjuntivitis). Observar además problemas de conjuntivitis.



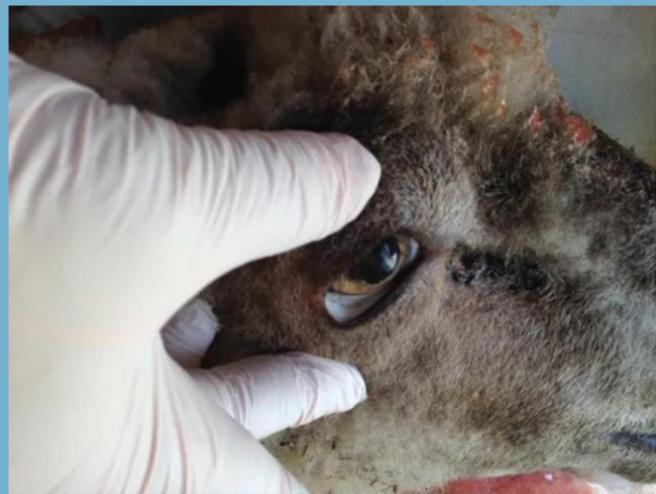

Pezuñas:

examinar detalladamente para descartar animales con lesiones avanzadas de pietín, abscesos, etc.

Testículos

palpar los dos, verificar conformación, simetría, buen tamaño, consistencia, elasticidad y que se desplacen bien dentro de la bolsa escrotal.



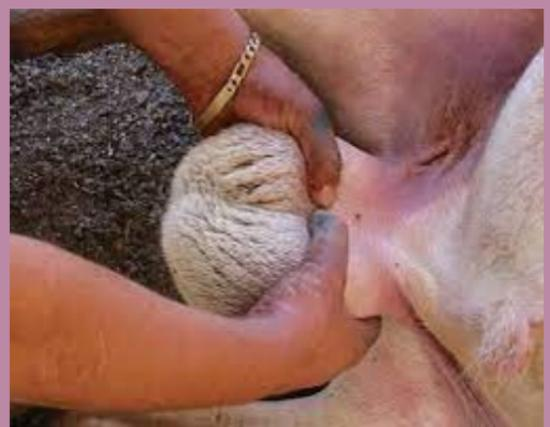

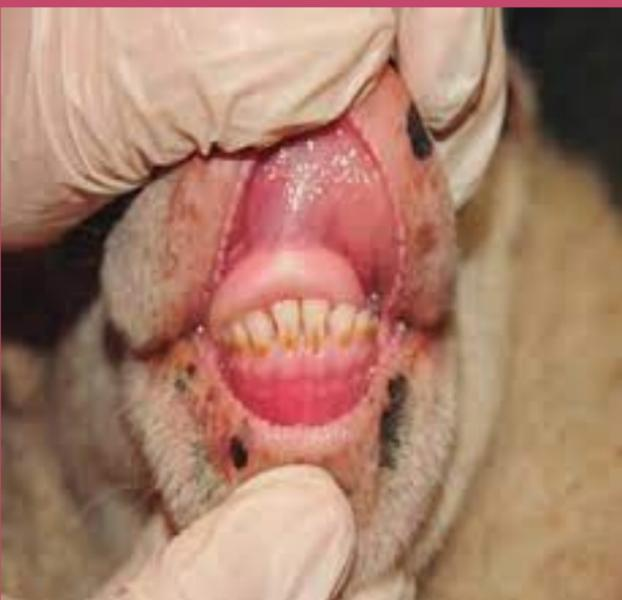

Boca (mucosas)

observar coloración de mucosas y que no existan alteraciones mandibulares.

Pecho

es común observar úlceras en esta zona, debemos determinar el grado de las mismas y las posibilidades de recuperación. Lesiones avanzadas con infección o complicaciones





REFERENCIAS

- **<https://www.vetzoo.umich.mx/portal/manuales-de-practicas?download=186:semestre-vii-produccion-animal-i-produccion-ovina-y-caprina>**
- **https://www.produccion-animal.com.ar/produccion_ovina/produccion_ovina/97-examen_clinico_reproductivo.pdf**
- **<https://www.vetzoo.umich.mx/portal/manuales-de-practicas?download=186:semestre-vii-produccion-animal-i-produccion-ovina-y-caprina>**