

Caso clínico

Russell Manuel

Arturo Alvarado

Minerva Reveles

Aldo Vasquez

Ficha de Identificación

Nombre: Carlos Antonio Pérez Ramírez

Edad: 12 años F.N. 15/06/2010

Originario y residente:

Estado civil: Soltero

Religión: católica

Escolaridad: Secundaria

Ocupación: Estudiante

Antecedentes heredofamiliares

Madre: Historia de alergia al camarón (Urticaria) y el resto de familia sin datos de importancia

Perinatales

Peso al nacer: 4 kg

Talla 54cm

Nace por cesárea 40 SDG

Lactancia materna por 1 mes Fórmula NAN, bien tolerada



Antecedentes personales no patológicos

Esquema de vacunación: Completo

Vive con sus padres y 2 hermanas.

Casa de materiales perdurables, cortinas de tela. 2 gatos y 2 perros, baño cada 15 días

Parque ecológico grande cerca de casa

Antecedentes personales patológicos

Cierre de CIV, cirugía Noviembre 2010, Hospitalizado 15 días

Hospitalizaciones por bronquiolitis en 2 ocasiones antes del año. 1-2 días

Fractura de radio derecho, a los 9 años. Fijador externo



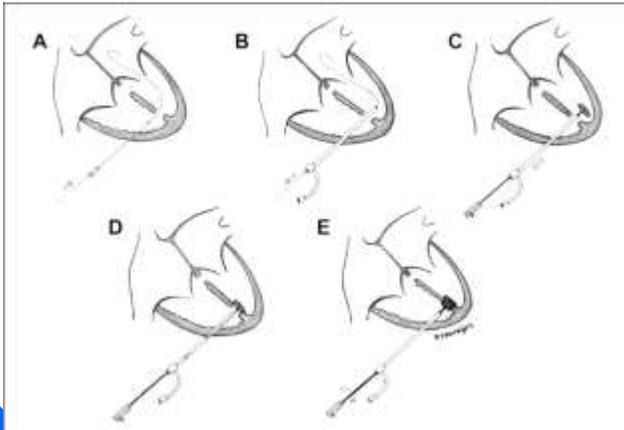

Reacción a la picadura de abeja A los 7 años de edad

5 min Reacción local en mano Eritema e inflamación Angioedema en región palpebral bilateral y labios.

Segundo episodio a los 10 años

Presenta disnea Edema Laríngeo Urticaria

Tratamiento en urgencias con esteroide intramuscular, con lo que resuelven los síntomas

Tercer episodio 17/10/2022

Curso con disnea, broncoespasmo, taquicardia y urticaria. Hospitalizo.

Manejo con Loratadina y esteroide intramuscular No ha requerido uso de Epinefrina intramuscular.

Motivo de Consulta

16/04/2023

SAT 98% FC 70 LPM

FR 16 RPM TA 90/60

PESO 63 KG TALLA 156 CM

Piel presenta reacción local en piel de antebrazo con eritema y leve edema, en zona de picadura. Dermografismo: negativo. Ninguna reacción agregada.

pruebas 17/04/2023	Roncha	Eritema
Abeja (Honey Bee) Prick Dilución 1 mcg/ml	0x0	1x1
Testigo negativo	0x0	0x0
Histamina	5x5	38x31
Intradérmica de abeja 0.01 mcg I 1:42 pm F 1:57 pm		
Abeja	11x10	34x37
Testigo Negativo	4x4	0x0
Se inicia inmunoterapia específica		

Previo a aplicación de inmunoterapia

Evaluación de estado clínico actual

- Se interroga si hubo síntomas tardíos a la aplicación y picaduras recientes
- Toma de signos vitales
- Flujometría

Administración de inmunoterapia

- Periodo de observación de 30 min
- Medición de reacción local

Fecha	Dia	No. de dosis diaria	Concentración (ug/ml)	Volumen	Habón	Eritema
15/01/16	1	1	0.001	0.1	0x0	0x0
15/01/16	1	2	0.001	0.3	0x0	0x0
22/01/16	2	1	0.01	0.1	0x0	0x0
22/01/16	2	2	0.01	0.3	0x0	0x0
29/01/16	3	1	0.1	0.1	0x0	0x0
29/01/16	3	2	0.1	0.3	0x0	0x0
05/02/16	4	1	1	0.1	7x7	45x60
05/02/16	4	2	1	0.2	20x10	45x45
12/02/16	5	1	1	0.2	0x0	0x0
12/02/16	5	2	10	0.1	0x0	0x0
19/02/16	6	1	10	0.2	0x0	0x0
19/02/16	6	2	10	0.5	0x0	4x4
26/02/16	7	1	10	0.5	5x5	5x5
26/02/16	7	2	100	0.05	6x6	0x0
04/03/16	8	1	100	0.1	10x6	40x30
04/03/16	8	2	100	0.2	3x5	0x0
11/03/16	9	1	100	0.3	3x4	0x0
18/03/16	10	1	100	0.4	3x3	15x18
22/03/16	11	1	100	0.5	4x6	45x45
01/04/16	12	1	100	0.7	3x3	40x35

**APLICACIÓN DE INMUNOTERAPIA CON VENENO DE ABEJA
FASE DE INDUCCIÓN A LA TOLERANCIA**

01/05/2023

**APLICACIÓN DE INMUNOTERAPIA CON VENENO DE ABEJA
FASE DE MANTENIMIENTO**

Fecha	Dia	No. de dosis diaria	Concentración (ug/ml)	Volumen	Habon	Eritema
29/04/16	13	1	100	1	3x2	15x10
03/06/16	14	1	100	1	2x2	8x10
24/06/16	15	1	100	1	2x2	38x40
28/07/16	16	1	100	1	4x4	45x40
25/08/16	17	1	100	1	4x4	40x40
24/09/16	18	1	100	1	4x3	40x30
28/10/16	19	1	100	1	2x3	40x30
26/11/16	20	1	100	1	3x3	50x43
23/12/16	21	1	100	1	4x3	40x45
20/01/17	22	1	100	1	2x2	3x4
24/02/17	23	1	100	0.5	3x2	32x30
01/04/17	24	1	100	0.5	3x3	40x38

TITULO DE LA PRESENTACIÓN

Estado actual

- TA 120/70 FC 92 FR 16 SAT 98%
- Paciente con adecuada evolución, asintomático.
- Hasta la fecha sin nuevos eventos de picaduras ni reacciones sistémicas con inmunoterapia.
- Presenta reacción local posterior a la aplicación de inmunoterapia (eritema 40 x38 mm y pápula 3x3 mm) se resuelve en menos de 2 horas



Gracias

Mirjam Nilsson

mirjam@contoso.com

www.contoso.com