



Universidad del sureste
Campus Comitán
Medicina Humana



Tema:

EKG

Nombre del alumno:

Daniela Elizabeth Carbajal De León

Materia:

Fisiopatología II

Grado: 3

Grupo: "A"

Docente:

Dra. Karen Alejandra Morales Moreno

Comitán de Domínguez, Chiapas a 02 de junio del 2023

EKG



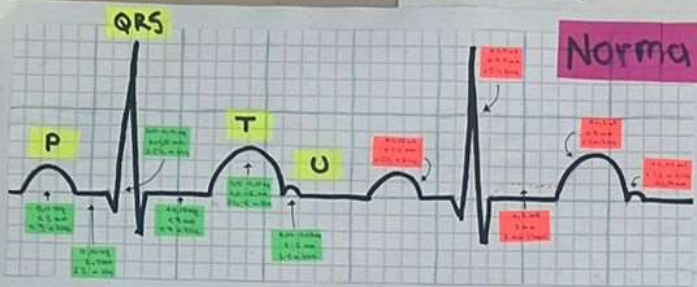

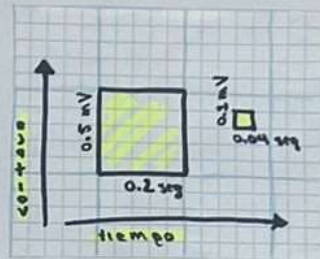

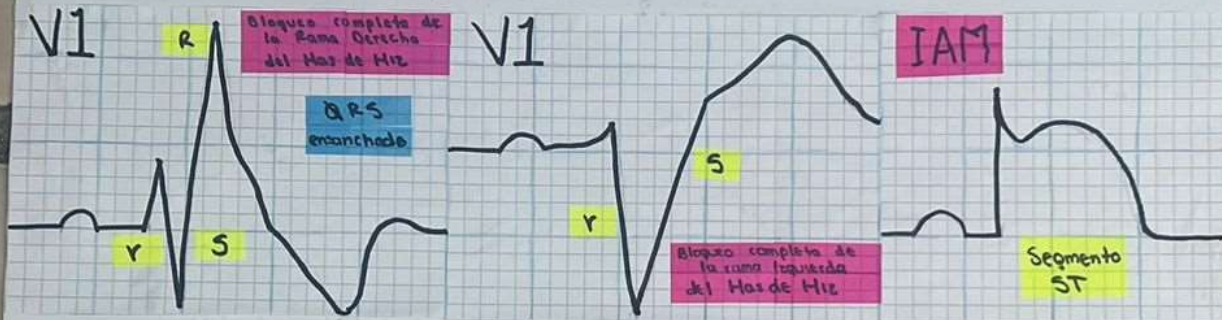

- ① V1 4to. EIC
Borde derecho del esternon
- ② V2 4to. EIC
Borde izquierdo del esternon
- ③ V3 Entre V2 y V4
- ④ V4 5to. EIC
Linea media-clavicular
- ⑤ V5 5to. EIC
Linea axilar anterior
- ⑥ V6 5to. EIC
Linea media-axilar
- ⑦ R Muñeca derecha
- ⑧ L Muñeca izquierda
- ⑨ F Pierna izquierda
- ⑩ N Pierna derecha.



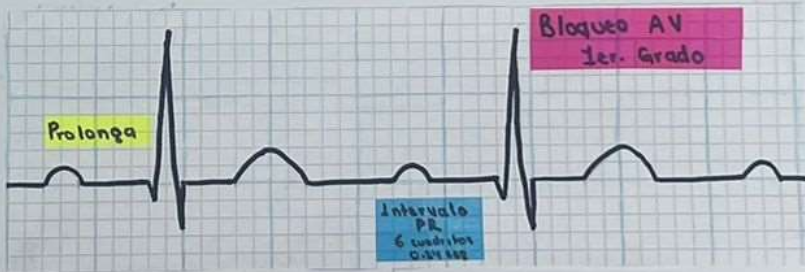

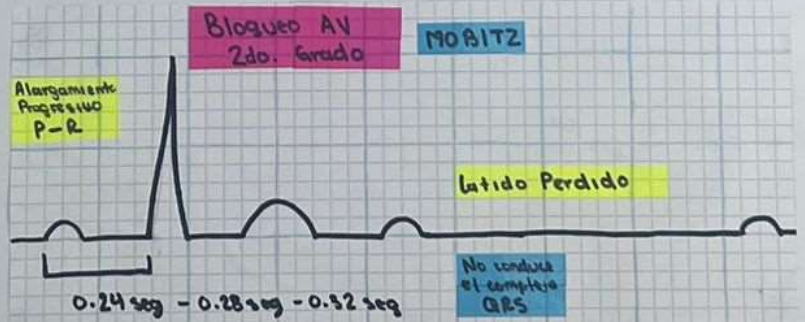

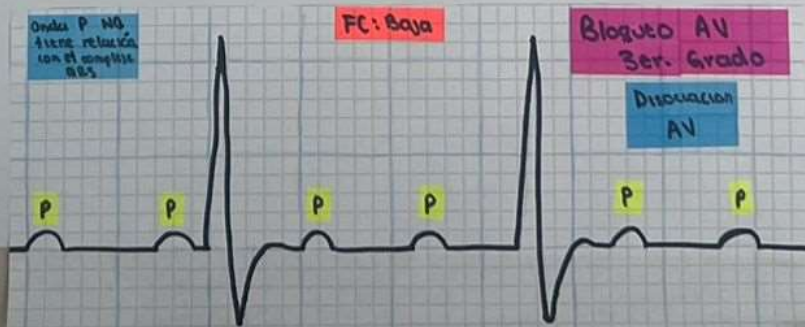

Daniela Elizabeth
Carbajal De León



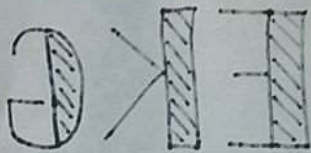

carías.

V₁-V₂ → Septal

V₃-V₄ → Anterior

V₁-V₂-V₃-V₄ → Anterior-Septal

V₅-V₆ → Lateral baja

DI y AVL ← V₁ a V₆ → Anterior extenso

DI - AVL → Lateral alta

DII, DIII, AVF → Inferior

V

V