

Materia:
IMAGENOLOGIA
Nombre del trabajo:
DESCRIPCIONES RADIOLOGICAS

Alumno:
Cesar Enrique Utrilla Domínguez.

Grupo: "A"
Grado: "4"

PASIÓN POR EDUCAR

Docente:
DR. Gerardo Cancino Gordillo

Comitán de Domínguez Chiapas a 22 de marzo de 2023.



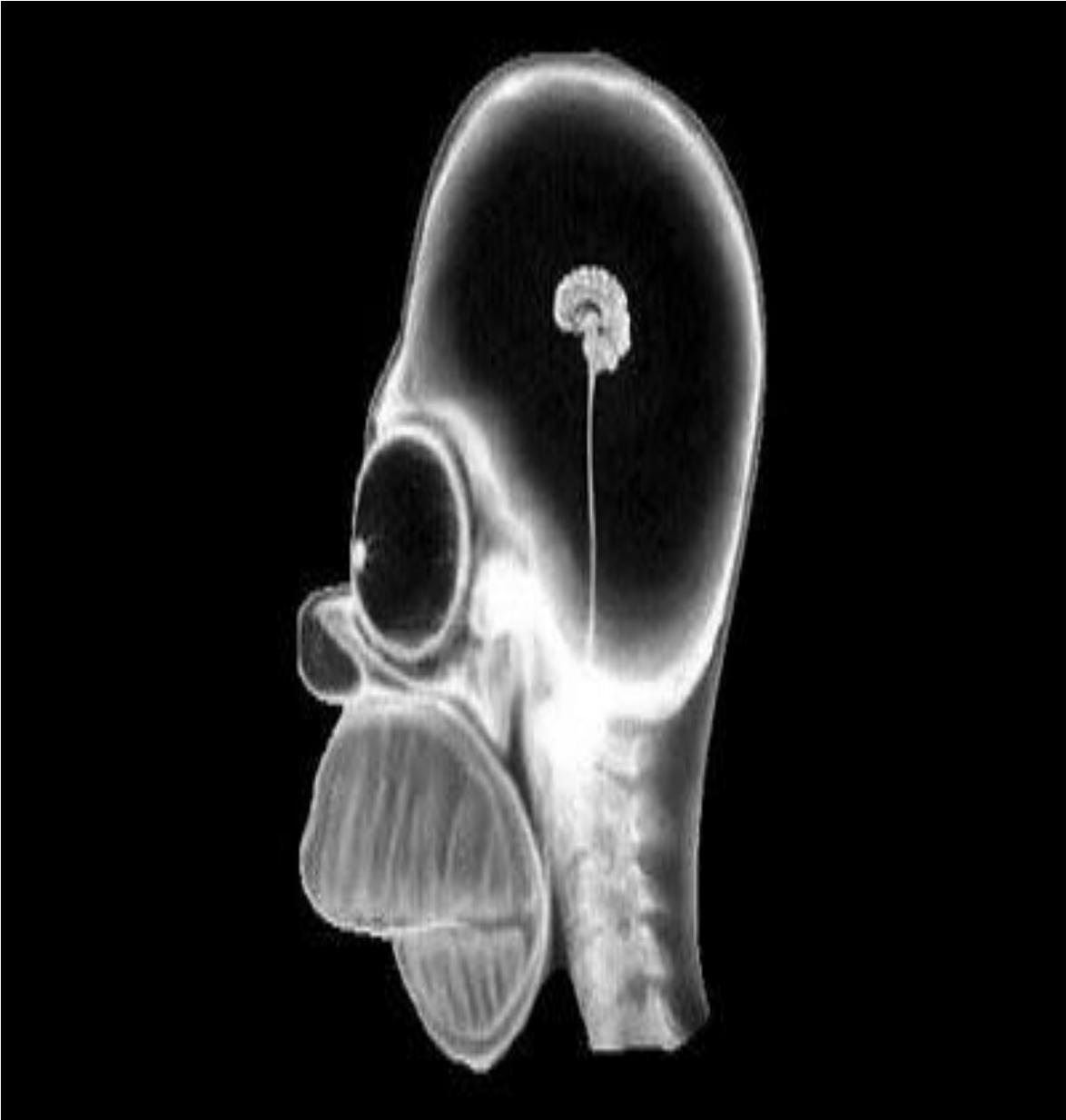

IMG. 1

Imagen 1

Cerebro pequeño
Ojos grandes
Mandíbula inferior pequeña
Mandíbula superior grande
Cervicales
Huesos de nariz
Es Homero



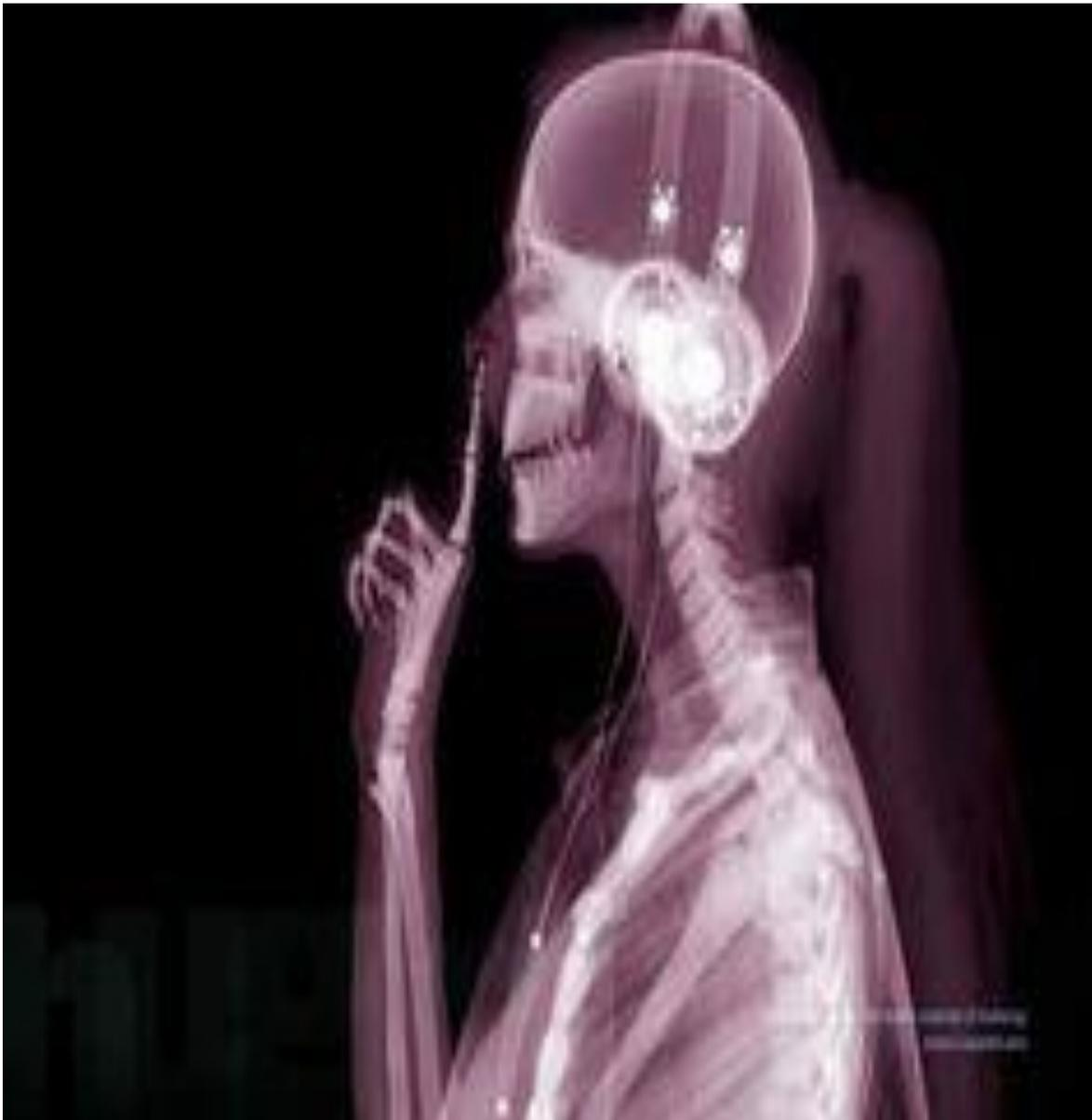

IMG. 2

Imagen 2

Audífonos
Radio y cubito
Cervicales
Columna vertebral
Escapulas
Costillas
Humero
Falanges
Mandíbula
Cráneo
Cabello
Ropa
Es mujer
Se pica la nariz
Fosas oculares
esternon



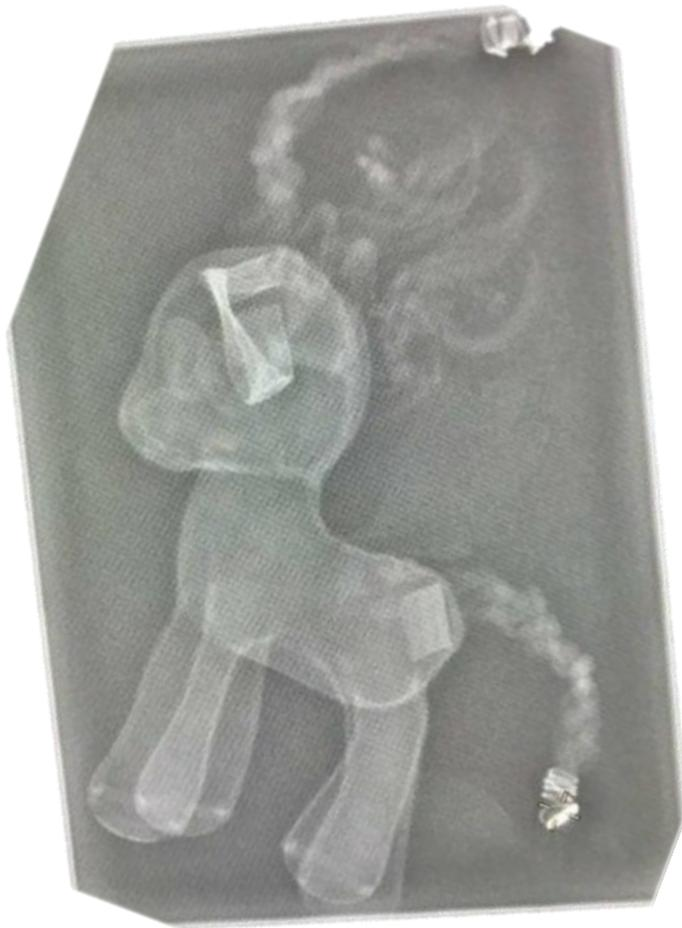

IMG. 3

Imagen 3

Juguete
Forma de poni
Cola trenzada
Cabello
Bolsas de plásticos en el final de la trenza de cola
4 patas
Torso
Cabeza
Ojos
Bolsa en la cabeza



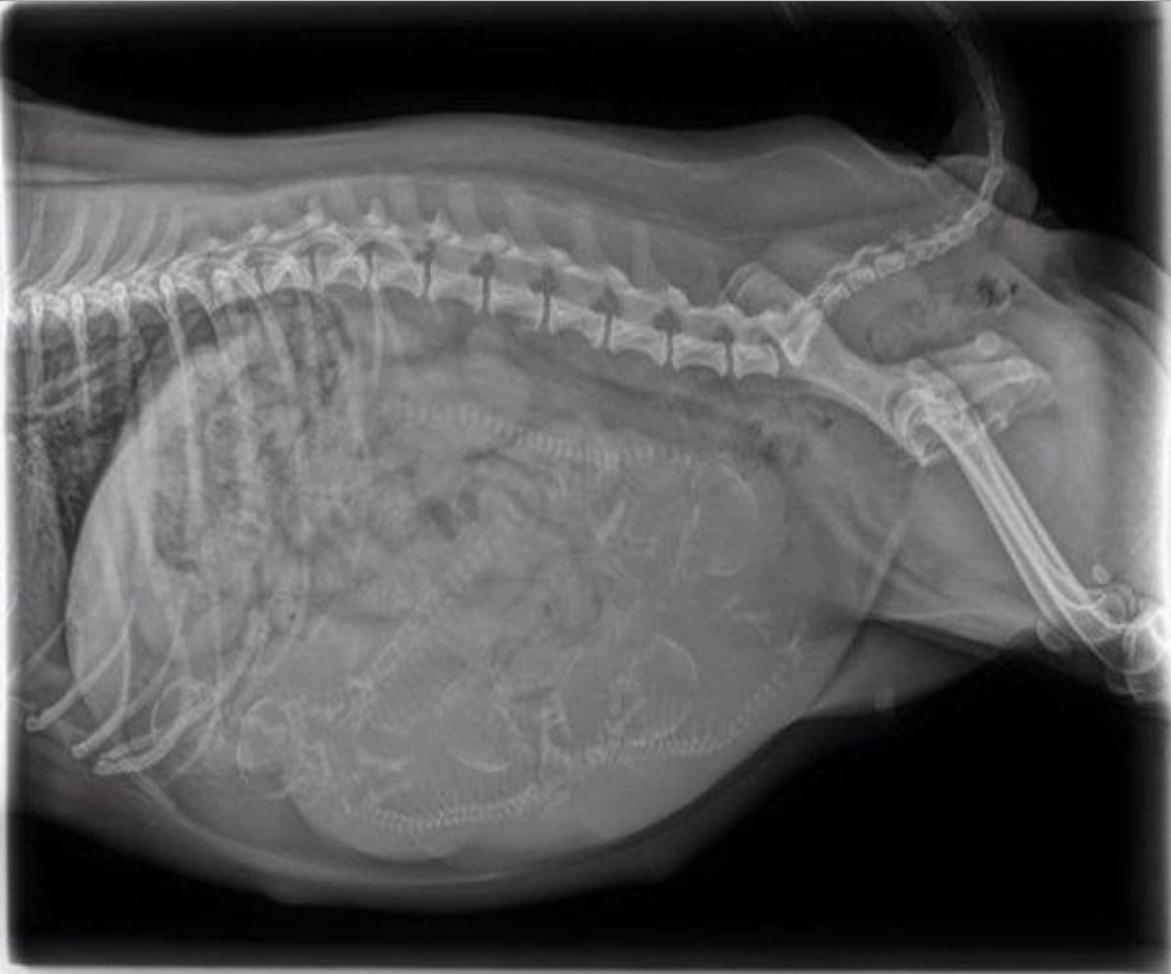

IMG. 4

Imagen 4

**Canino
Cachorros
Costillas
Columba vertebral
Cadera
diafragma**



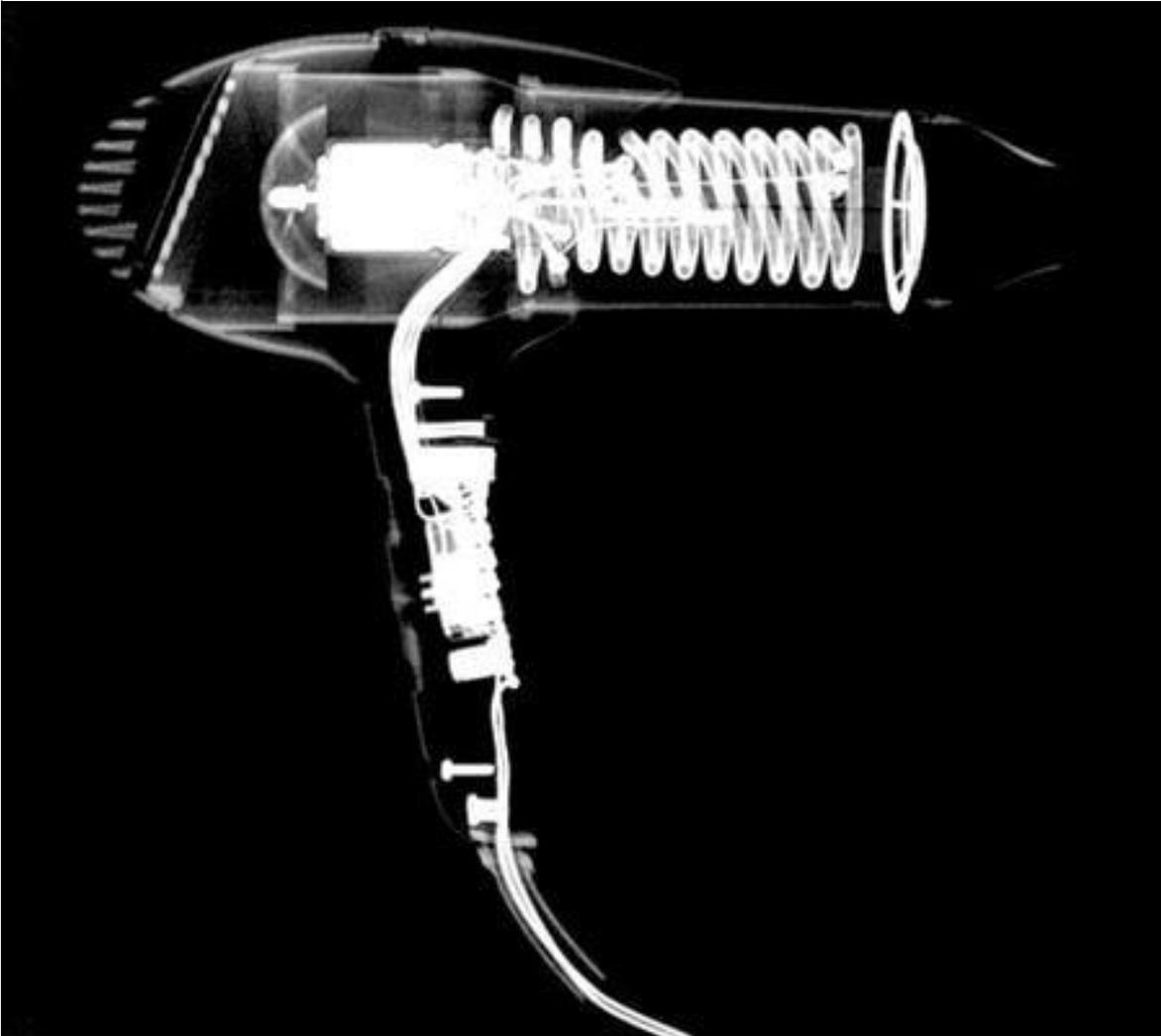

IMG. 5

Imagen 5

Resistencia
Secadora de pelo
Cableado
Rejilla
Tornillos
botones



IMG. 6

Imagen 6

Control de PlayStation 2
Cableado
Placa
Tornillos
Gatillos
Vibradores
Joystick
Membrana
Botones
Cruceta



IMG. 7

Imagen 8

Bolso/bolsa

Llaves

Patito de hule

Tacos de futbol

Glogles de buceo

Bolsa con objetos de aseo personal

Mancuerna

Reloj de bolsillo



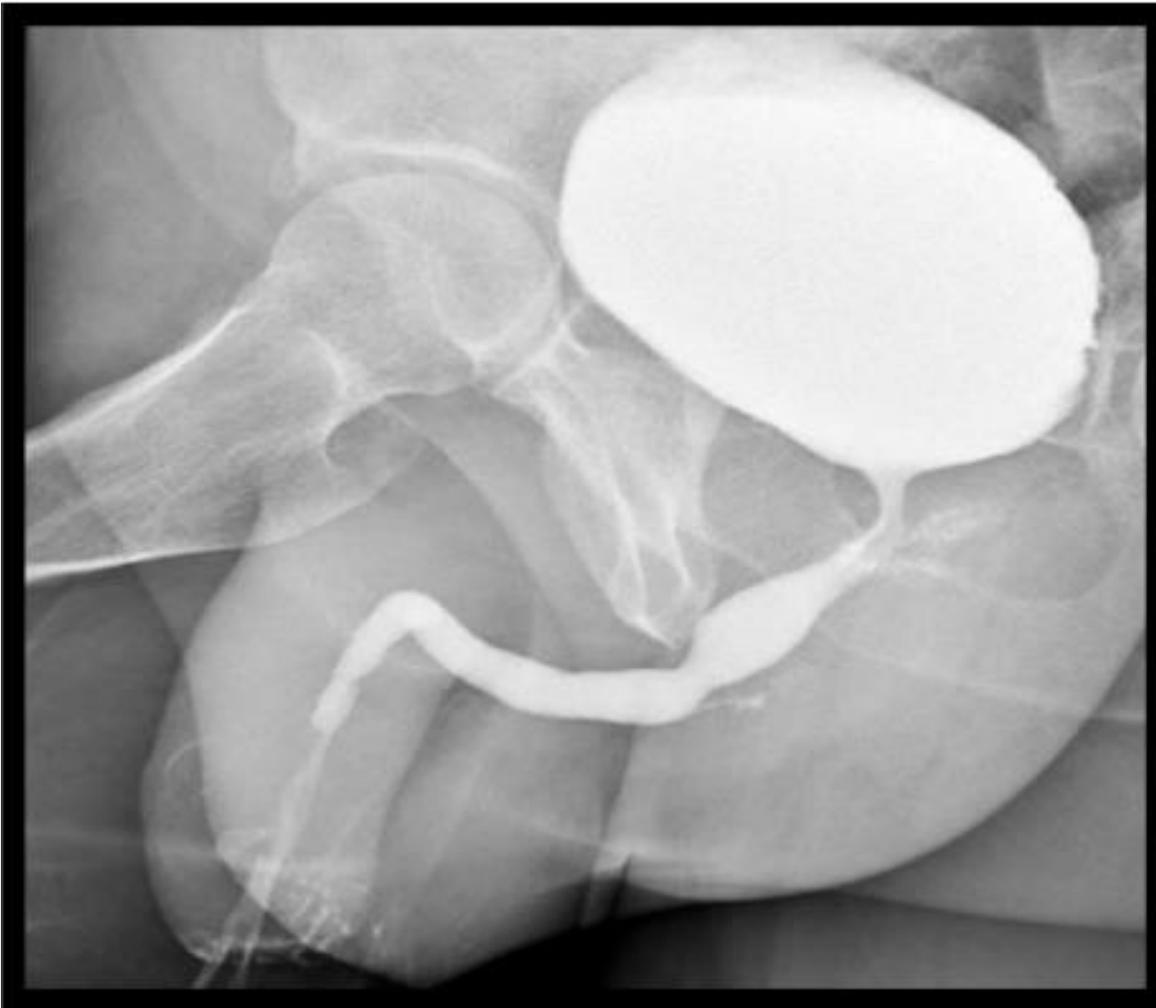

IMG. 9

Imagen 9

Vejiga
Uretra



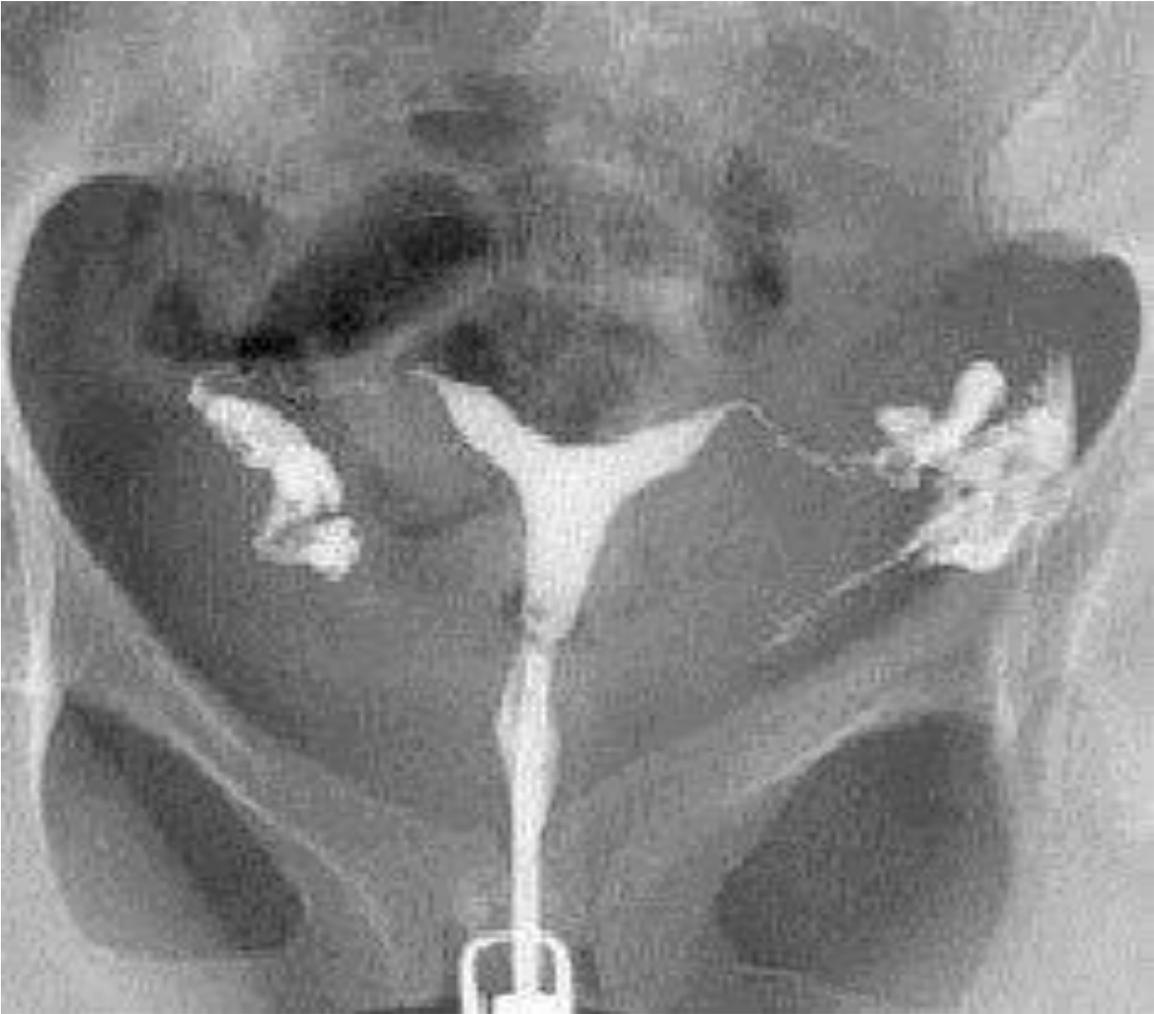

IMG. 10

Imagen 10

**Útero
Trompas de Falopio
Canal vaginal**

SEGUNDA ACTIVIDAD

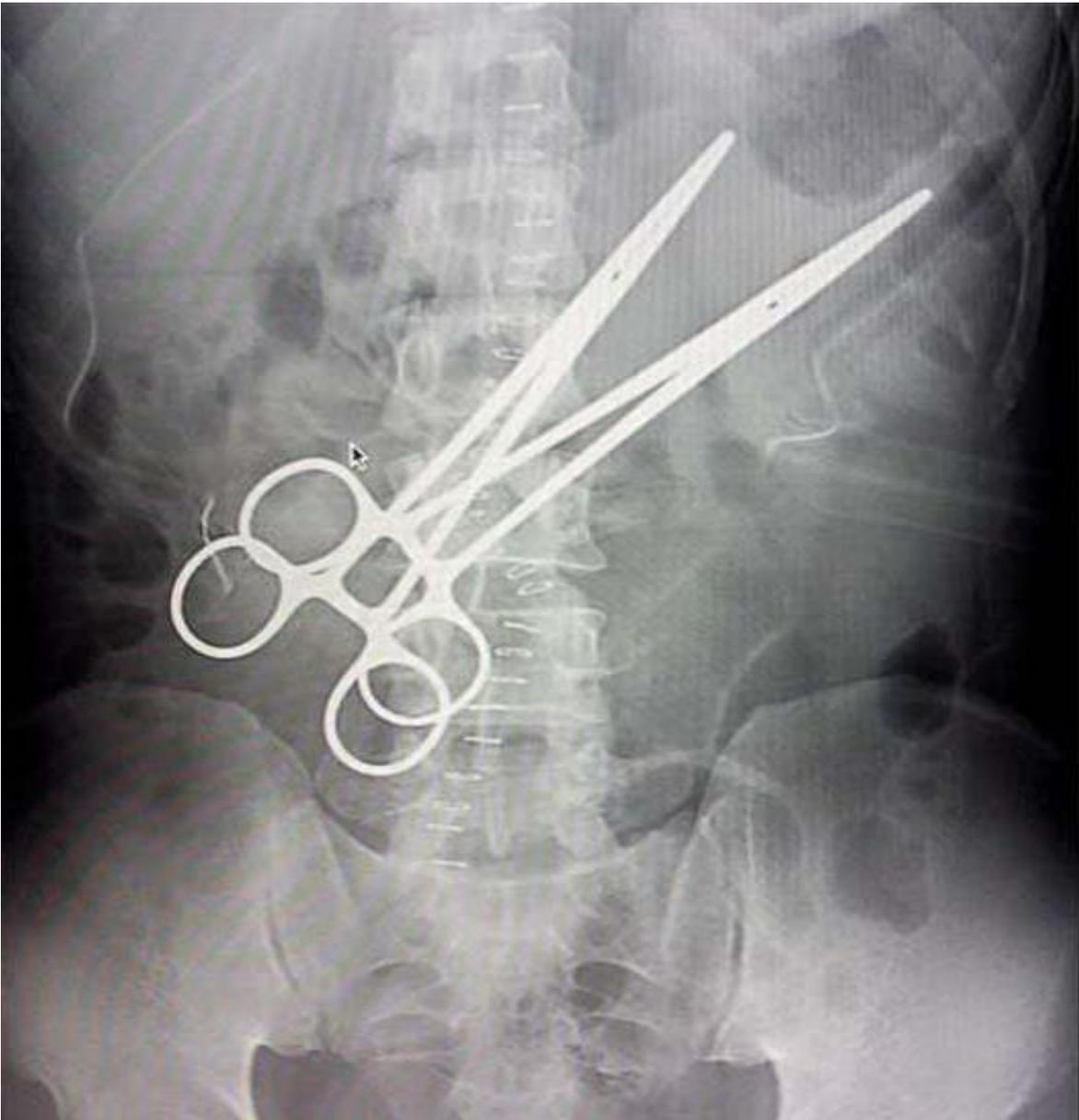

Imagen 1

Imagen 1

Radiografía abdominal

Densidad aire:

A nivel de colon ascendente, transversal, descendente pequeñas bolsas de aire.

Densidad ósea:

Columba vertebral (grapas), costillas, pelvis.

Densidad metal:

Grapas, pinzas, trama (gasas).

Radio paco:

Columba vertebral, pelvis mayor, costillas, pinzas, grapas

Radio lucido:

Colon, pulmon

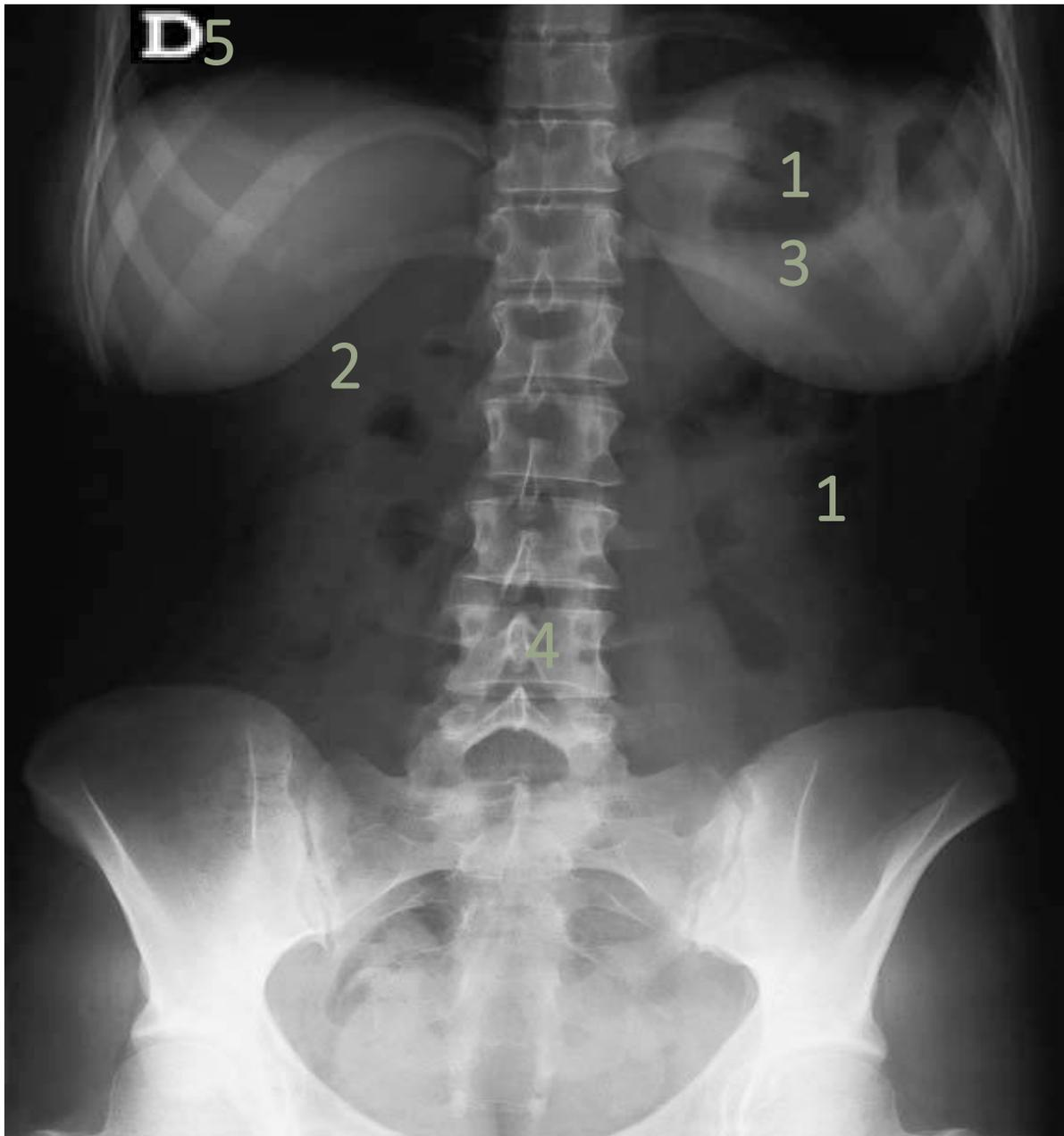

Imagen 2

Radiografía abdominal

Densidad aire:

Intestino grueso (descendente), pulmón, burbuja gástrica.

Densidad grasa:

Hígado

Tejidos blandos:

Contenido gástrico.

Densidad calcio:

Columbra vertebral, pelvis mayor, costillas, coxis.

Radiopaco:

Costillas, pelvis, grasa

Radiolúcido:

Pulmón, intestino, mamas, bolsa gástrica



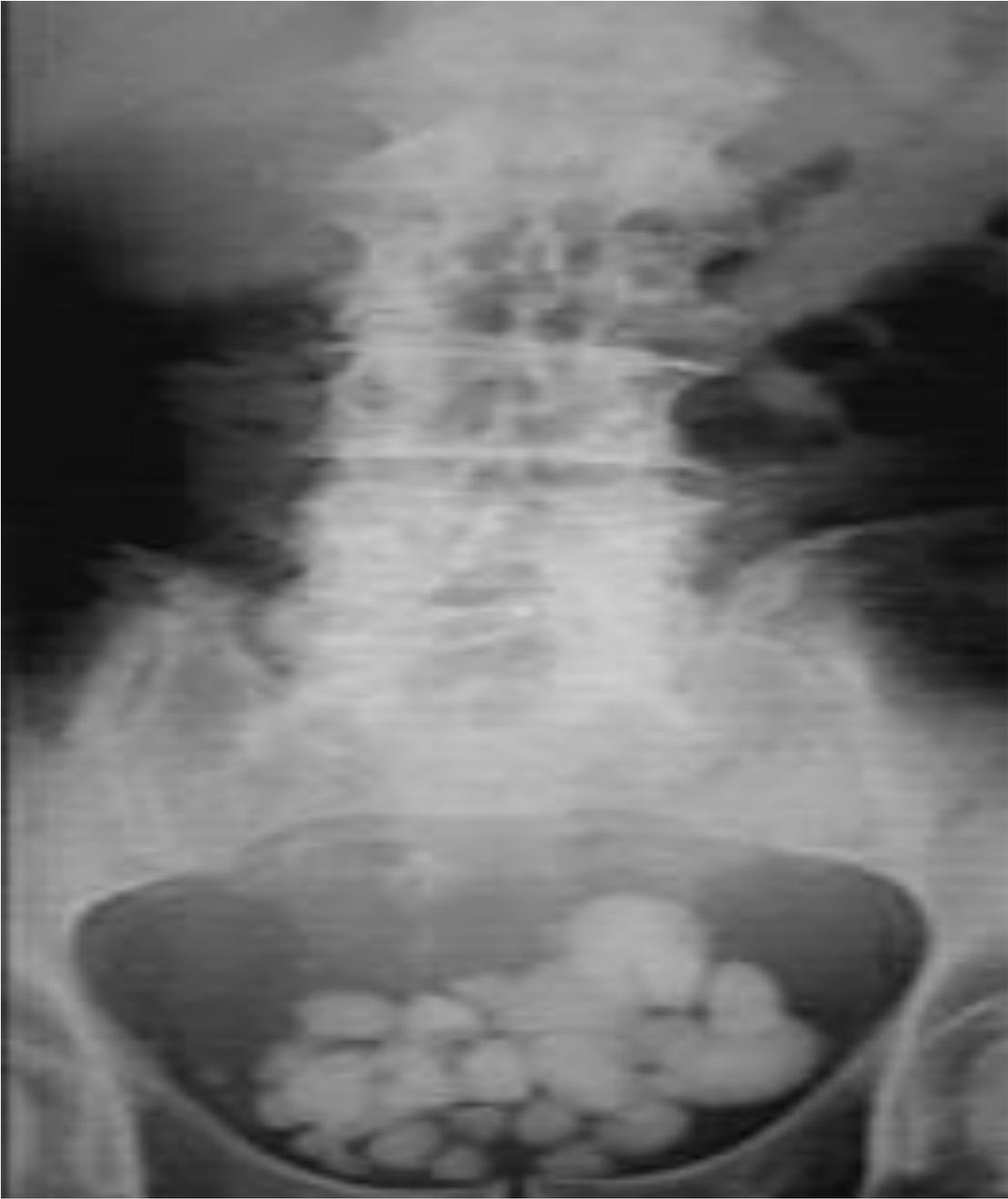

Imagen 3

Radiografía abdominopélvica

Densidad aire:

Colon descendente

Densidad calcio:

Columna vertebral

Pelvis mayor

Pelvis menor

Radio paco:

Columna vertebral

Pelvis mayor

Pelvis menor

Radio lucido:

Grasa

Litiasis

Aire

colon

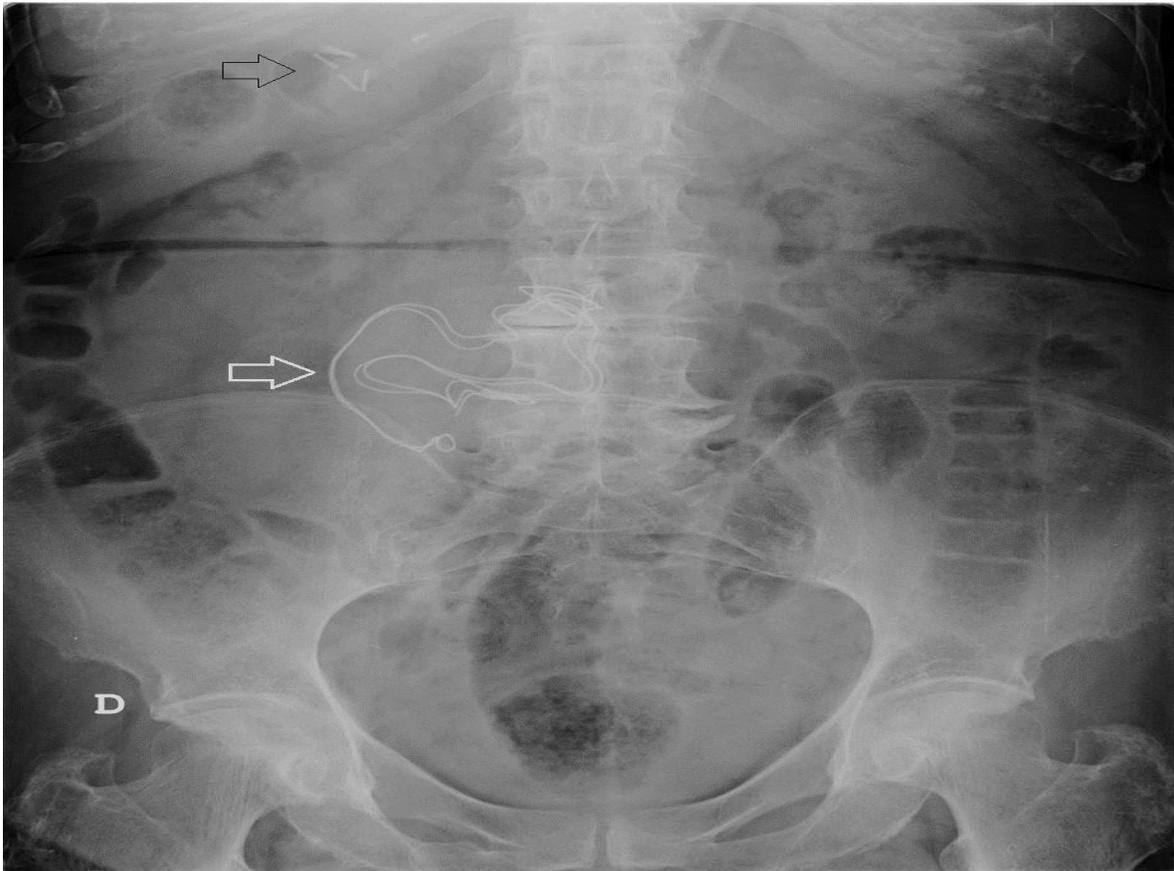

Imagen 4

Rx abdominal

Densidad aire:

Colon ascendente/transversal/descendente

Densidad ósea

Pelvis mayor/menor

Columna vertebral

Costillas

Densidad metal:

Gasas con trama

Radio paco:

Pelvis

Columna

Costillas

Trama

Radiolúcido:

Colon, sigmoides



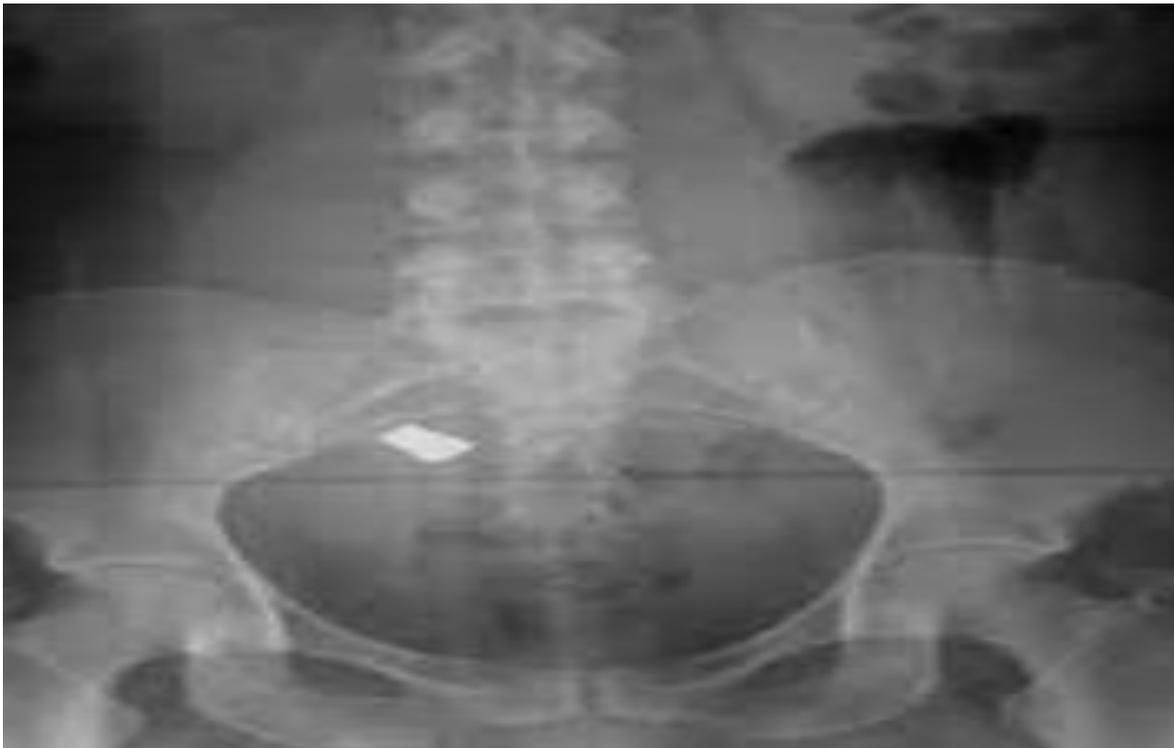

Imagen 5

Rx abdominal

Densidad ósea:

Pelvis mayor, columna

Densidad metal:

Proyectil

Radiopaco:

Columna, pelvis, proyectil.

ACTIVIDAD 3



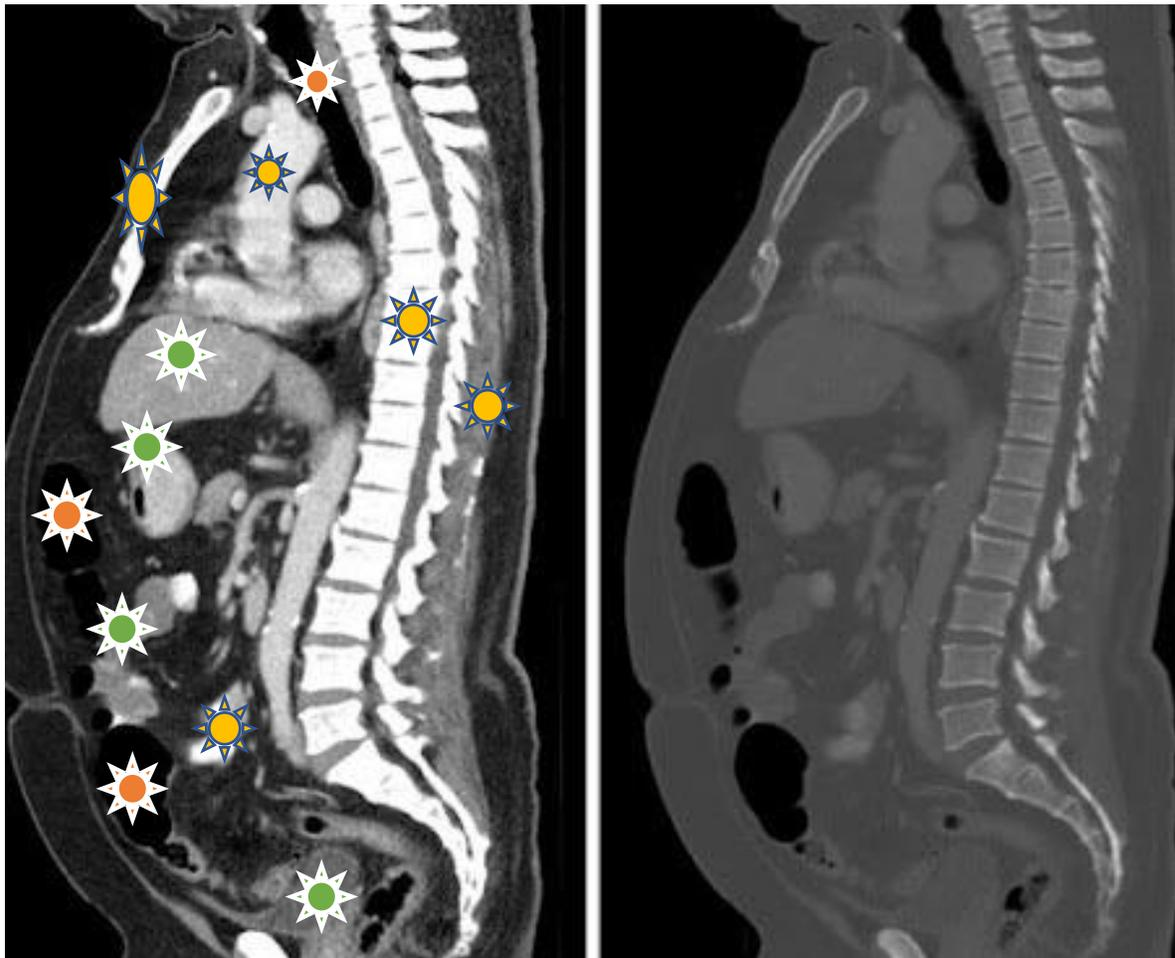

hiperdensa



isodensa



hipodensa

Imagen 1

Rx abdominal con corte lateral izquierda

Densidad calcio:

Columna vertebral, esternón.

Tejidos blandos:

páncreas, bazo, hígado, riñón

densidad grasa:

abdomen, parte de la columna posterior.

Densidad aire:

Intestinos, burbuja gástrica, tráquea, recto

Imagen 2

TAC de cráneo es un corte axial

Densidad calcio:

Cresta frontal, cráneo, tabique del seno

Densidad agua:

Sustancia gris/blanca

Densidad aire:

Ventrículos laterales, senos frontales, glándula pineal





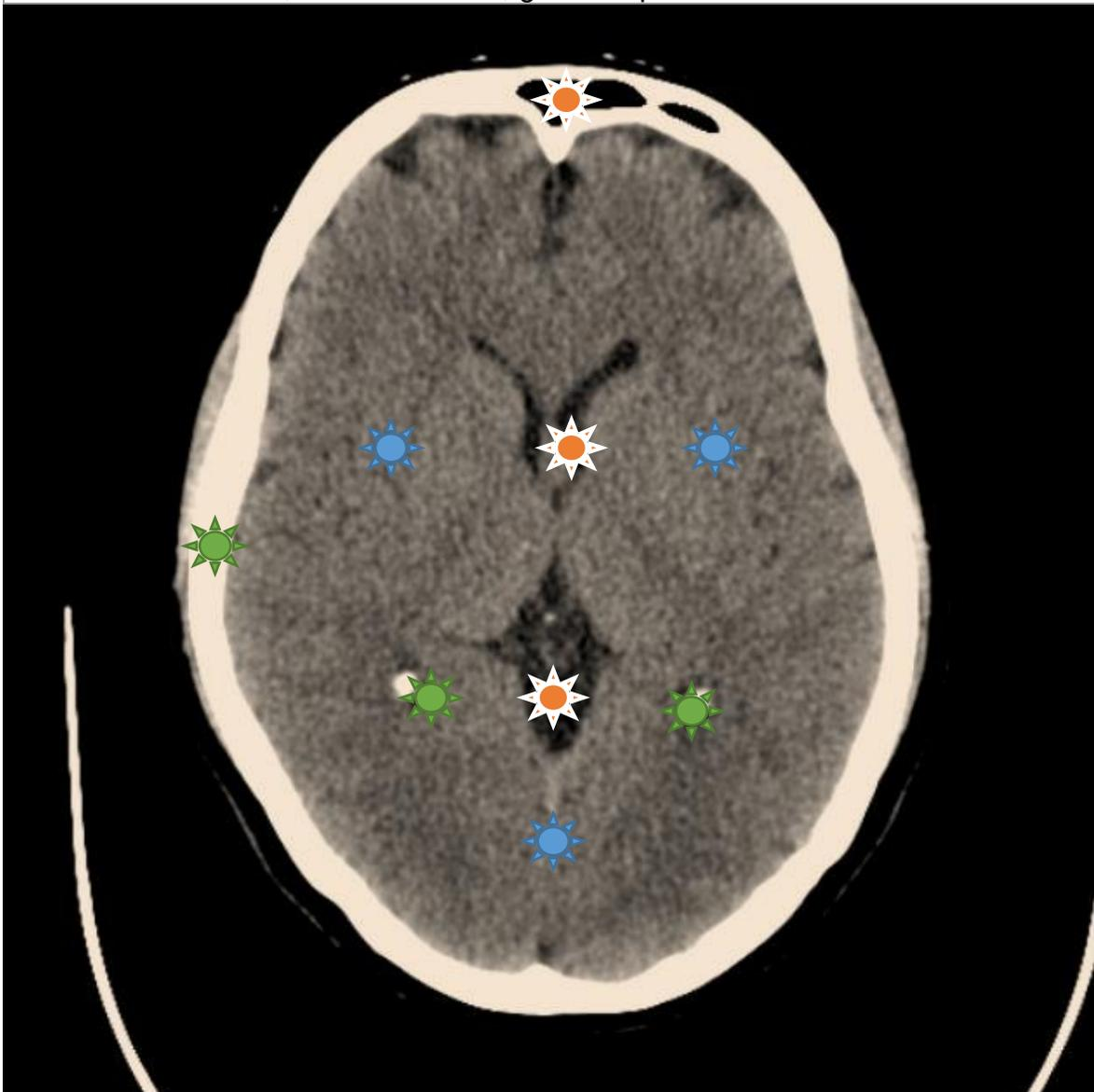

hiperdensa



hipodensa



isodensa

Imagen 3

TAC axial de abdomen

Densidad calcio:

Vertebra v1, costilla derecha, costilla izquierda, escapulas.

Densidad aire:

pulmón derecho/izquierda.

Tejido blando:

Corazón, aorta, pericardio, VCS.





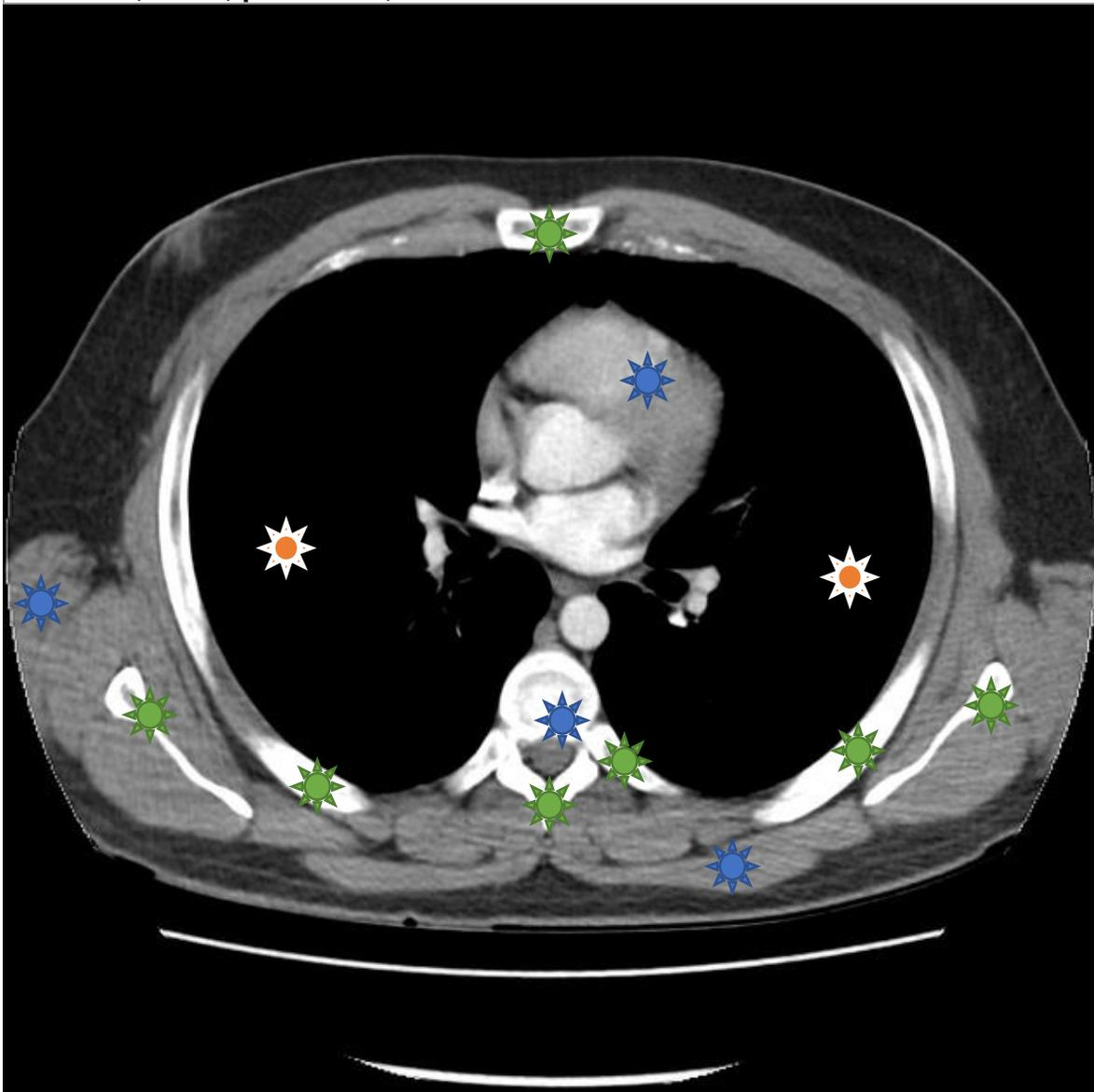

ISODENSA



HIPODENSA



HIPERDENSA

Imagen 3.1

TAC axial de abdomen

Densidad calcio:

Vertebra v1, costilla derecha, costilla izquierda, escapulas.

Densidad aire:

pulmón derecho/izquierda.

Tejido blando:

Corazón, aorta, pericardio, VCS. Vena sigos,





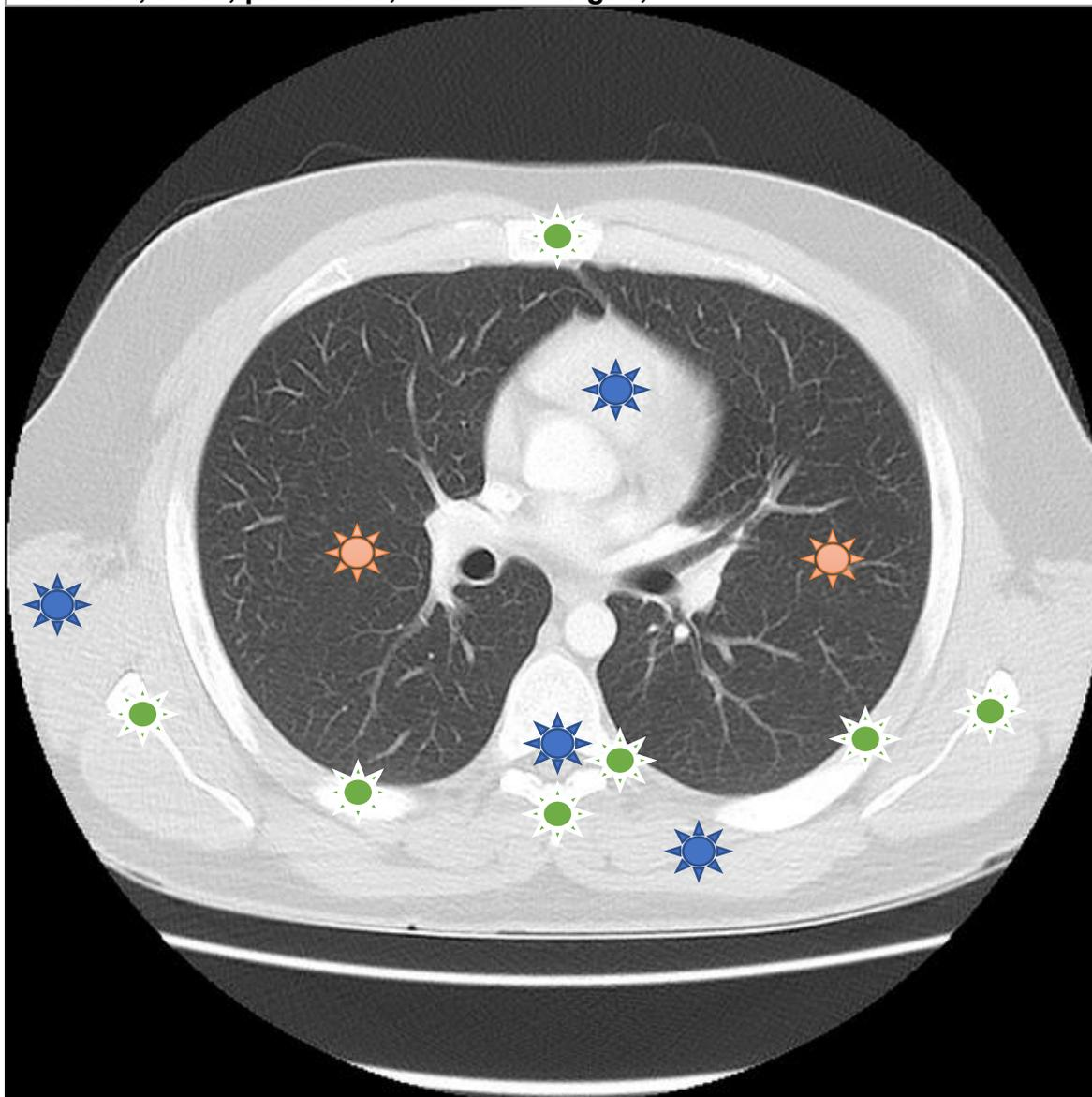

HIPODENSA



ISODENSA



HIPERDENSA



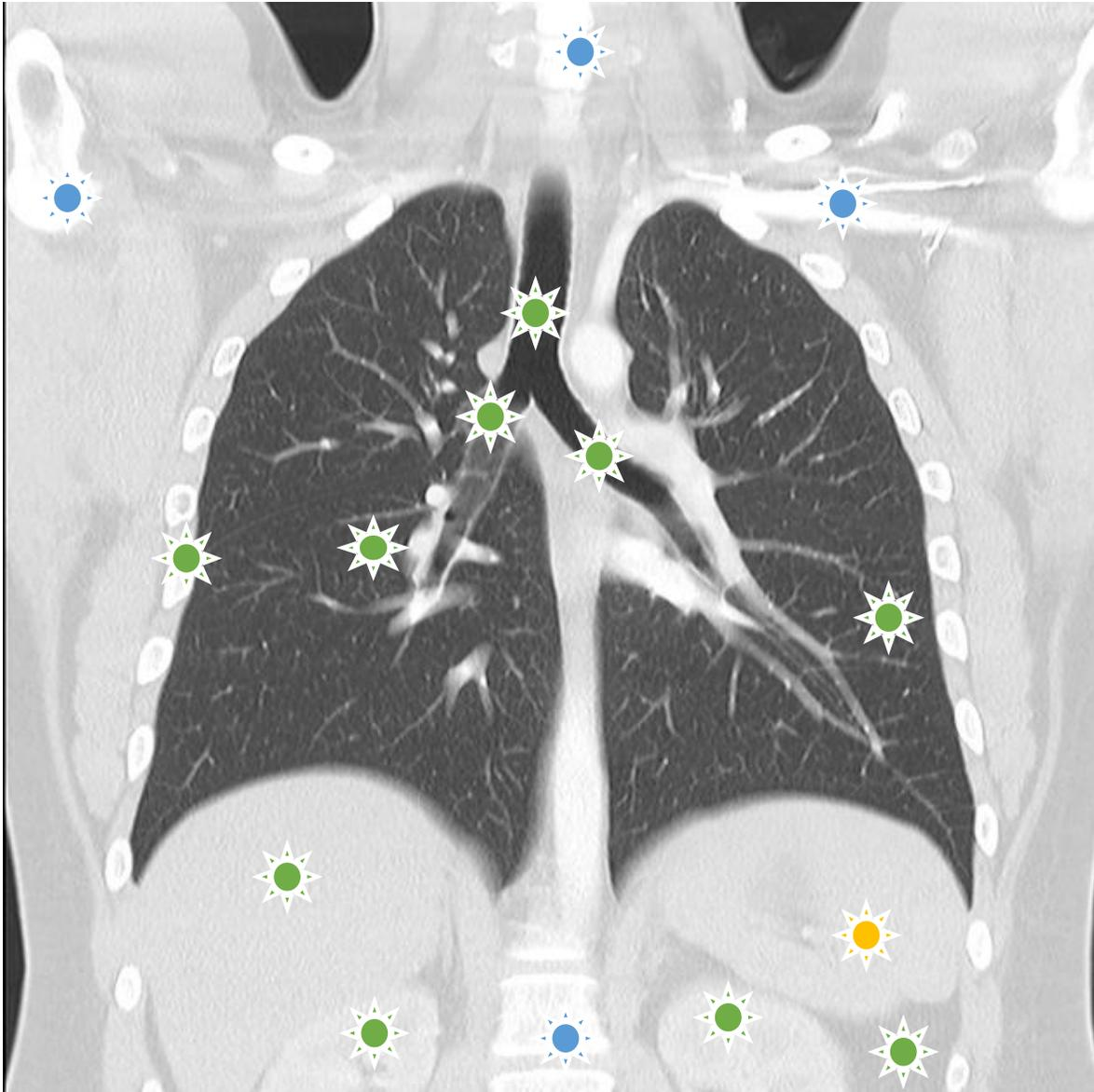

Hipo denso



isodenso



hiperdenso

Imagen 4

RX DE TORAX ANTEROPOSTERIOR

Densidad calcio:

Costillas, columna vertebral, clavículas, escapulas.

Densidad aire:

Pulmón derecho/izquierdo, tranquea, bifurcación de los troncos pulmonares

Densidad grasa:

Grasa lateral.

Tejido blando:

Diafragma, arteria pulmonar

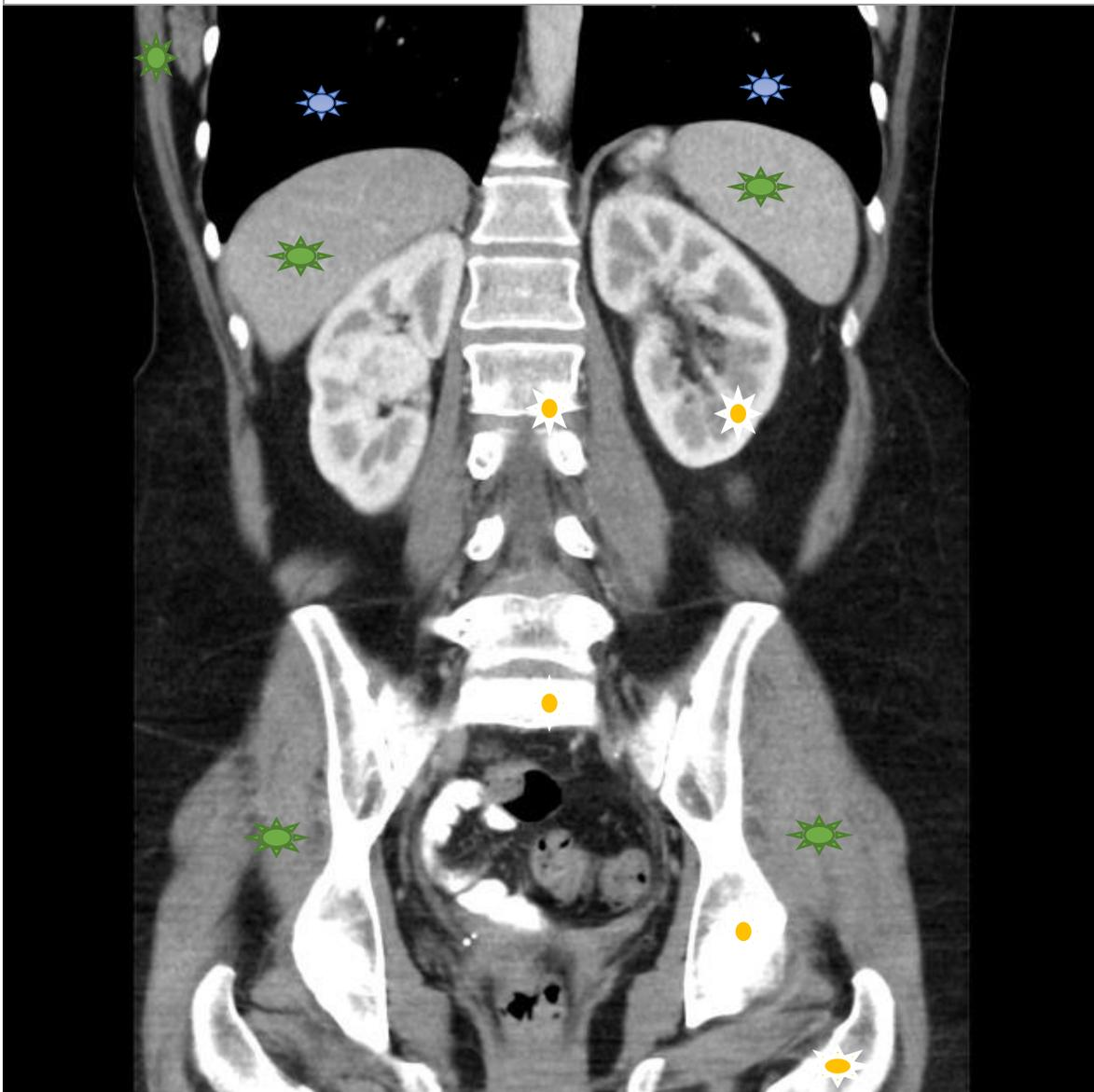

Imagen 5

RX DE ABDOMEN PA

Densidad calcio:

Pelvis mayor/menor, columna vertebral, costillas

Tejido blando:

Riñón izquierdo/derecho

Densidad aire:

Vejiga, uretra

Hipodensa   hiperdensa 

isodensa 

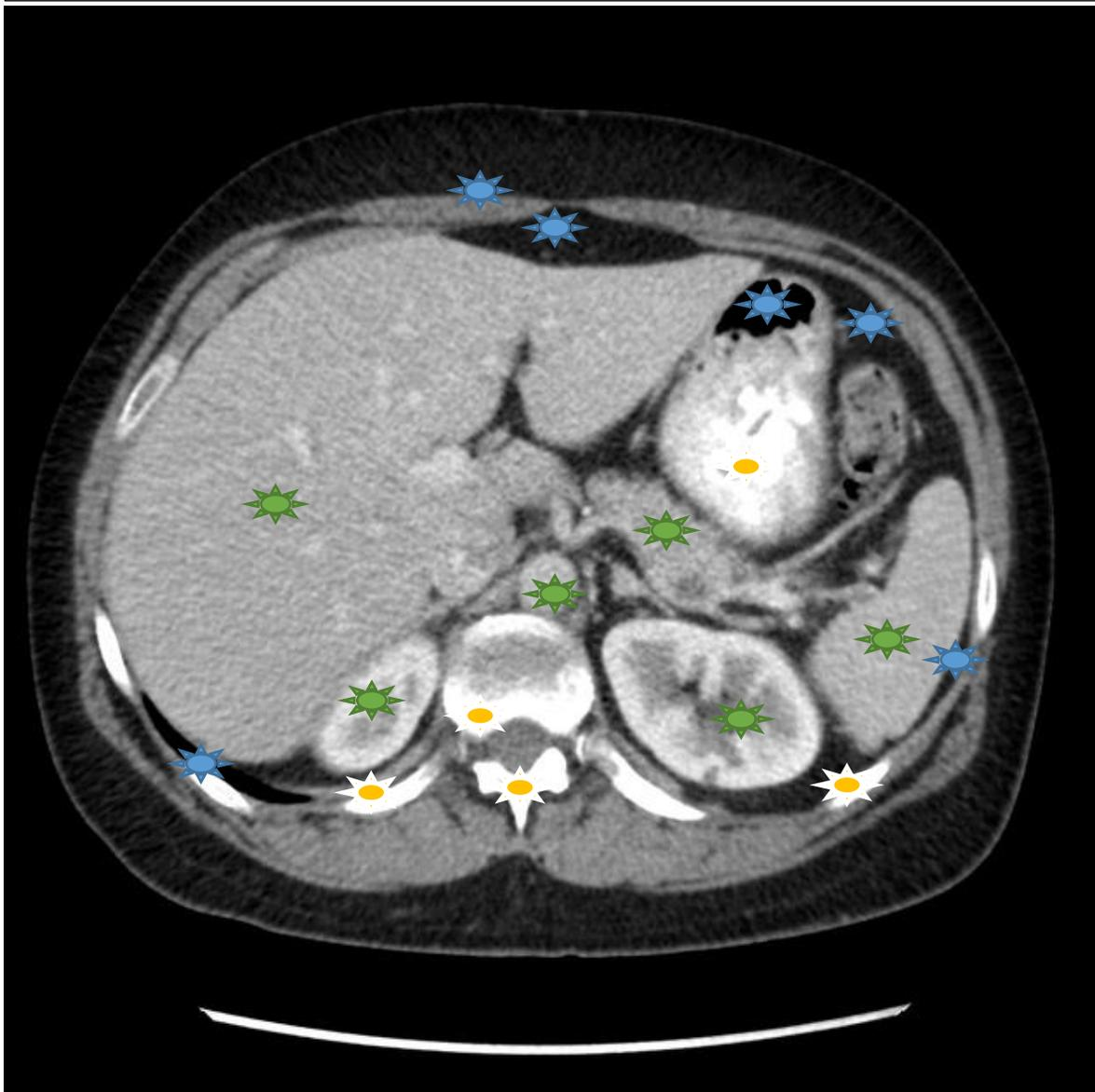

Imagen 6

Tac axial de abdomen

Densidad calcio:

Columna vertebral, costilla.

Densidad aire:

Estomago

Densidad grasa:

Abdomen, espalda

Tejido blando:

Hígado, fundus gástrico, riñón izquierdo, riñón derecho, páncreas, arteria celiaca.



hipodensa



hiperdensa



isodensa