

RADIOGRAFÍA DE TÓRAX POSTEROANTERIOR



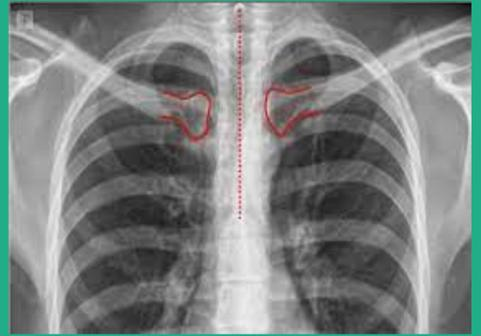

Técnica adecuada



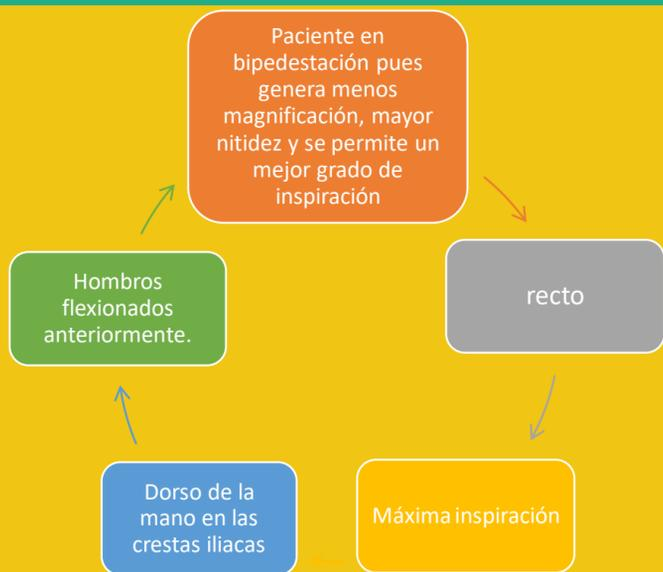

clavículas

Las clavículas se ubican dentro de los campos pulmonares.

Su región medial se encuentra superpuesta a la 3° o 4° costilla



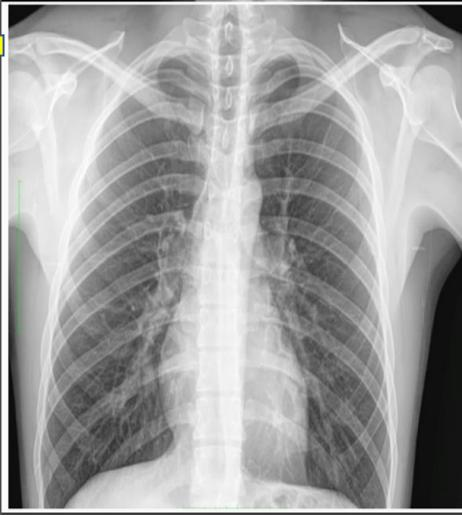

escapulas

Las escapulas se encuentran en la periferia del tórax

Evaluación de una radiografía



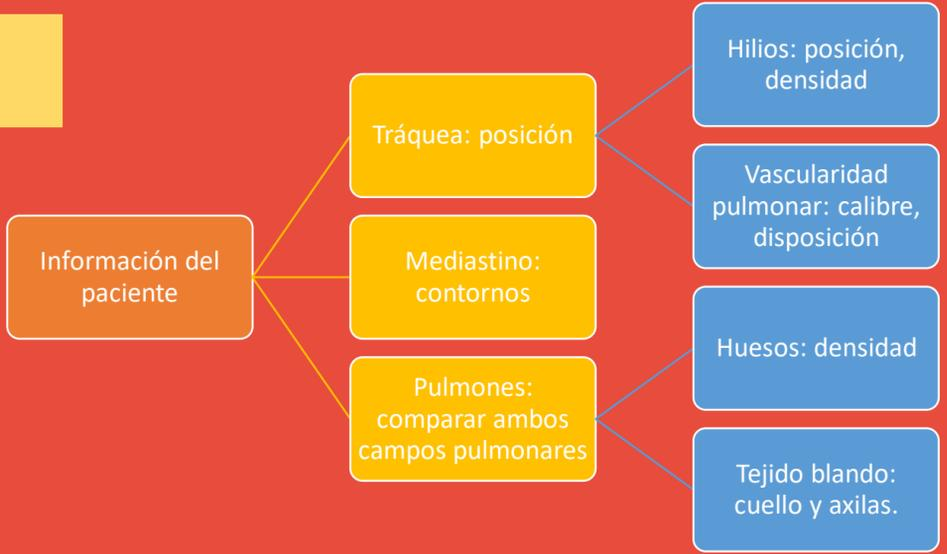

Lo que debes saber antes de una radiografía:
Avisar de la posibilidad de embarazo

Quitarse collares y piercings de la zona de exploración así como ropa con botones metálicos, cremalleras, etc.

Avisar si llevas prótesis interna así como cualquier objeto metálico

la realización de la prueba es rápida ya que el rayo entra por la espalda entre un punto imaginario entre ambas escapulas



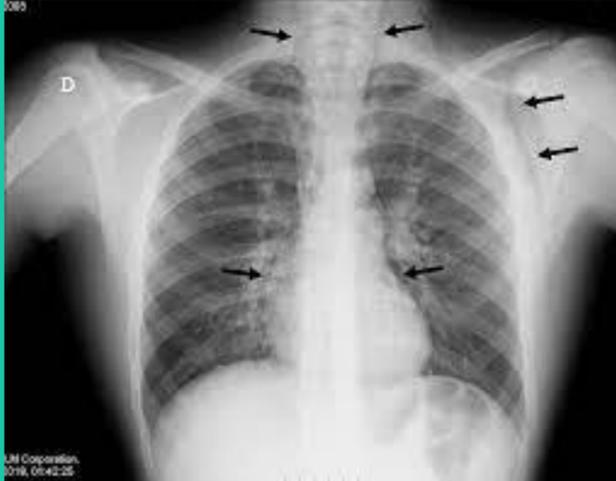

UNIVERSIDAD DEL SURESTE

UDS
Mi Universidad

4to SEMESTRE
Alumna: Arieni Darinka Pérez Alvarez.