



Mi Universidad

Nombre del Alumno: LUIS LÓPEZ LÓPEZ

Nombre del tema : síndrome lobares y otros

Parcial : 1er

Nombre de la Materia : FISIOPATOLOGIA

Nombre del profesor: DEL SOLAR VILLAREAL GUILLERMO

Nombre de la Licenciatura :MEDICINA HUMANA

Cuatrimestre:2DO

Neoplasias



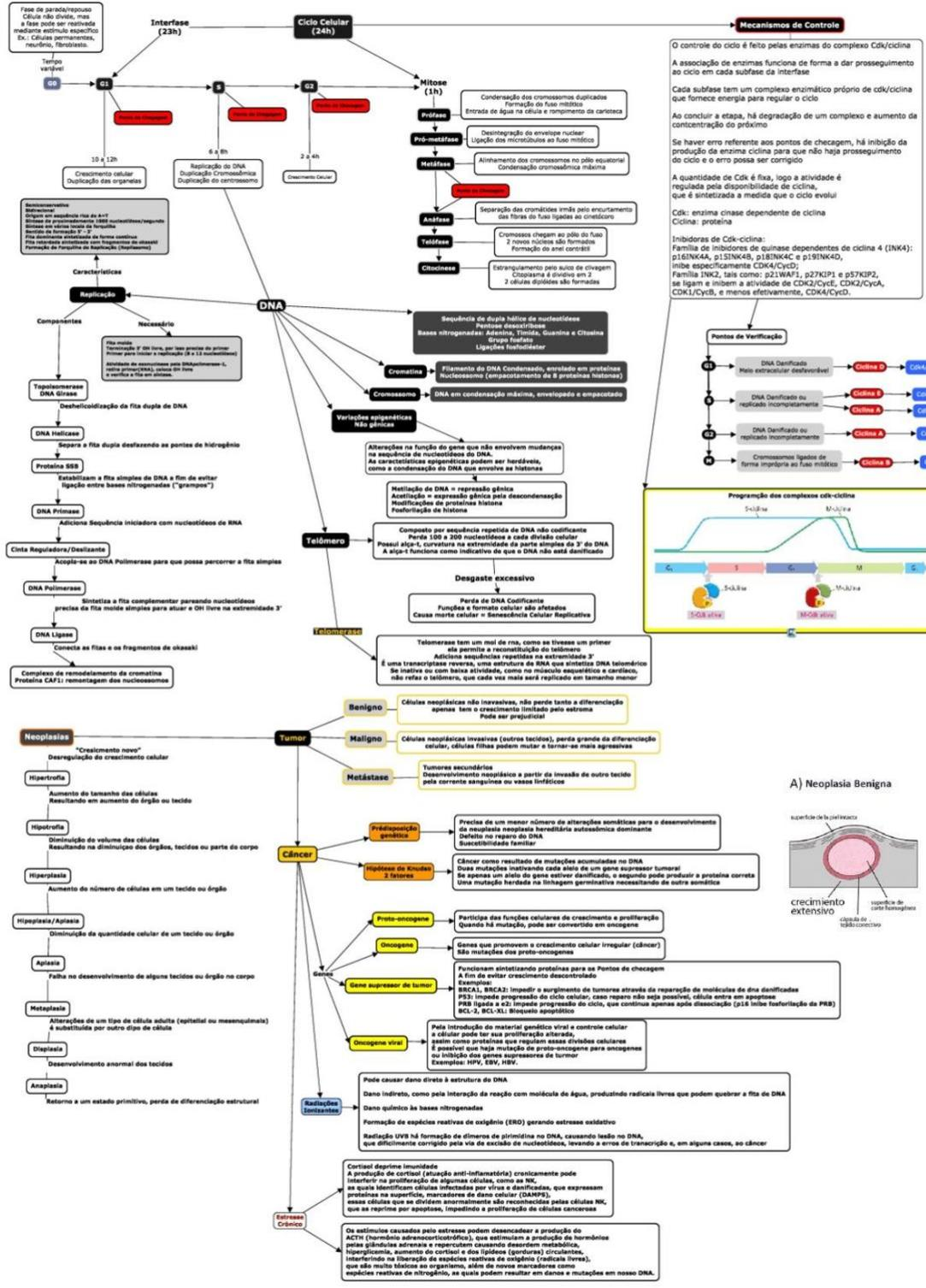

Síndrome lobares

SINDROMES LOBARES



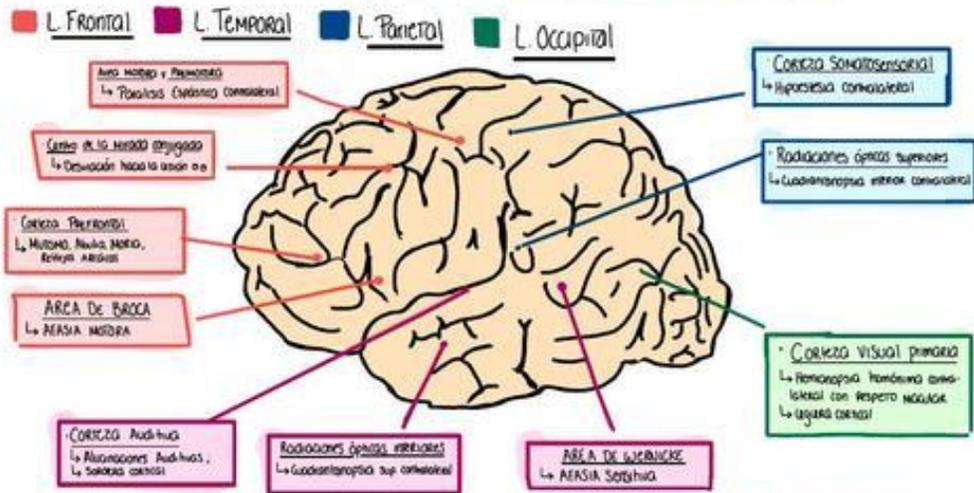

FRONTAL

- **Área motora y premotora** → Mov. voluntarios
- **Lesión** → Parálisis espástica contralateral → ↑ Mú.
- **Centro de la mirada conjugada**
 - ↳ **Lesión** → Desviación hacia la lesión
 - ↳ **irritación** → (crisis cómplices) → Desvia ojos y cabeza hacia lado opuesto
- **Lesión Área motora Dominante**
 - ↳ **MUTISMO** → AFASIA MOTORA TRANSCORTICAL
 - ↳ **Área de BROCA** → AFASIA MOTORA
- **Lesiones AMPLIAS**
 - ↳ Apatía y Apatía Bilingüística

Lesión Bilateral Áreas Frontales

- ↳ Apatía de la marcha
- ↳ incontinencia urinaria
- **Lesión en Áreas Prefrontales**
 - ↳ Ausencia de iniciativa y espontaneidad (edo Asch)
 - ↳ ↓ Relaciones interpersonales
 - ↳ Cambios de la personalidad
 - ↳ ligero deterioro intelectual
 - ↳ Ausencia de concentración y Atención
 - ↳ incapacidad de Analizar problemas y Planearlos

OCCIPITAL

- **Lesión unilateral**
 - ↳ Hemianopsia homónima contralateral con respecto al ojo afectado
 - ↳ puede coexistir con alteraciones visuales elementales
- **Afección Bilateral**
 - ↳ ceguera cortical
 - ↳ prosopagnosia
 - ↳ simitagnosia
- **Sx. de Balint**
 - ↳ Apatía óptica
 - ↳ Fallo en Dirigir la mirada
 - ↳ Fallo en seguir forma espacial

PARIETAL

- **Lesiones sensitivas**
 - ↳ Agnosia → Anagnosia
 - ↳ Astagnosia → Asomagnosia
 - ↳ Atopagnosia
- **Defecto Campimétrico**
 - ↳ Hemianopsia homónima contralateral
 - ↳ Congruente → ped. → inferior

Lesión L. Parietal Dominante

- ↳ **Alexia** → **Sx. Gerstmann** → Agnosia Digital → **APRAXIA**
- ↳ **Agrafia** → **Agrafia** → Desorientación D-I → **ideatoria**
- ↳ **Alexia** → **Alexia** → **Asomagnosia** → **ideatoria**
- ↳ **Acalculia**

Lesiones Parietales Derechas

- ↳ Apatía constructiva y de vestido
- ↳ Anagnosia
- ↳ Asomagnosia

