



*Nombre del Alumno: **Jacqueline Montserrat Selvas Pérez***

*Nombre del tema: **Súper Nota***

*Parcial: **1°***

*Nombre de la Materia: **imagenologia***

*Nombre del profesio: **Dr. Cristobal Eduardo***

*Nombre de la Licenciatura: **Medicina Humana***

*Semestre: **4°***

San Cristóbal de las Casas, Chis, 13 de Marzo de 2023

Tcx fractura de clavícula

La fractura de clavícula es una lesión frecuente, en particular en niños y adultos jóvenes.

Algunas causas frecuentes de la fractura de clavícula son las caídas, las lesiones deportivas y los traumatismos por accidentes de tránsito



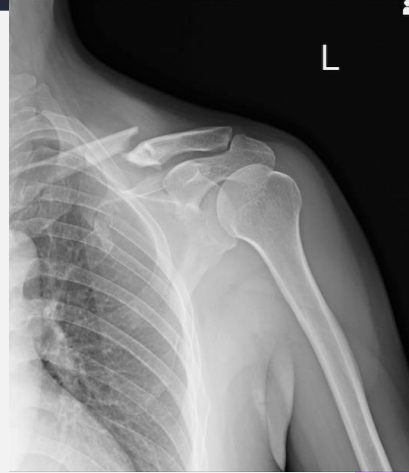

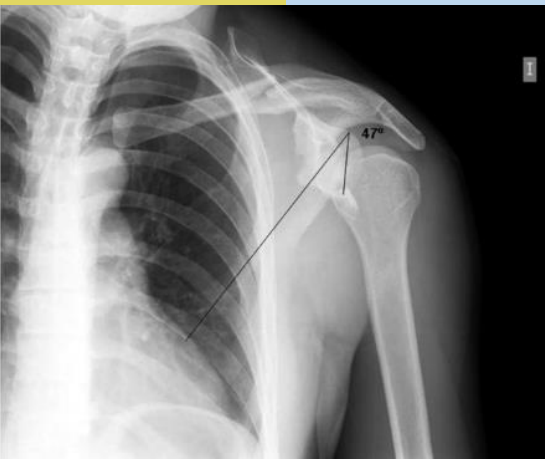

Paciente varón de 28 años que acude a urgencias con dolor e impotencia funcional del hombro izquierdo tras contusión directa lateral en contexto de caída en bicicleta de montaña durante un descenso. El paciente acude consciente y orientado, sujetándose el hombro por el codo con la otra mano. Al realizar la inspección se objetiva un hombro caído respecto el contralateral (dropping shoulder), impotencia funcional con dolor a la palpación de la clavícula y deformidad a dicho nivel. La exploración vascular y neurológica de la extremidad no estaba afectada.

Se realizó una radiografía anteroposterior de hombro izquierdo que mostró: fractura del tercio medio de la clavícula y fractura del cuello quirúrgico de la escápula tipo B con un ángulo glenopolar de 47

La tomografía axial computerizada (TAC) presentó: fractura del tercio medio de la clavícula de trazo oblicuo con un tercer fragmento y fractura desplazada del cuello de la escápula medial a la coracoides (tipo B) sin compromiso de la superficie articular de la glena.

Con el diagnóstico de hombro flotante (floating shoulder) se decidió tratamiento quirúrgico de la clavícula practicándose reducción abierta y estabilización mediante osteosíntesis con un tornillo interfragmentario del tercer fragmento y placa anatómica de neutralización de 8 agujeros con 3 tornillos bicorticales a ambos lados de la fractura.

