



Mi Universidad

Súper nota

Nombre del Alumno: nohemi Judith escobar ramos

Nombre del tema: bronquitis

Parcial: 1°

Nombre de la Materia: imagenologia

Nombre del profesor: Dr. Cristobal Eduardo porras ramos

Nombre de la Licenciatura: medicina humana

Cuatrimestre: 4°



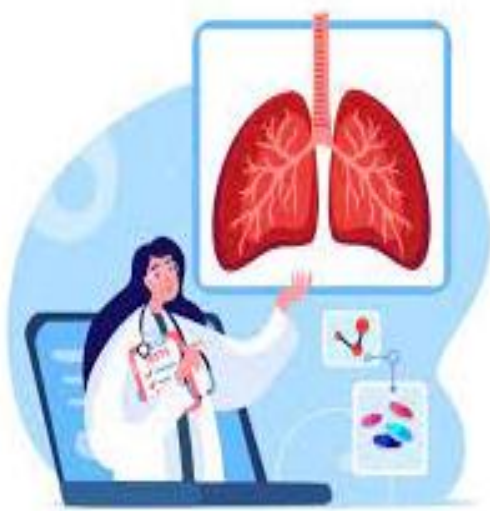

BRONQUITIS.

Es una inflamación del revestimiento de los bronquios que llevan el aire hacia adentro y fuera de los pulmones.

Las personas que tienen bronquitis suelen toser mucosidad espesa y, tal vez, decolorada. La bronquitis puede ser aguda o crónica.

➤ Caso clínico.

Lactante de 6 meses de vida, acude a consulta por guardia con cuadro de 5 días de evolución de tos y fiebre.

Examen físico: 37.9°C, pálido, tiraje subcostal e intercostal, sibilancias espiratorias, FR: 56 por minuto, FC: 148 por minuto. (Score de TAL de 6)

- Resto del examen físico: sin particularidades.



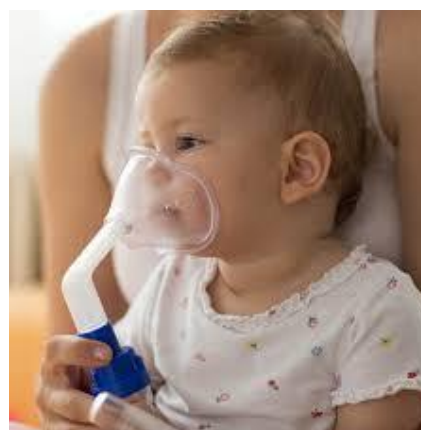

➤ Exámenes complementarios.

Radiografía de tórax: partes blandas y óseas conservadas, infiltrado hiliar derecho, senos costofrénicos libres.



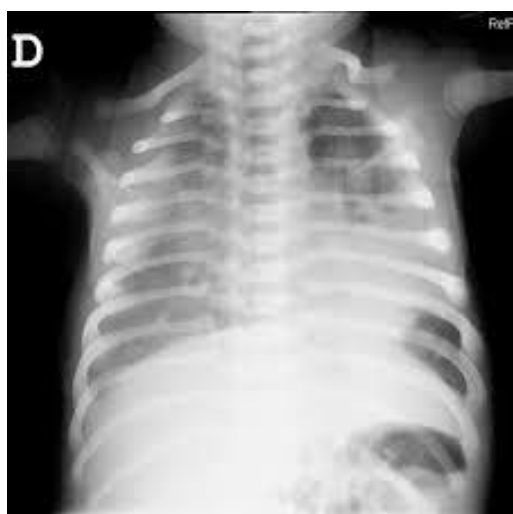

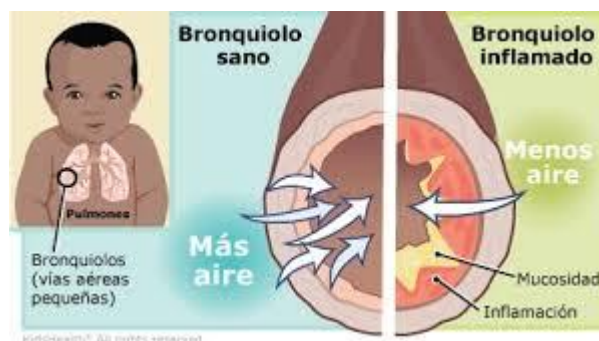

DIAGNOSTICO.

Dificultad respiratoria leve-moderada secundaria a Bronquiolitis.