



Universidad del Sureste.
Campus Tuxtla Gutiérrez.

Iris Rubí Vázquez Ramírez.

Lic. En medicina humana.

Sexto semestre.

Actividad 1: historia clínica

Dr. Alfredo López López.

Geriatría.

Sábado 11 de marzo del 2023.

FICHA DE IDENTIFICACION

Nombre: Virginia Toledo Velázquez **Edad:** 26 años **Género:** femenino
FN:15/02/1997

Lugar de nacimiento: Paraíso, Tabasco **Domicilio:** col. La primavera, C. azucena SN **Municipio:** Macuspana **Estado:** Tabasco **CP:** 86700 **N. telefónico:** 9936783490

Motivo de consulta: inicio de control prenatal y Tx para ETS

ANTECEDENTES FAMILIARES.

Madre: DM, obesidad e hipertensión (viva) **Padre:** CA de pulmón (difunto)
Hermanos: migrañas (vivo)

DATOS NO PATOLOGICOS.

Estado civil: casada **Escolaridad:** licenciatura **ocupación:** trabajador de gobierno

Descripción de vivienda: B (+) M (--) R (--) **N-De habitantes:** 5 **Agua (+)**
Sanitario (+) **Animales (--)**

Toxicomanías: negadas **Tabaquismo:** negado **Alcoholismo:** bebedor social (nunca ha llegado a la embriaguez) **Inmunización:** esquema de vacunación completo

DATOS PATOLOGICOS.

Alergias: rinitis alérgica **Traumatismos:** negados **Quirúrgicos:** apendicectomía

Patológicos: Sx de colon irritable **Transfusiones:** negadas

Medicamentos: Tegaserod, probióticos

ANTECEDENTES OBSTETRICOS Y GINECOLOGICOS

Menarca:12 años **Dismenorrea:** confirmada **Inicio de la vida sexual:** 17 años

N-de parejas: 2 **ETS:** sífilis **Vaginitis:** negadas **F.U. citología:** 25/12/21

Anticonceptivo: condón y del ritmo **FUM:** 19/01/2023 **FPP:** 26/10/2023

G: 3 (deseados: 1) **P:** 0 **Cesáreas:** 1 (paso complicado en el canal de parto)

A: 1 (Prov: 1 Exp: 0) **Intergenesia:** 4 años **Malformaciones (--)** **Parto prematuro (--)**

DG (--) **HTA (--)** **Infección (+)** **Isoinmunización (--)** **Otros:**

Atención prenatal actual: inicio de control prenatal

Exámenes complementarios: GCH (+), VDRL (+)

Medicación gestacional:

EXPLORACION BASICA EN OBSTETRICIA

Peso: 72 kg **Talla:** 169 cm **PA:** 116/85 **IMC:** 25.2 (sobrepeso)

Altura uterina:

Maniobras de Leopold:

- Fondo uterino:
- Posición fetal:
- Presentación fetal:
- Grado de encajamiento:

EXPLORACION BASICA EN GINECOLOGIA

Exploración mamaria:



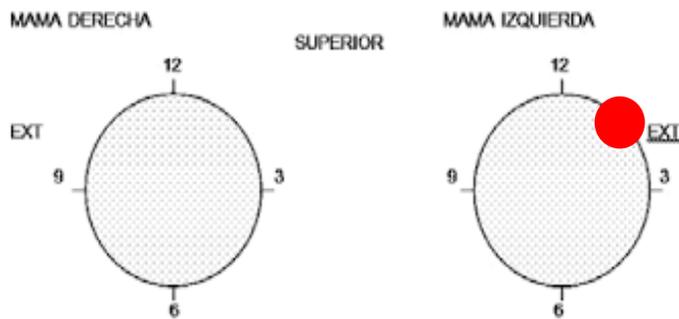

Se observan mamas simétricas sin cambio de coloración, ni cicatrices. Al momento de la palpación de la mama izquierda se observa el crecimiento de un nódulo en el cuadrante superior externo. No se observa presencia de galactorrea

Exploración ginecológica: en la inspección de los labios mayores se observa normalidad de las glándulas de Bartolini. Al momento de comenzar la inspección de la vagina y cervix se observa un chancro con bordes irregulares y coloración rojiza y la paciente refiere no sentir dolor en el área. Se procede a continuar con el procedimiento de colposcopia hasta su finalización.