



CAMPUS- Tuxtla Gutiérrez  
Chiapas

NOMBRE DEL ALUMNO- Zahobi Bailon Peralta

NOMBRE DE LA MATERIA- SUPER NOTA

NOMBRE DEL DOCENTE- SAMUEL ESAU  
FONSECA FIERRO

GRADO Y GRUPO- 4-A

Tuxtla Gutiérrez Chiapas 23 DE Abril del 2023

# LUXACION Y FRACTURAS

Oseo

**LUXACION DE HOMBRO**  
LESION EN LA QUE EL HUESO DE LA PARTE SUPERIOR DEL BRAZO SE SALE DEL OMOPLATO SIGNO DE CHARRATERA

TX NO QUIRIRJICO (REDUCCION)



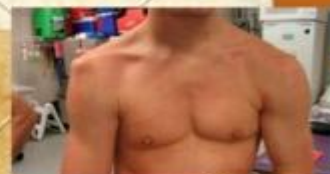

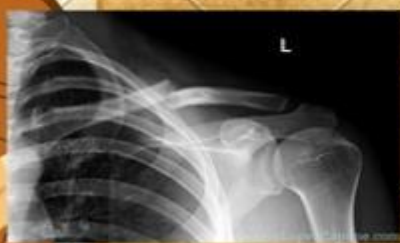

**FRACTURA DE CAVICULA**  
ES UNA LESION FRECUENTE DE LA FRACTURA DEL HUESO QUE CONECTA EL ESTERNON Y EL HOMBRO. TX INCLUYE UN CABESTRILLO PARA LIMITAR LOS MOVIMIENTOS DEL HOMBRO, ANALGESICOS Y FISIOTERAPIA. LAS FRACTURAS GRAVES PUEDEN REQUERIR CIRUJIA.

**FX DE GALEAZZI**  
FRACTURA DIAFISIARIA DEL RADIO Y DISFUNCION

TX-REDUCCION CERRADA CON O SIN ESTABILIZACION MEDIANTE AGUJAS DE KIRSCHNER



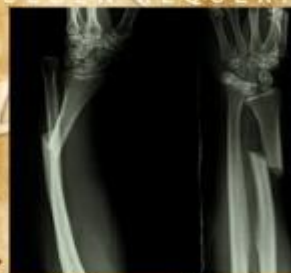

**FX DE MONTEGIA**  
LESION CARACTERIZADA POR UNA FRACTURA DEL CUBITO EN SU PORCION PROXIMAL O MEDIA JUNTO CON UNA LUXACION DE LA CABEZA DEL RADIO. TX STEOSINTESIS EN ADULTOS



