

CUADRO SINOPTICO DE CASTRACION

BRENDA VIRIDIANA ROJAS VAZQUEZ

INTRODUCCION A LA CIRUGIA, PATOLOGIA Y TECNICAS QUIRURGICAS DE EQUINOS UDS

CASTRACION DE EQUINOS

Técnica abierta

caracterizándose por incidir en la túnica vaginal parietal tras incidir en el escroto 5 Para liberar completamente el testículo de la túnica vaginal parietal es importante seccionar el ligamento de la cola del epidídimo A continuación se suele separar el paquete neurovascular y el paquete musculofibroso, emasculándolos por separado Las incisiones se dejan abiertas para cicatrizar por segunda intención



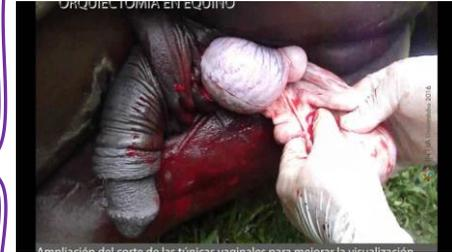

Técnica cerrada

Se caracteriza por mantener túnica vaginal parietal intacta realizándose la hemostasia sobre todo el cordón testicular recomendándola a los caballos con testículos pequeños Las incisiones se dejan abiertas para cicatrizar por segunda intención



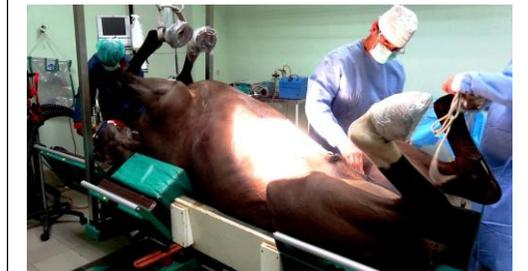

pasos

Como primer paso procedemos a pesar al animal para saber cuánta anestesia usaremos, seguidamente usaremos técnicas de derribo para poner al animal en la posición adecuada y cómoda para poder realizar la cirugía, procedemos a aplicar la anestesia vía intravenosa y esperamos a que el animal caiga para poder comenzar con el procedimiento quirúrgico, como primer paso desinfectaremos el lugar donde será la incisión, una vez desinfectada la zona procedemos a incidir hasta lograr exponer los testículos, expondremos primero uno a la vez como segundo paso procedemos a retirar la túnica que recubre al testículo para dejar libre la arteria que irriga al testículo junto con el conducto seminal, posteriormente procederemos a ligar tanto la arteria como el conducto seminal con una ligadura (0 absorbible) y procederemos a cortar por debajo de la ligadura, corroboramos que no exista algún sangrado anormal que provenga de la arteria, realizamos el mismo procedimiento en el otro testículo y si no hay sangrado anormal procedemos a aplicar antibiótico y desinflamatorios