



**Nombre del alumno:**

**Wendy Yarenni Gómez López**

**Nombre del profesor:**

**MVZ. Gonzalo Rodríguez Rodríguez**

**Nombre del trabajo:**

**Cuadro sinóptico**

**Materia: Aves y conejos**

**Grado: 5 cuatrimestre**

**Grupo: A**

Comitán de Domínguez Chiapas a 19 de febrero de 2023.

Enfermedades infecciosas del ave

Tuberculosis aviar

Enfermedad infecciosa crónica caracterizada por formación de nódulos.

Presenta lesiones granulomatosas en las vísceras, pérdida de peso y muerte.

Los sx son: sianosis, anorexia, diarrea, palidez de la cresta.

Se transmite mediante heces y no tiene tx.

Bronquitis infecciosa

Caracterizada por la presencia de sx respiratorios como la tos y estornudos.

Es causado por coronavirus, un virus envuelto con ARN.

Tiene alta morbilidad y su periodo de incubación es de 18-36 hrs.

Se transmite por medio de alimentos y agua contaminada, solo existen medicamentos preventivos.

Coriza infeccioso

Es una enfermedad infecciosa aguda del sistema respiratorio.

Afecta el tracto respiratorio superior de pollos y gallinas.

Se manifiesta ronquido, tos y disminución de consumo de alimentos.

Su tratamiento son antibióticos y medicamentos en el agua.



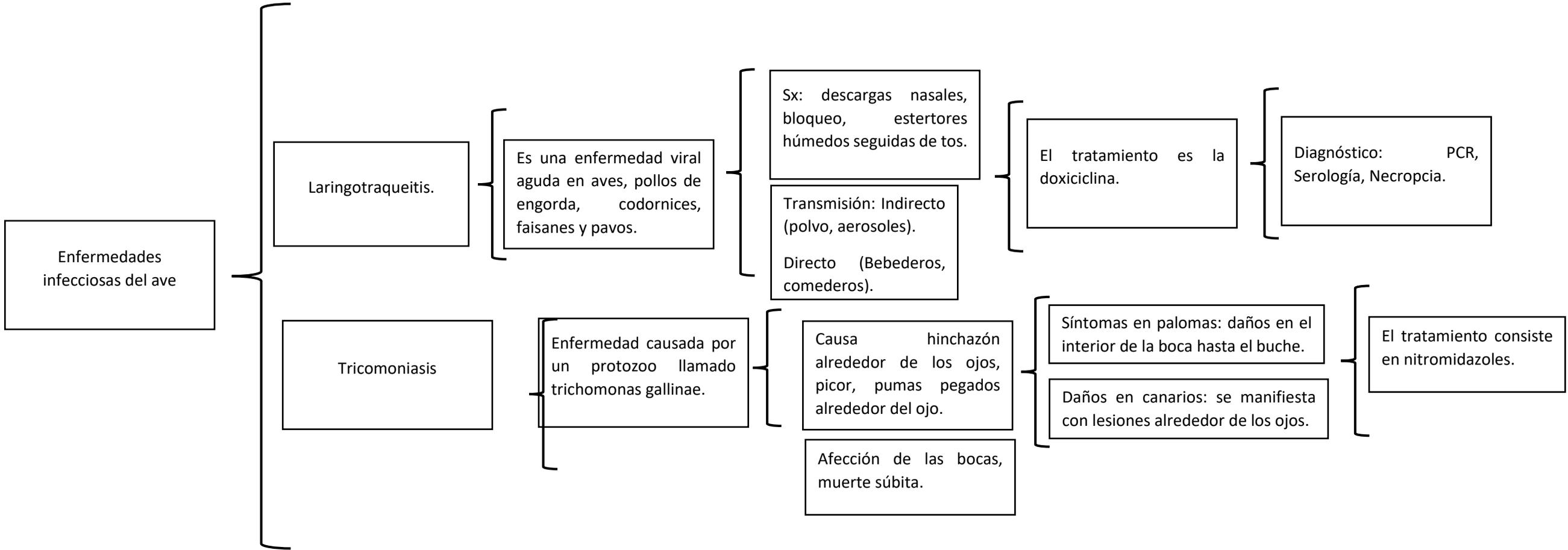

Enfermedades infecciosas del ave

Laringotraqueitis.

Es una enfermedad viral aguda en aves, pollos de engorda, codornices, faisanes y pavos.

Sx: descargas nasales, bloqueo, estertores húmedos seguidas de tos.

Transmisión: Indirecto (polvo, aerosoles).  
Directo (Bebederos, comederos).

El tratamiento es la doxiciclina.

Diagnóstico: PCR, Serología, Necropcia.

Tricomoniasis

Enfermedad causada por un protozoo llamado trichomonas gallinae.

Causa hinchazón alrededor de los ojos, picor, pumas pegados alrededor del ojo.

Afección de las bocas, muerte súbita.

Síntomas en palomas: daños en el interior de la boca hasta el buche.

Daños en canarios: se manifiesta con lesiones alrededor de los ojos.

El tratamiento consiste en nitromidazoles.