



super nota

Nombre del Alumno: Judith Guadalupe Pérez martinez

Nombre del tema: aparato reproductor de la hembra

Parcial: 3°er

Nombre de la Materia: anatomía comparativa y necropsia

Nombre del profesor: María Fernanda

Nombre de la Licenciatura: medicina veterinaria y zootecnia

Cuatrimestre: 1° A

SON ORGANOS GENITALES QUE SE SITUAN EN ORGANOS EXTERNOS E INTERNOS



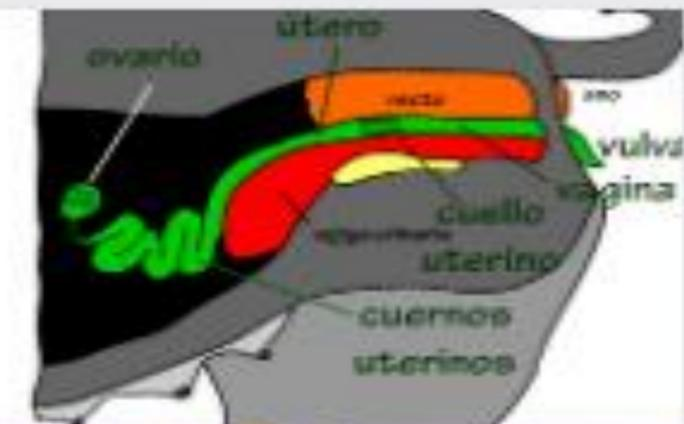

APARATO REPRODUCTOR DE LA HEMBRA.

ORGANOS INTERNOS

ORGANOS EXTERNOS

La vulva comprende el vestíbulo, el clítoris y los labios vulvares.

órganos tubulares: utero, cervix, vagina, clitoris y vulva



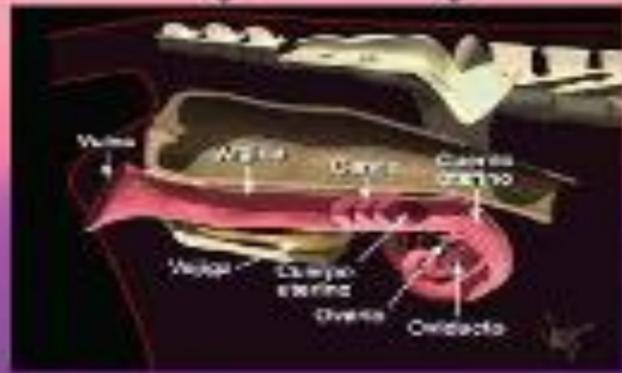

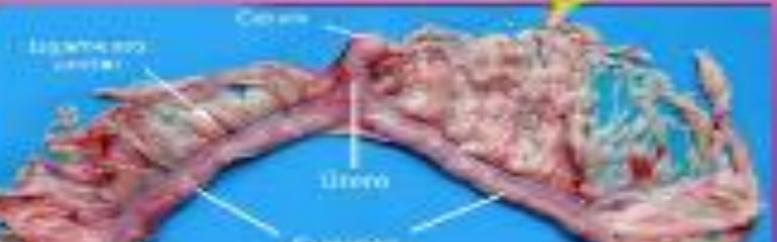

Son gónadas el ovario esta compuesto por una corteza o capa parte externa y medula interna

ovarios



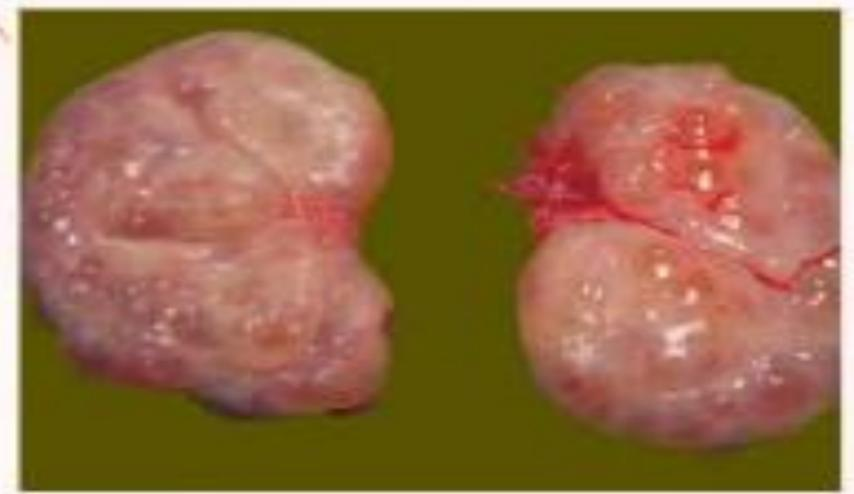

foliculos

son estructuras esféricas rodeadas por una membrana semitransparentes consistencia es de la vejiga.

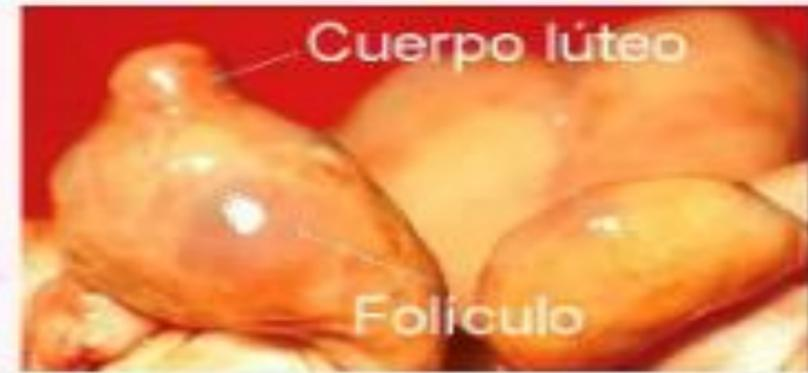

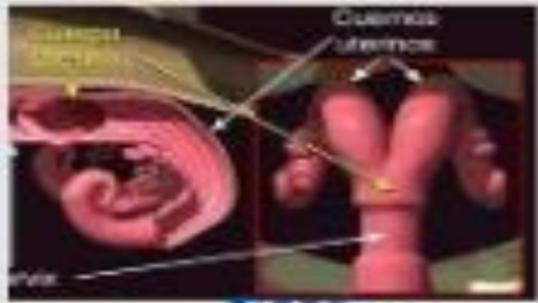

el útero es un órgano tubular que conecta con el oviducto y el cérvix que se encuentra dividido en dos cuernos y un cuerpo



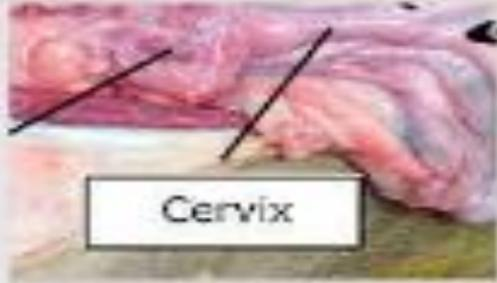

es una estructura en forma de esfínter que se proyecta en la parte caudal del útero hacia la vagina



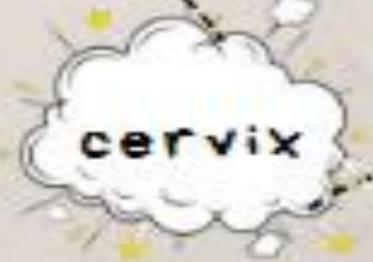

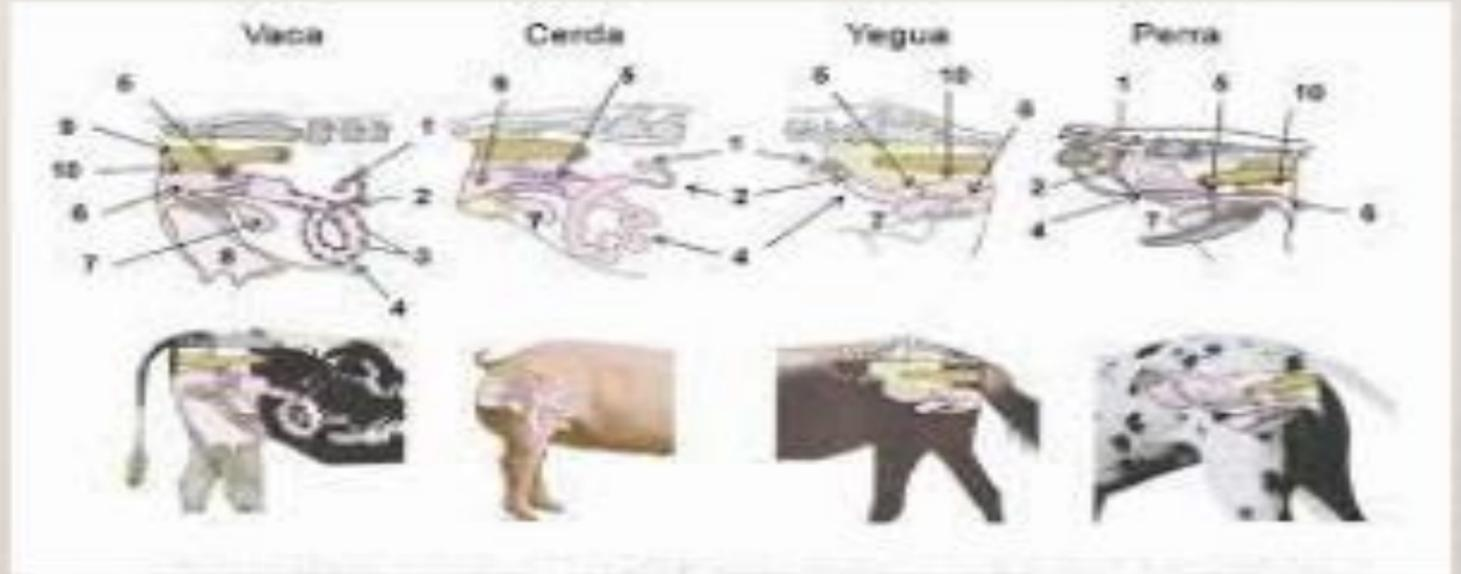

es un órgano dilatatable para la copula, también es donde se expulsa la orina



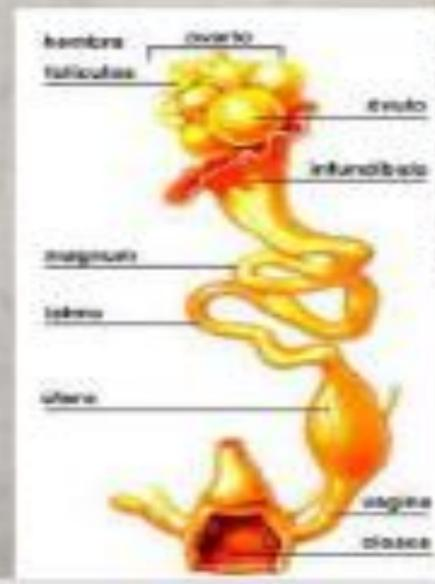

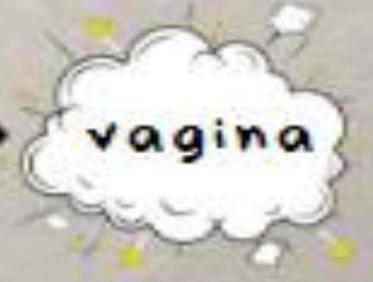

BIBLIOGRAFIA:

https://fmvz.unam.mx/archivos/manuales_2013

<https://kidshealth.org/female-reproductive-system>