



Mi Universidad

***Nombre del Alumno: Lourdes
Alvarez Hernandez***

CUADRO SINOPTICO

***Nombre del tema: esqueleto axial y
apendicular***

Parcial :1

***Nombre de la Materia : anatomía y
fisiología***

***Nombre del profesor: Jaime Heleria
cerón***

***Nombre de la Licenciatura :
enfermería***

Cuatrimestre:1

RECURSOS: ANTOLOGIA

divisiones del sistema oseo



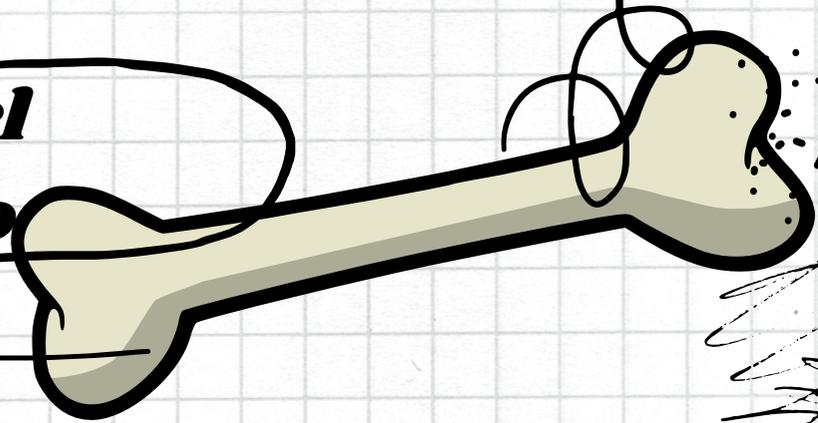

axial (80 huesos)

- CRANEO
- COLUMNA VERTEBRAL
- CAJA TORACICA

apendicular (126 huesos)

- CINTURA ESCAPULAR
- CINTURA PELVICA
- EXTREMIDADES SUPERIORES
- EXTREMIDADES INFERIORES

tipos de huesos

huesos largos: humero y femur

huesos irregulares: vertebra, hueso de la cara

huesos cortos: huesos de la mano carpo y tarso:

huesos planos: escapula, costillas, hueso craneal

craneo

- frontal
- parietal
- temporal
- occipital
- etmoides

- sutura fronto-parietal
- sutura parieto-occipital

- sutura parieto-parietal o sagital

- puntos**
- bregma
 - lambda

recursos: antologia