



UDS

Mi Universidad

Super nota.

Nombre del Alumno: Michell Guillén Soto

Nombre del tema: huesos

Parcial: 3

Nombre de la Materia: Anatomía

Nombre del profesor: Felipe Antonio Morales Hernandez

Nombre de la Licenciatura: Enfermería

Cuatrimestre: I cuatrimestre

huesos del craneo

consta de 22 huesos



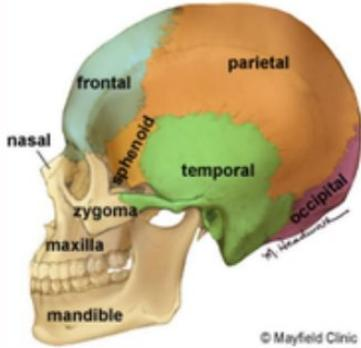

La bóveda craneal se compone de los dos huesos parietales y partes del frontal y occipital.



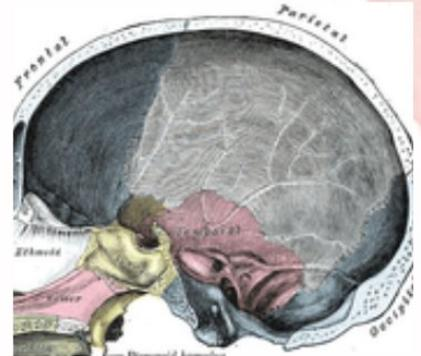

partes del cráneo



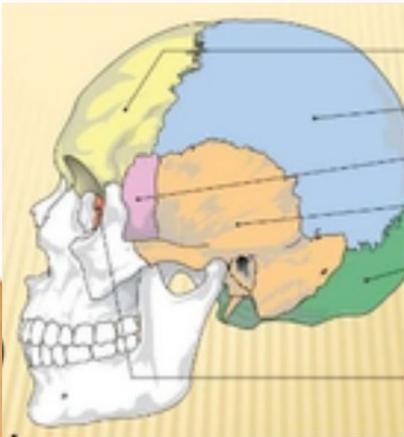

- frontal 1
- parietal 2
- temporal 2
- occipital 1
- esfenoides 1
- etmoides 1

Fosas craneales:

- fosa craneal anterior: sirve como conducto para que los nervios olfatorios alcancen la mucosa olfatoria.
- fosa craneal media: esta mas profundo que la anterior
- fosa craneal posterior: es a través de este que sale el tronco del encefalo y se convierte en medula espinal .



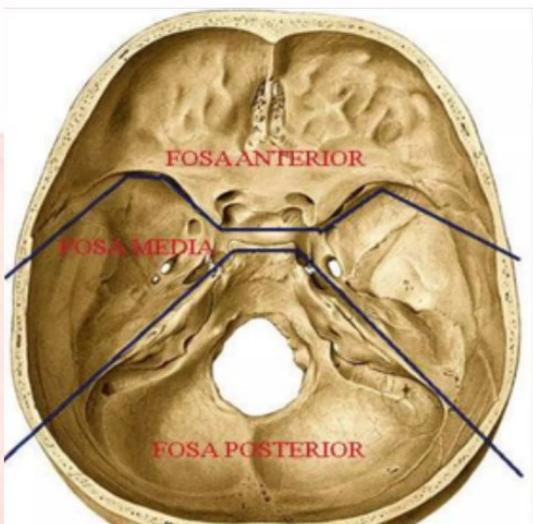

huesos de la cara

se subdividen en 2 grupos llamados mandíbulas, superior e inferior.



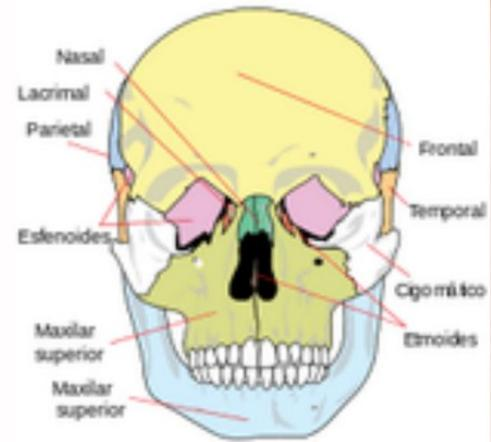

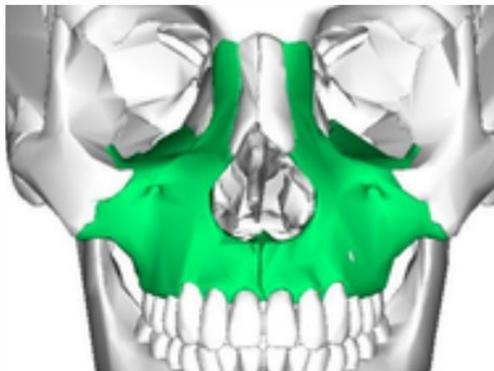

← mandíbula superior
Es muy complicada y esta formada por 13 huesos, 12 son pares y un impar.

mandíbula inferior →

esta compuesta exclusivamente por el maxilar inferior.



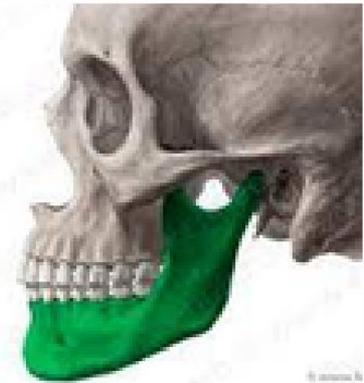

Los principales huesos de la cara se ubican en:

- proceso el panel frontal
- garganta lagrimal
- superficie orbital
- surco infraorbital
- margen infraorbital
- tubérculo maxilar
- foramen infraorbital
- proceso cigomático
- aberturas alveolares

Regiones vertebrales

Es un conjunto de huesos situados en la parte media y posterior del tronco.

- Los seres humanos cuentan con 33 vertebras durante la niñez y 26 en la adultez.



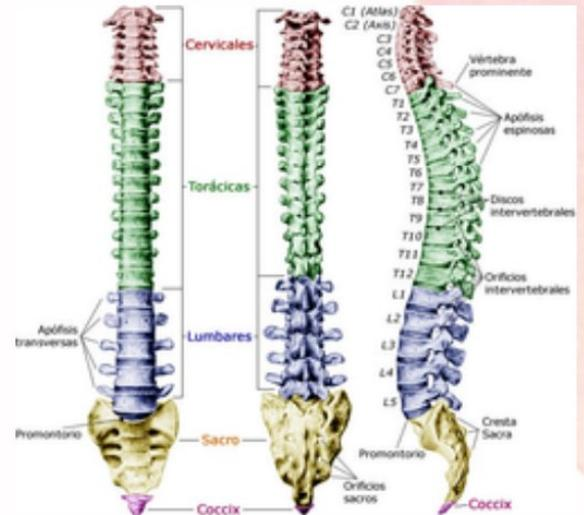

- Región cervical 7
- Región dorsal o torácica 12
- Región lumbar 5
- Región sacro-axial 5
- Coxis 4
- interviene como elemento de sostén estático y dinámico.

La columna vertebral sirve también de soporte para el cráneo

Miembro superior

Mejor conocido como brazo

Regiones del miembro superior

Hombro: clavícula y escápula



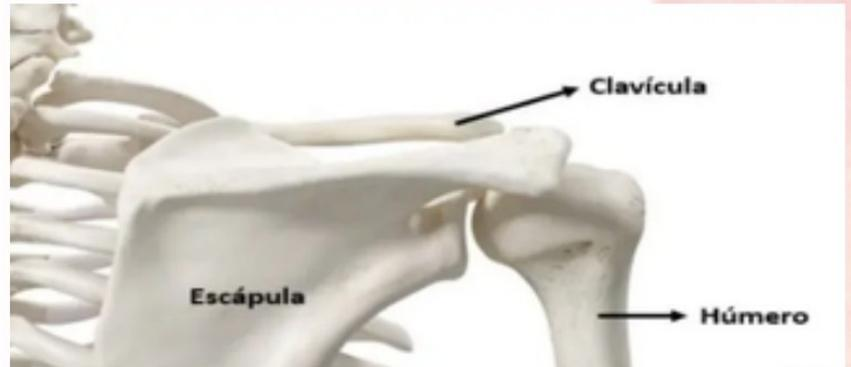

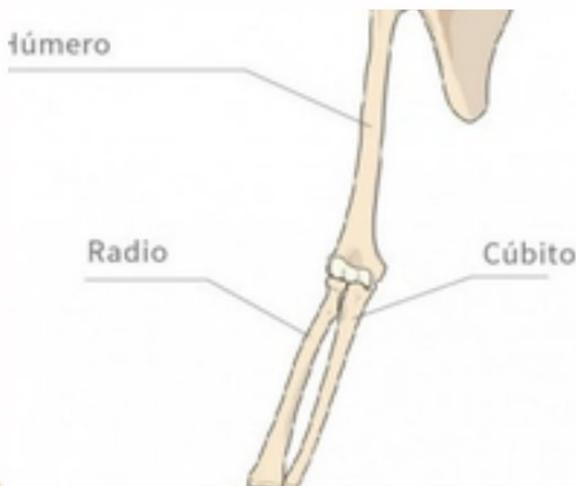

Brazo: humero
Antebrazo: radio y ulna

Mano: se divide en carpo, metacarpo, falanges.



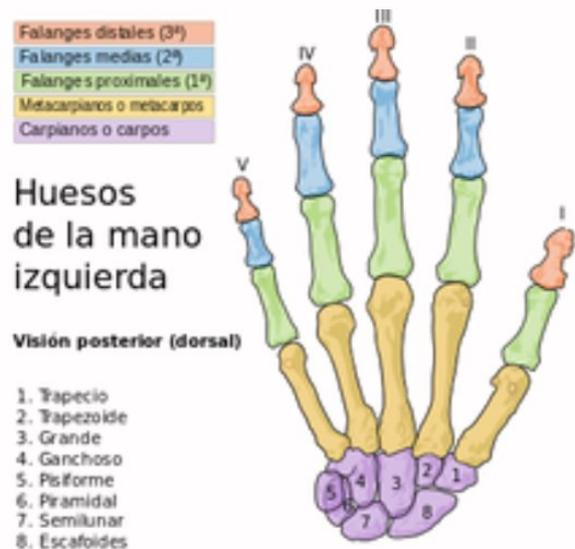

Falanges: proximal, media y distal.

Cintura pélvica

La cintura pélvica esta formada por 2 coxales y el sacro.

pelvis mayor: hay viseras abdominales.

pelvis menor: espacio final del tubo digestivo.



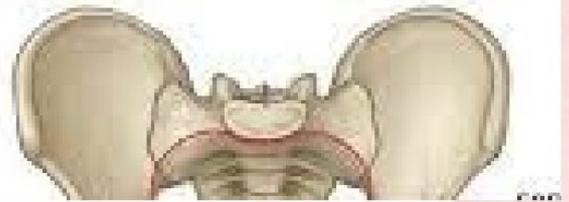

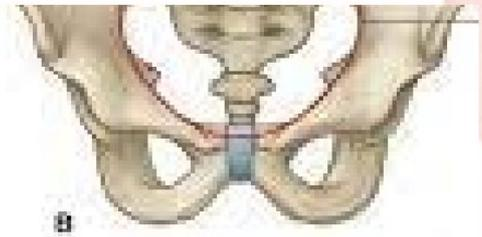

coxal



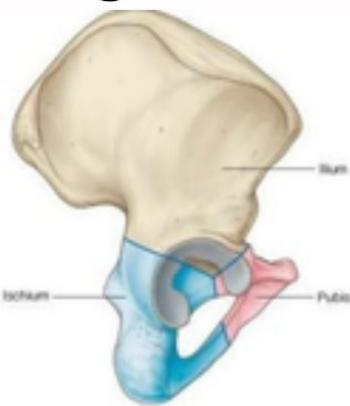

- ilion: disposición superior
- isquion: disposición posterior
- pubis: disposición anterior

fémur formado por:

- cabeza: se articula con la cadera
- cuello: queda dentro de la articulación
- cuerpo: estructura del fémur

