



Mi Universidad

Nombre del Alumno: Yureni Vanessa Cruz Méndez

Nombre del tema: Parcial: 3

Nombre de la Materia: anatomía y fisiología

Nombre del profesor: Felipe Antonio Morales Hernández

Nombre de la Licenciatura: Enfermería

Cuatrimestre: I

HUESOS DEL CRÁNEO



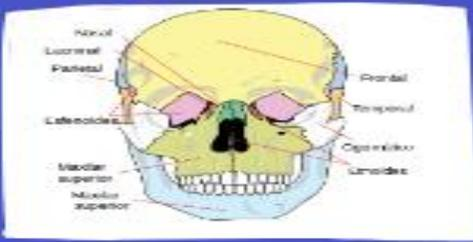

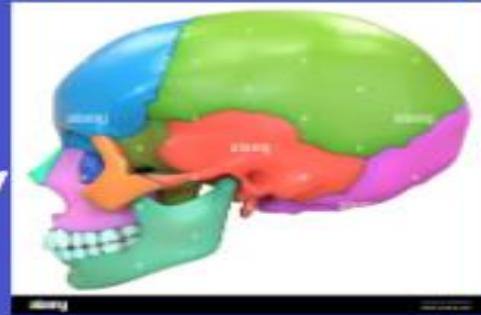

EL CRÁNEO ESTÁ CONSTITUIDO POR OCHO HUESOS: DOS PARIETALES, DOS TEMPORALES, UN FRONTAL, UN OCCIPITAL, UN ESFENOIDES Y UN ETMOIDES.



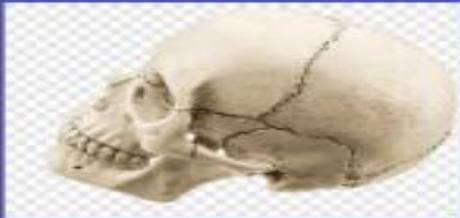

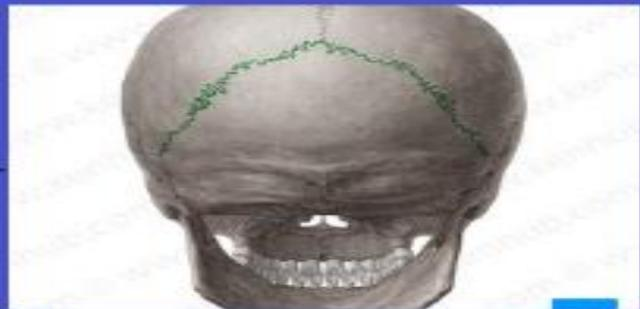

HUESOS DEL CRÁNEO



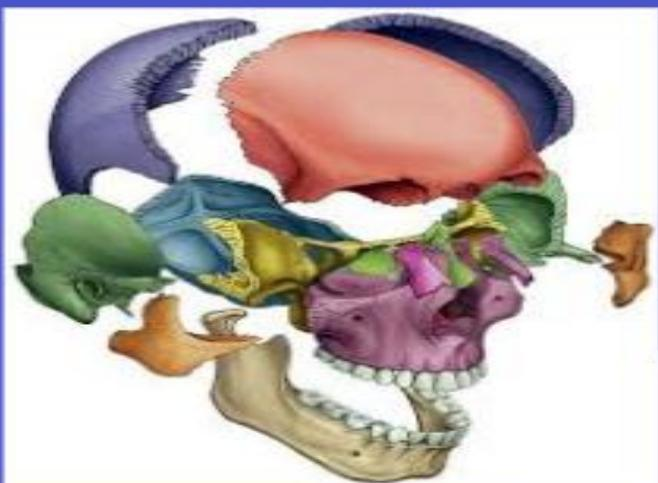

CRÁNEO



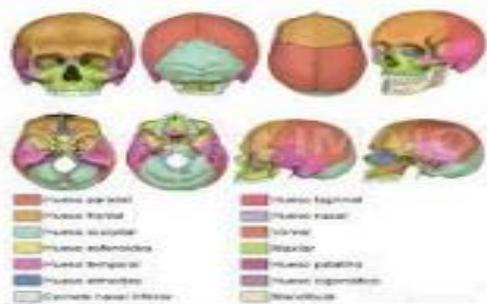

EL CRÁNEO ES EL ESQUELETO DE LA GABEZA Y DIVERSOS HUESOS CONSTITUYEN SUS DOS PARTES: EL NEUROCRÁNEO Y ESPLAGNOCRÁNEO.

HUESOS DE LA CARA



UN CONJUNTO DE 14 HUESOS QUE FORMAN EL ROSTRO HUMANO

HUESOS DE LA CARA

Labels on the left: NASALES, CIGOMÁTICOS (malares), MAXILARES SUPERIORES, MANDÍBULA (maxilar inferior)

Labels on the right: LAGRIMALES, VÓMER, CORNETES INFERIORES, PALATINOS



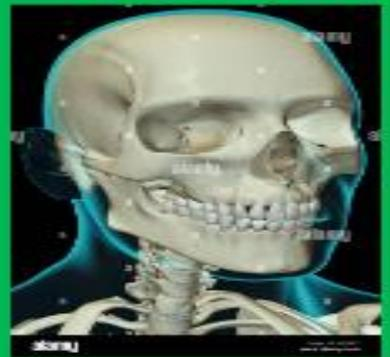

Labels: Hueso frontal, Maxilar superior, Cráneo, Zigoma, Mandíbula

#ADAM

- CORNETES
- NASALES
- PALATINOS
- MAXILO SUPERIOR
- MAXILO INFERIOR
- PONDULO O MALARES
- VÓMER

HUESOS DE LA CARA

Labels on the left: Concha nasal inferior, Hueso cigomático, Hueso maxilar superior, Hueso nasal

Labels on the right: Hueso maxilar inferior o mandíbula, Vómer, Hueso lacrimal o unguis, Concha nasal media

- PALATINO (2)
- VÓMER (1)
- CORNETE INFERIOR (2)
- HUESO CIGOMÁTICO O MALAR (2)
- MAXILAR SUPERIOR
- MAXILA O MAXILAR (2)
- MAXILAR INFERIOR O MANDÍBULA (1)
- NASAL (2)
- LAGRIMAL (2)

REGIONES VERTEBRALES

LA COLUMNA VERTEBRAL ESTÁ DIVIDIDA EN TRES REGIONES:

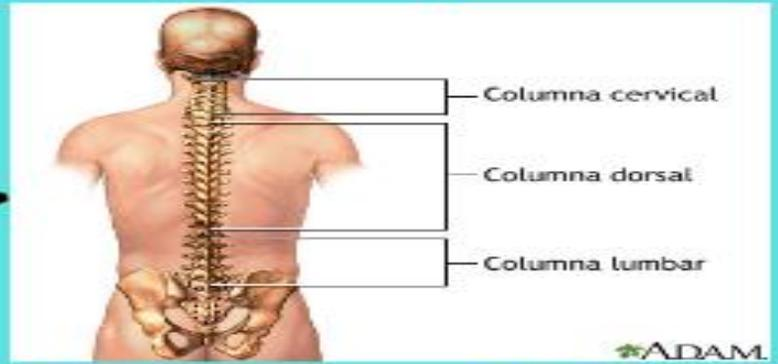

• CERVICAL

• TORÁCICA

• LUMBAR

PROPORCIONA UN SOPORTE ESTRUCTURAL PARA EL TRONCO



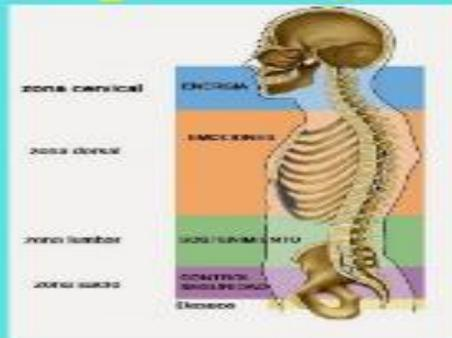

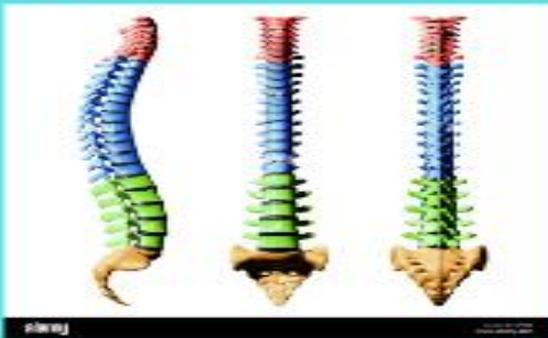

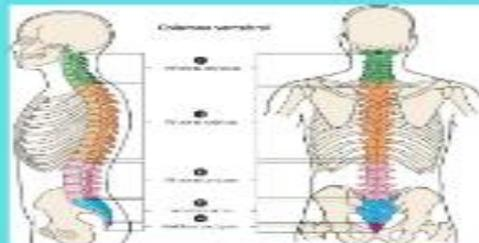

RODEA Y PROTEGE LA MÉDULA ESPINAL

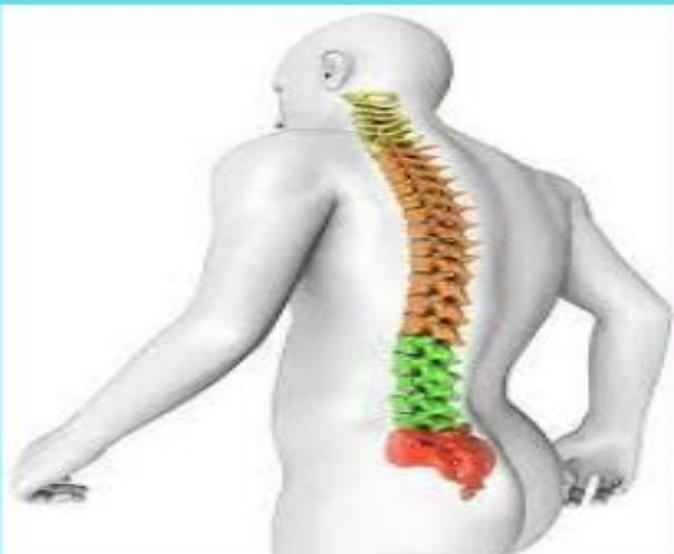

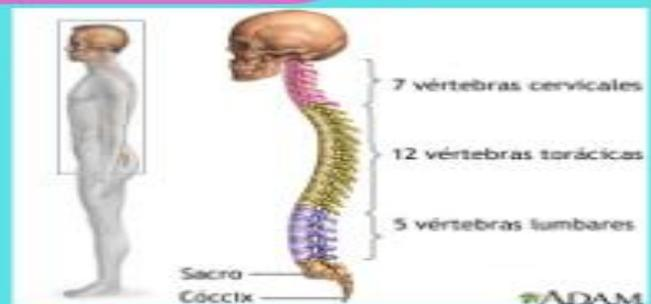

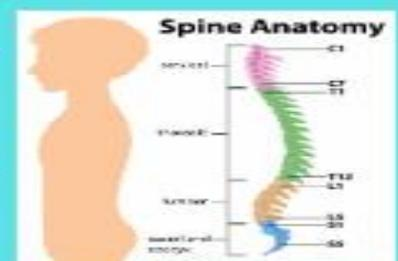

CINTURA ESCAPULAR

CONJUNTO DE HUESOS, ARTICULACIONES Y MÚSCULOS QUE APORTAN MOVILIDAD AL TREN SUPERIOR

Clavícula
Escápula
Húmero

Esternón

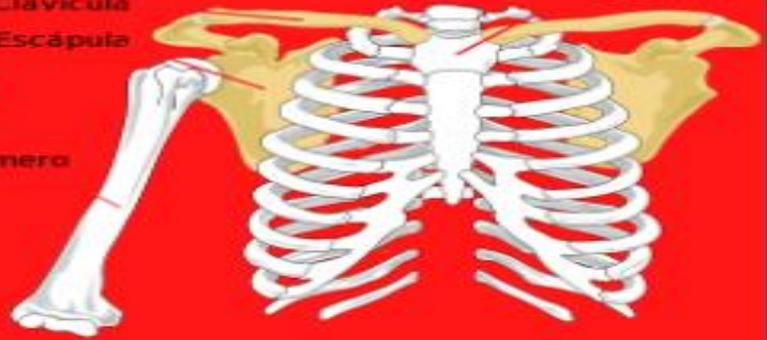

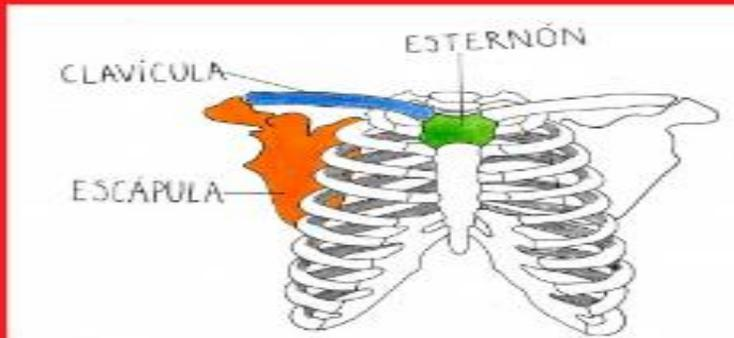

ESTÁ CONSTITUIDO POR LA ESCÁPULA Y LA CLAVÍCULA, UNIDAS ENTRE SÍ A NIVEL DE LA ARTICULACIÓN AGROMIOCLAVICULAR



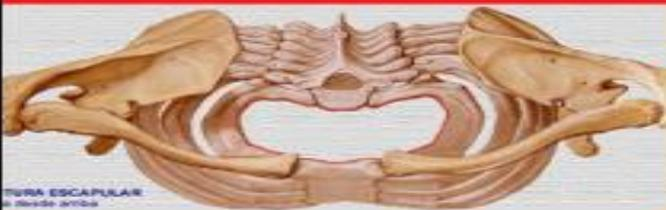

- Anillo óseo incompleto formado por las escápulas y las clavículas.
- Se completa por delante con el manubrio del esternón
- Comunica las porciones libres de ambos miembros superiores con el esqueleto axial
- Se encuentra apoyada y estabilizada por músculos que se insertan en las costillas, el esternón y las vértebras

SE EXTIENDE DESDE LA BASE DEL CUELLO HASTA EL BORDE SUPERIOR DEL MÚSCULO PECTORAL MAYOR



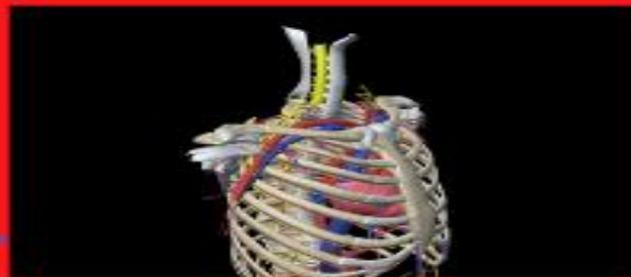

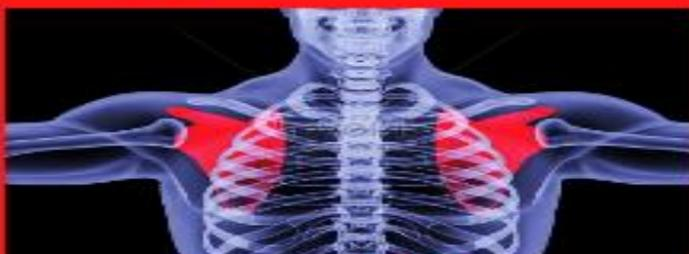

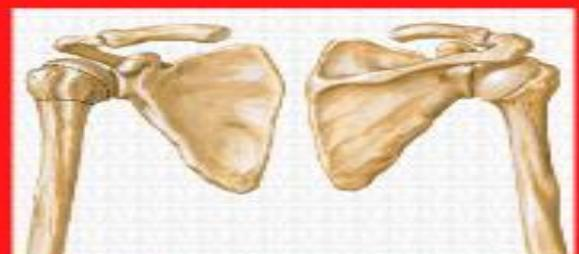

MIEMBRO SUPERIOR



ES CADA UNA DE LAS EXTREMIDADES QUE SE FIJAN A LA PARTE SUPERIOR DEL TRONCO



SE COMPONE DE CUATRO SEGMENTOS:

• CINTURA ESCAPULAR



• BRAZO

• ANTEBRAZO

• MANO

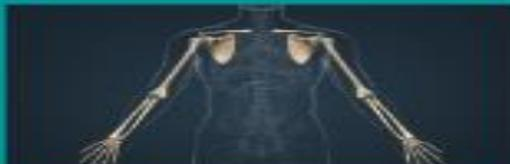

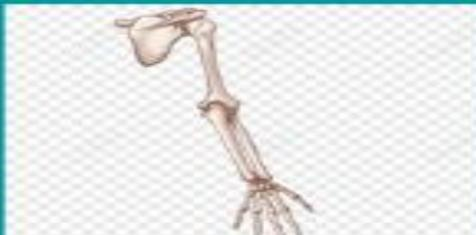

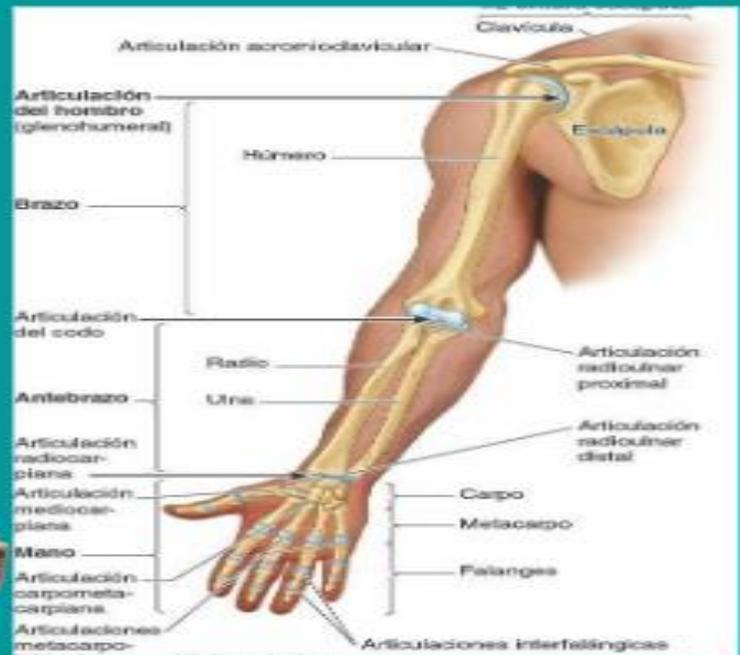

SE CARACTERIZA POR SU MOVILIDAD Y CAPACIDAD PARA MANIPULAR Y SUJETAR.

CINTURA PÉLVICA

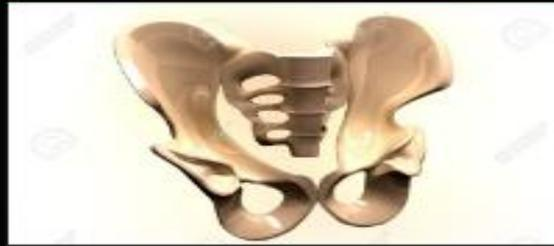

ES UN ANILLO DE HUESOS UNIDOS A LA COLUMNA VERTEBRAL QUE CONECTA LOS HUESOS DE LOS MIEMBROS INFERIORES CON EL ESQUELETO AXIAL

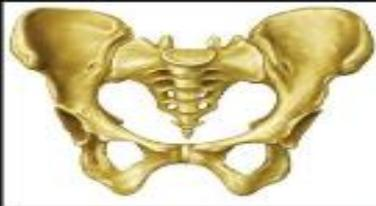

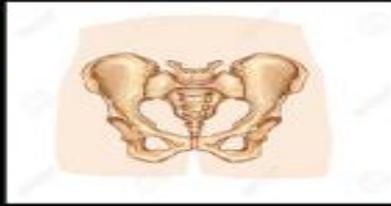

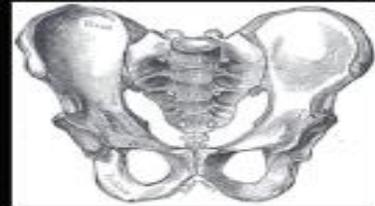

ESTA FORMADA:

• 2 COXALES



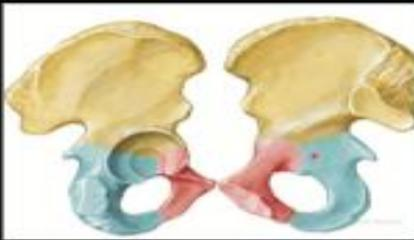

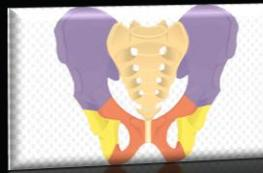

• EL SACRO



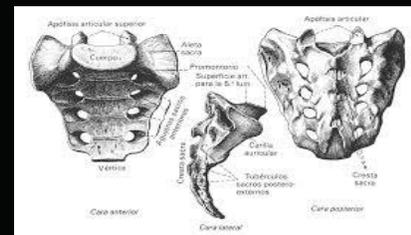

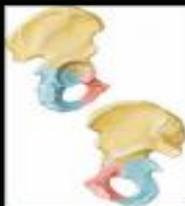

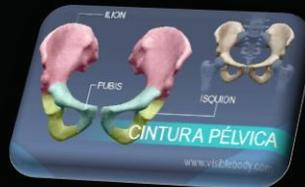

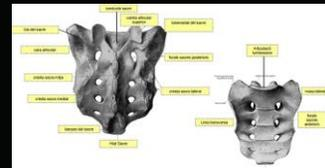

FUNCIÓN PRINCIPAL:

• ANCLAR LAS EXTREMIDADES INFERIORES AL ESQUELETO AXIAL

• TRANSMITIR EL PESO DE LA PARTE SUPERIOR DEL CUERPO A ESAS EXTREMIDADES

