

**Nombre del alumno:** José Aidan Espinosa  
Juárez

**Nombre del tema:** Esqueleto Axial y Apendicular

**Parcial:** 3er Bimestre

**Nombre del profesor:** Felipe Antonio Morales

**Nombre de la materia:** Anatomía y Fisiología

**Nombre de la licenciatura:** Enfermería

*encefalo y neurcraneo*

*fosa craneal hueso maxilar*

**HUESOS DEL CRANEO**

*compuesto por 22 huesos*

*region temporal se subdivide por el arco sigomatico en la fosa temporal*

- la mandivula superior maxiliar con forme ala clavicularbucal como boca y nariz

**HUESOS DE LA CARA**

los huesos para son los maxiliares superiores los marales y ortendencias

el hueso impar el es vomer

**HUESOS DE LA CARA**

se ubica en dos partes en los grupos llamados mandivula superior compuesra por maxiar

**HUESOS DE LA CARA**

La concha nasal media y la placa perpendicular son partes del hueso etmoides

**CARA**

## regiones vertebrales



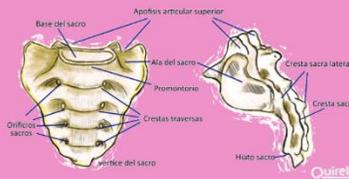

LA COLUMNA VERTEBRAL ES UN CONJUNTO DE HUESOS SITUADOS EN LA PARTE MEDIA Y POSTERIOR DEL TRONCO



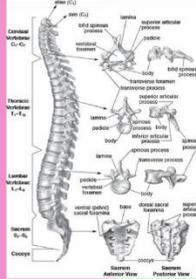

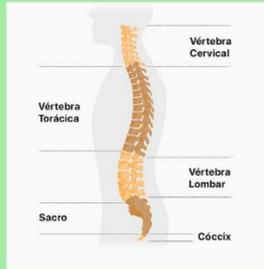

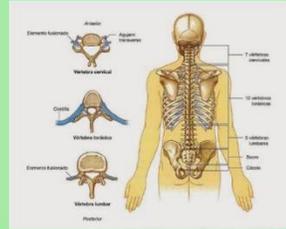

**EL COXIS ES UN GRUPO DE 4 VERTEBRALES SIN DISCOS INTERVERTEBRALES**

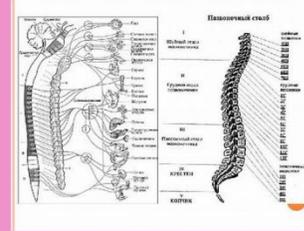

consta de dos regiones principales troncal y caudal existen 7 huesos cervicales con 8 espinales

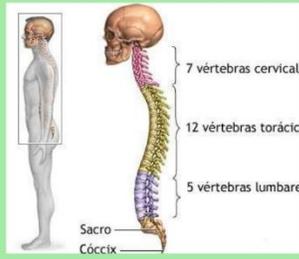

las funciones de la columna vertebral: intervienen como elementos de sosten estatico y dinamico proporcionan proporsion de la medula





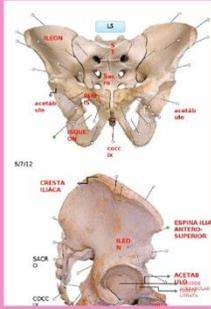

## cintura pelvica



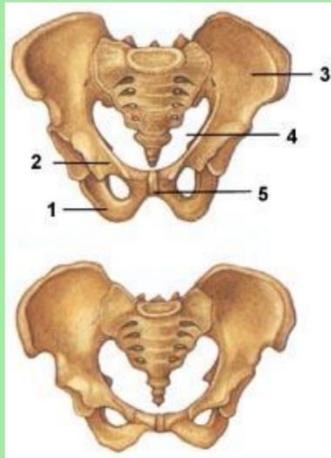

**SE CARACTERISA POR 2  
HUESOS Y EL SACRO**



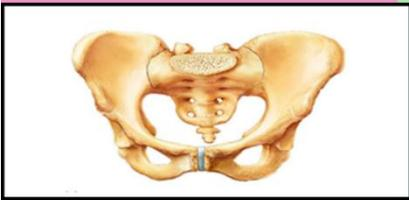

**EL SACRO SON 5 PIESAS  
ARTICULADAS**



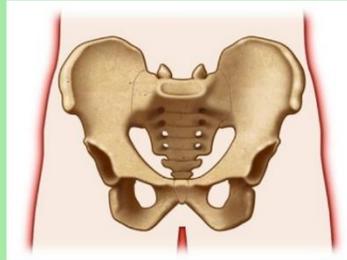

**EN LA PELVIS SE  
PUEDE DISTINGUIR  
PELVIS MAYOR Y  
PELVIS MENOR**

**LAS ALAS DEL  
COXAL ESTAN  
MAS  
ABRIERTAS EN  
LA PELVIS DE  
LA MUJER**

