



Mi Universidad

**NOMBRE DEL ALUMNO: YESICA MICHEL LOPEZ
MORALES**

**TEMA: ANATOMIA Y FISILOGIA DEL APARATO
REPRODUCTOR FEMENINO**

PARCIAL: SEGUNDO PARCIAL

**MATERIA: ENFERMERIA EN EL CUIDADO DE LA
MUJER**

**NOMBRE DEL PROFESOR: ERVIN SILVESTRE
CASTILLO**

LICENCIATURA: ENFERMERIA

SISTEMA REPRODUCTOR FEMENINO ANATOMIA

ORGANOS GENITALES EXTERNOS

MONTE DE VENUS

Esta delante de la sínfisis del pubis

Está formada por tejido adiposo recubierto de piel con bello

LABIOS MAYORES

son dos grandes pliegues de piel

Contiene glándulas sebáceas y sudoríparas

Entre los dos pliegues de piel esta la hendidura bulbar

LABIOS MENORES

Son dos delicados pliegues de piel

No contiene tejido adiposo subcutáneo

Poseen glándulas sebáceas

VESTIBULO DE LA BAJINA

Espacio entre los labios menores

Se localizan en

Orificios de la uretra, de la vagina

Su función es secretar moco durante la excitación sexual

CLITORIS

Está compuesto por tejido eréctil

Su tamaño aumenta al rellenarse de sangre durante la excitación

BOLBOS DEL VESTIBULO

Son dos masas alargadas del tejido eréctil de 3 cm de longitud

Los bulbos están conectados con el glande del clítoris

Durante la excitación sexual se agrandan estrechan el orificio de la vagina

APARATO REPRODUCTOR FEMENINO ANATOMIA



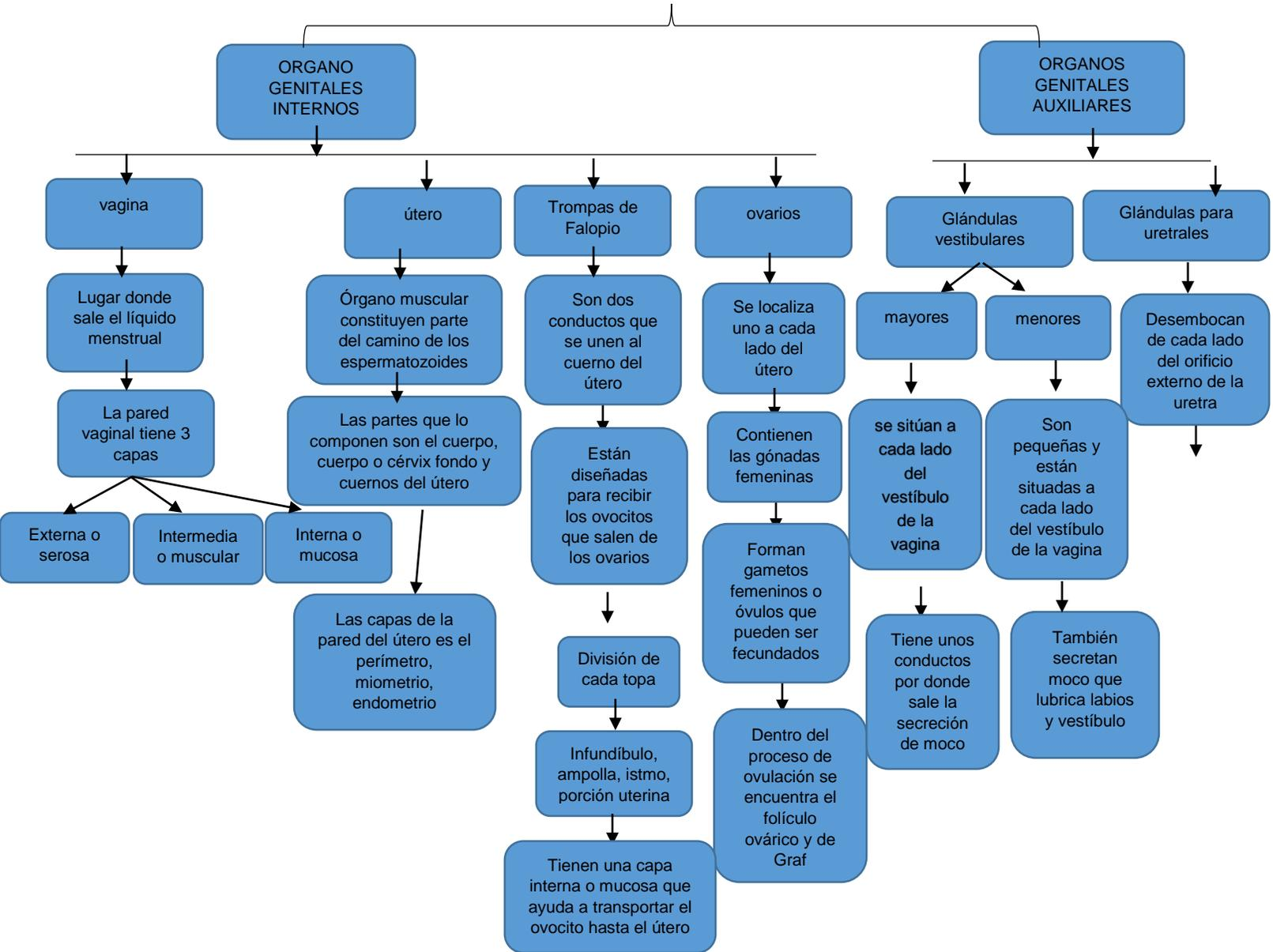

SISTEMA REPRODUCTOR FEMENINO FISIOLOGIA

