



**NOMBRE DEL ALUMNO: KARINA LISSETH GARCÍA
GARCÍA.**

TEMA: EXPLORACIÓN FÍSICA.

PARCIAL: 2.

**MATERIA: ENFERMERÍA EN EL CUIDADO DEL NIÑO Y
ADOLESCENTE.**

**NOMBRE DEL PROFESOR: LIC. ALFONSO
VELÁSQUEZ.**

LICENCIATURA: LIC. EN ENFERMERÍA.

**Mapa
conceptual.**

Exploración física

Aspecto general

Coloración de la piel y las mucosas; cantidad y distribución del tejido celular subcutáneo y el pelo; uñas; músculos y articulaciones en general; forma, longitud y tamaño de las extremidades; posición preferencial del niño

Piel

Documentar

La descripción de erupciones o hemangiomas en la historia clínica con sus respectivas características.

Cabeza

Registrar

Tamaño, forma y posición.
Evaluar suturas y fontanelas.

Cara

Forma y simetría.

- Ojos.
- Orejas: implantación., forma y tamaño.
- Nariz: permeabilidad de narinas.
- Boca: examinar paladar, tamaño y posición de la lengua.
- Dentición: la presencia de dientes es anormal.

Aparato respiratorio

Es

Observar tórax y sus movimientos, apneas respiratorias, completar el examen con la palpación, percusión y auscultación.

Aparato cardiovascular

Es

Inspección, palpación, percusión y auscultación.
Revisar pulsos femorales

Sonometría

Es

El conjunto de maniobras para obtener medidas precisas de las ideas corporales de una persona. Así mismo, es la ciencia que se ocupa de la medición y comparación de las formas anatómicas, tanto en vida como muerto.

Se caracteriza en la

Aplicación en la clínica

Es

Necesario medir la forma, tamaño, proporciones y composición del cuerpo. Así, el peso y la estatura son medidas generales de longitud y de masa; también se pueden comparar las longitudes de cada uno de los miembros inferiores, del largo de la parte inferior y la superior del cuerpo

Somatometria

Su

- Peso 2,500 – 4,000 kg.
- Talla 48 – 52 cm.
- Perímetro cefálico 32 – 36 cm.
- Perímetro torácico 31 - 35 cm.

Piel

La

- Coloración: de rojo intenso a sonrosado.
- Vernix gaseosa: Sustancia nutriente de color blanquecino que recubre la piel.
- Lanugo: vello fino que cubre la piel especialmente de hombros y espalda.
- Mancha mongólica: mancha de color azul, a veces de gran extensión, en la región lumbosacra

cabeza

Las

- Suturas: zonas de tejido cartilaginoso que unen los huesos craneales.
- Fontanelas: espacios de tejidos membranosos, no osificados.
- Caput succedaneum: protuberancia edematosa del tejido blando del cuero cabelludo.
- Cefalohematoma: hemorragia de uno de los huesos craneales, se absorbe entre 2 semanas y 3 meses .



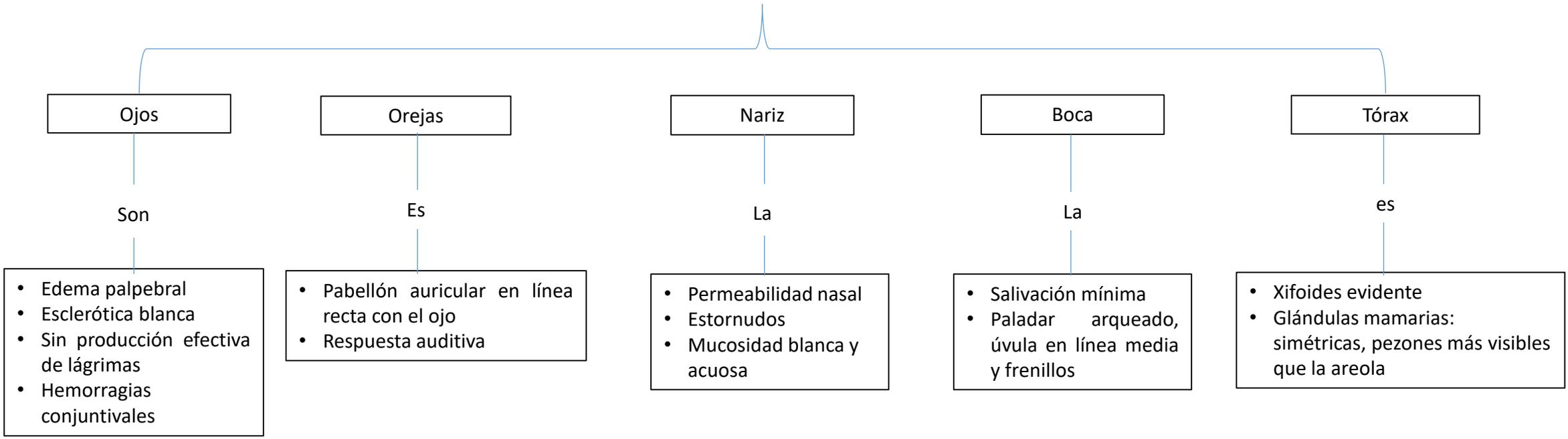

Ojos

Son

- Edema palpebral
- Esclerótica blanca
- Sin producción efectiva de lágrimas
- Hemorragias conjuntivales

Orejas

Es

- Pabellón auricular en línea recta con el ojo
- Respuesta auditiva

Nariz

La

- Permeabilidad nasal
- Estornudos
- Mucosidad blanca y acuosa

Boca

La

- Salivación mínima
- Paladar arqueado, úvula en línea media y frenillos

Tórax

es

- Xifoides evidente
- Glándulas mamarias: simétricas, pezones más visibles que la areola