



**UNIVERSIDAD DEL SURESTE  
CAMPUS TAPACHULA**

**Lic. Medicina Veterinaria Y Zootecnia**

**1er Cuatrimestre**

**Anatomía Comparativa y Necropsias.**

**Mapa conceptual Aparato reproductor de hembra y macho. Y Sistema  
Urinario**

**Dr. MVZ Sergio Chong Velázquez**

**Jorge Alfredo Pérez Rodríguez**

**Tapachula de Córdova y Ordoñez, Chiapas. 12 de noviembre del 2022.**

# APARATO REPRODUCTOR HEMBRA

## ESTRUCTURA INTERNA

GONADAS  
FEMENINAS  
OVARIOS

GLANDULA QUE  
PRODUCE  
OVULOS.

TROMOAS DE  
FALOPIO

CONDUCTO POR EL  
CUAL EL OVULO,  
DEL OVARIO LLEGA  
AL UTERO.

UTERO

ESTRUCTURA DONDE  
SE DESARROLLA EL  
OVULO FECUNDADO.

VAGINA

CANAL MUSCULOSO  
QUE COMUNICA AL  
UTERO CON EL  
EXTERIOR.

## ESTRUCTURA EXTERNA

HIMEN

MEMBRANA DELGADA QUE  
CUBRE AL CANAL VAGINAL

VULVA

REPLIEGUE  
CUTANEO  
QUE CUBRE  
LA  
VAGINA.

SE COMPONE  
DEL:  
LABIOMAYOR  
Y LABIO  
MENOR



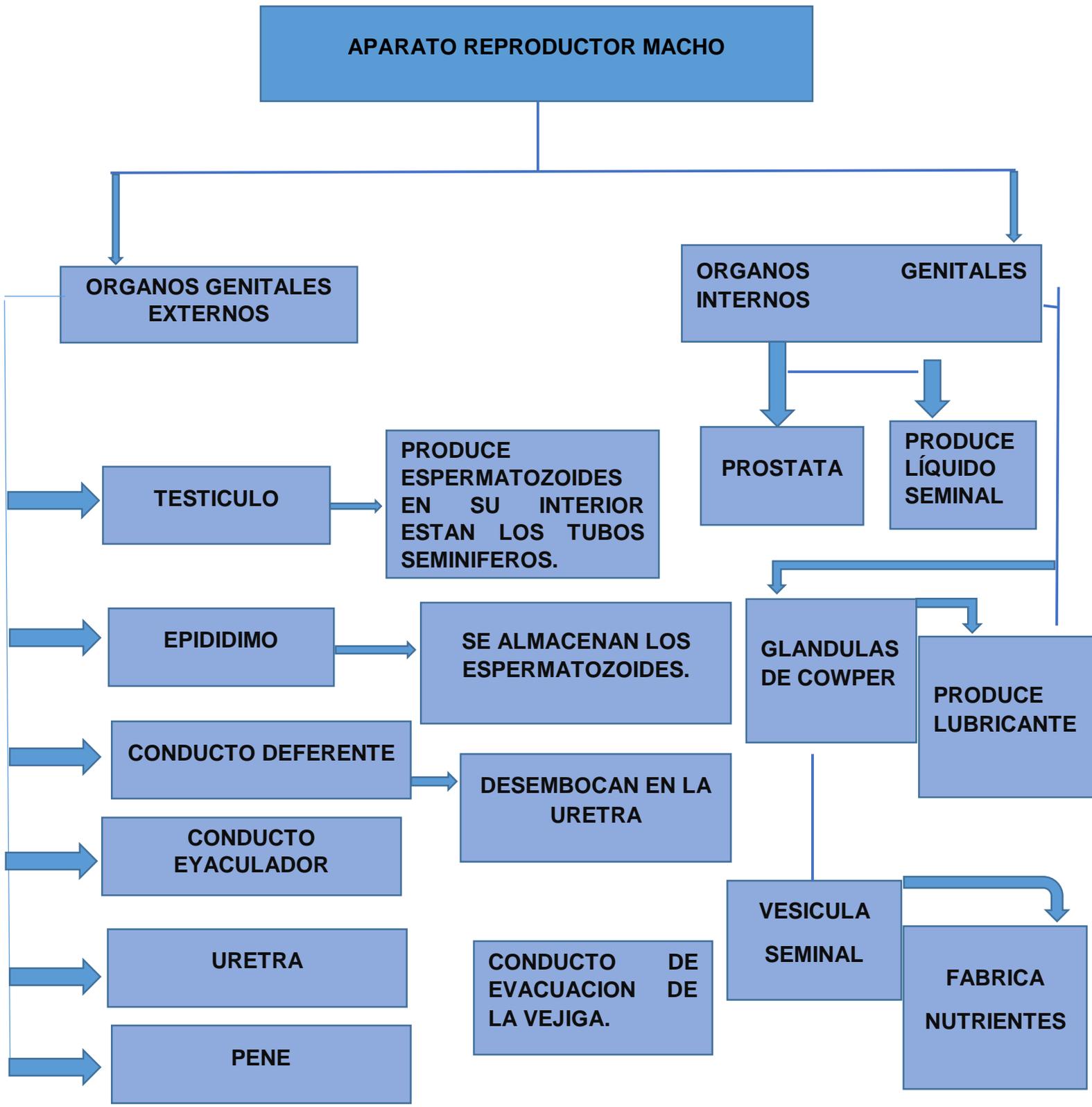

# SISTEMA URINARIO

## LOS RIÑONES

DOS ORGANOS EXCRETORES DE LOS VERTEBRADOS CON FORMA DE HABICHUELA, SITUADOS A AMBOS LADOS DE LA COLUMNA VERTEBRAL.

SIRVEN PARA

FILTRAR LA SANGRE PARA SEPARAR LAS SUSTANCIAS DE DESECHO.

## LOS URETERES

DOS TUBOS QUE COMUNICAN LOS RIÑONES CON LA VEJIGA URINARIA

## LA VEJIGA URINARIA

EL ORGANISMO DONDE SE ACUMULA LA ORINA ANTES DE SER EXPULSADA

## LA URETRA

EL TUBO QUE COMUNICA LA VEJIGA URINARIA CON EL EXTERIOR.