



**Nombre del alumno:**

**Elvin Caralampio Gómez Suárez**

**Nombre del profesor:**

**Dra. Rosvani Margine Morales Irecta**

**Nombre del trabajo:**

**El glosario de la medicina**

**Materia: Morfología**

**Grado: 1°**

**Grupo: "C"**

## Definición

- Anatomía** Estructura de los seres vivos, es decir, la forma, topografía, la ubicación, la disposición y la relación entre sí de los órganos que las componen.
- Morfología** Estudio y la descripción de las formas, es el área especializada que se centra en la forma de los seres vivos.
- Aparato** Conjunto de sistemas que desempeñan una función común y más amplia.
- Sistema** Conjunto de órganos con igual estructura y origen embriológico.

Anatomía regional	Definición	Terminología medica	Ilustración
Cabeza	Parte anterior del cuerpo que contiene la boca, el cerebro y varios órganos sensoriales En ella se ubican varios de los órganos más importantes de los sentidos y de los centros nerviosos.	Extremidad cefálica del. Comprende el cráneo y la cara.	
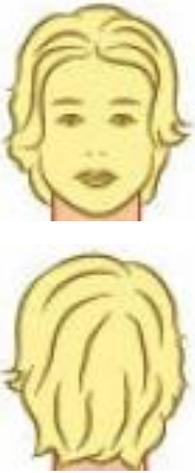

Cuello	Es la región del cuerpo comprendida entre la cabeza y el tórax. Es la vía de paso de elementos vasculares, viscerales y nerviosos. Su forma es cilíndrica.	Cervical.	

Tórax	Área del cuerpo entre el cuello y el abdomen. El tórax contiene órganos	Caja cuyo esqueleto está formado por las costillas, la columna vertebral torácica y el	

	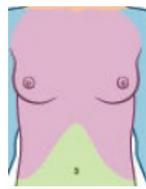 vitales, como el corazón, los vasos sanguíneos principales y los pulmones. Lo sostienen las costillas, el esternón y la columna vertebral.	esternón.	
Abdomen	Parte del cuerpo que se encuentra entre el tórax y la pelvis.	Abdominal o vientre.	
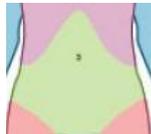

Pelvis-Perineo	Area del cuerpo debajo del abdomen que contiene los huesos iliacos de las caderas, la vejiga y el recto. En las mujeres, también contiene la vagina, el cuello del útero, el útero, las trompas de Falopio y los ovarios.	Cinturón que une la extremidad inferior al tronco.	 

Dorso	Parte superior y convexa de un órgano o miembro. Revés o espalda de algo.	Espalda, parte posterior del tronco que va desde la última vértebra cervical hasta el sacro.	
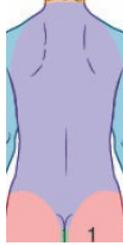

Extremidades superiores	Parte del cuerpo que incluye el brazo, la muñeca y la mano.	Extremidad superior, que consta de hombro, brazo, antebrazo y mano.	
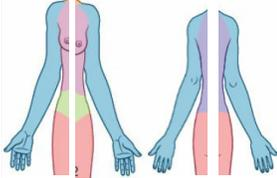

Extremidades inferiores	Coloquialmente, los miembros inferiores son las piernas, tiene un significado más	Pierna y pie	

	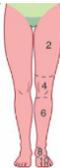 <p>preciso y se corresponde con la pantorrilla, es decir, la porción del miembro inferior situada entre la rodilla y el cobrador tobillo.</p>		
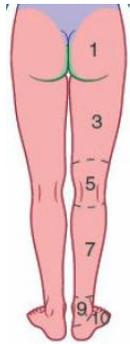

--	---	--	---

### Definición

**Posición decubito supino** Posición anatómica del cuerpo humano que se caracteriza por: Posición corporal acostado boca arriba, generalmente en un plano paralelo al suelo.

**Posición decubito prono** Posición anatómica del cuerpo que se caracteriza por la colocación del paciente acostado boca abajo.

**Posición anatómica** Posición del cuerpo humano, erguido con las palmas de las manos vueltas hacia adelante (supinadas). Se emplea como posición de referencia para describir el sitio o la dirección de diversas estructuras o partes, según se ha establecido en la nomenclatura anatómica oficial.

**Ejes** Líneas de referencia virtuales que pasan a través del cuerpo humano y se usan para describir la alineación y la topografía de las estructuras anatómicas.

Anatomía regional	Definición	Terminología medica	Ilustración
Plano medio sagital	Perpendiculares al suelo y en ángulo recto con los planos frontales, que dividen al cuerpo en mitades.	Línea media perpendicular al plano coronal que divide al cuerpo humano u órgano en dos partes simétricas derecha e izquierda.	
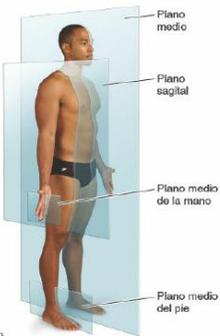

Plano sagital	Se refiere a la línea	Cualquier plano	

	<p>que pasa en dirección vertical por la sutura sagital del cráneo para fragmentar al cuerpo en el lado derecho y en el izquierdo.</p>	<p>vertical arbitrario paralelo al plano medio sagital, que corta al cuerpo en mitades asimétricas derecha e izquierda.</p>	 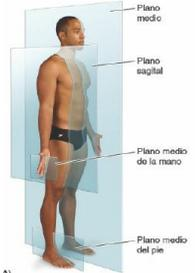 <p>Plano medio Plano sagital Plano medio de la mano Plano medio del pie</p> <p>A)</p>
<p>Plano coronal o frontal</p>	<p>Describir de manera más precisa la posición de ciertas estructuras, en este caso es usado junto al eje sagital, para nombrar cuando se realizan movimientos que impliquen esta dirección.</p>	<p>Cualquier plano vertical dispuesto perpendicularmente con respecto al plano sagital, dividiendo al cuerpo en una mitad anterior (ventral) y otra posterior (dorsal)</p>	 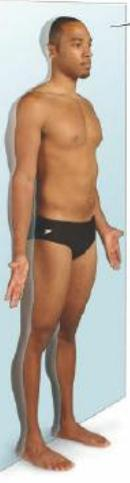 <p>Plano frontal (coronal)</p>
<p>Plano axial o transverso</p>	<p>Se refiere a la línea horizontal que atraviesa al cuerpo para dividirlo en una parte superior y en otra inferior. Además, la palabra axial también es utilizada para describir a los ejes que atraviesan de forma perpendicular a alguna estructura anatómica.</p>	<p>Plano horizontal perpendicular a los anteriores, que divide al cuerpo en una mitad superior (craneal) e inferior (caudal).</p>	 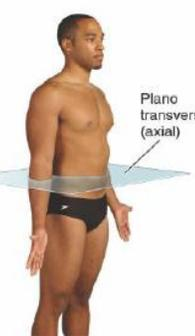 <p>Plano transversal (axial)</p>

Anatomía regional	Definición	Terminología medica	Ilustración
Longitudinal	Para indicar el eje de un cuerpo en la dirección con una dimensión mayor.	Eje de simetría de un cuerpo.	
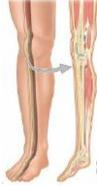

Transversal	Atraviesa el cuerpo de detrás a delante dividiendo el cuerpo en mitad superior e inferior.	Plano horizontal perpendicular a los anteriores, que divide al cuerpo en una mitad superior (craneal) e inferior (caudal).	 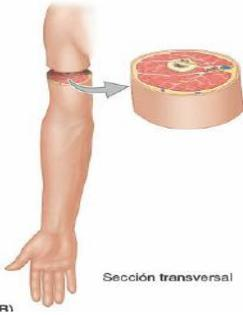 Sección transversal
Oblicuas	Parte que tendrá una inclinación, un ángulo siempre.	Proyección obtenida con el paciente en posición intermedia entre la antero-posterior y la lateral.	 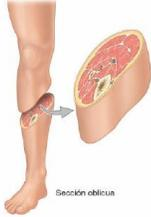 Sección oblicua

## Bibliografía

- Ross, H. M, Pawlina, W. (2011). Histology (6th ed.). Philadelphia, PA: Lippincott Williams & Wilkins.