



Yuliana Guadalupe Gutiérrez
Fonseca

Dra. Rosvani Margine Morales Irecta

Mapas

Morfología

1°C

Comitán de Domínguez Chiapas 08 de septiembre

Anatomía del Páncreas

Localización

Se sitúa retroperitoneal y transversalmente a través de la pared posterior del abdomen y posterior al estómago, entre el duodeno a la derecha y el bazo a la izquierda.

Estructura

Páncreas escirroso: constituye la mayor parte y se encuentra en Profundidad entre las 'lobulillas'

Páncreas endocrino: formada por las isletas de Langerhans esenciales para la regulación del metabolismo de la glucosa.

Vascularización

Arterial: Cuerpo y cola por la rama esplénica.
Venosa: Dena en la vena porta.

Linfática: Páncreas superior = Inf. ricas, p. líncos y p. creatínicos.

Partes

Cabeza: Porción en sandwich de la glándula, está abrazada por la vena en forma de C. La proyección de la parte inferior de la cabeza, se extiende medialmente hacia la izquierda posterior a la VMS.

Cuello: Es corto y oculta los vasos interarteriales superiores, dirige la vena porta hepática que forma un surco en su cara posterior.

Cuerpo: Se sitúa a la izquierda de la VMS y la VMS, anterior a la vena esplénica.

Cola: Se relaciona estrechamente con el hilo del bazo y la flexura colica izquierda. Es móvil y pasa entre las hojas del ligamento espleno renal junto con los vasos esplénicos.

1/2 conducto
ductum



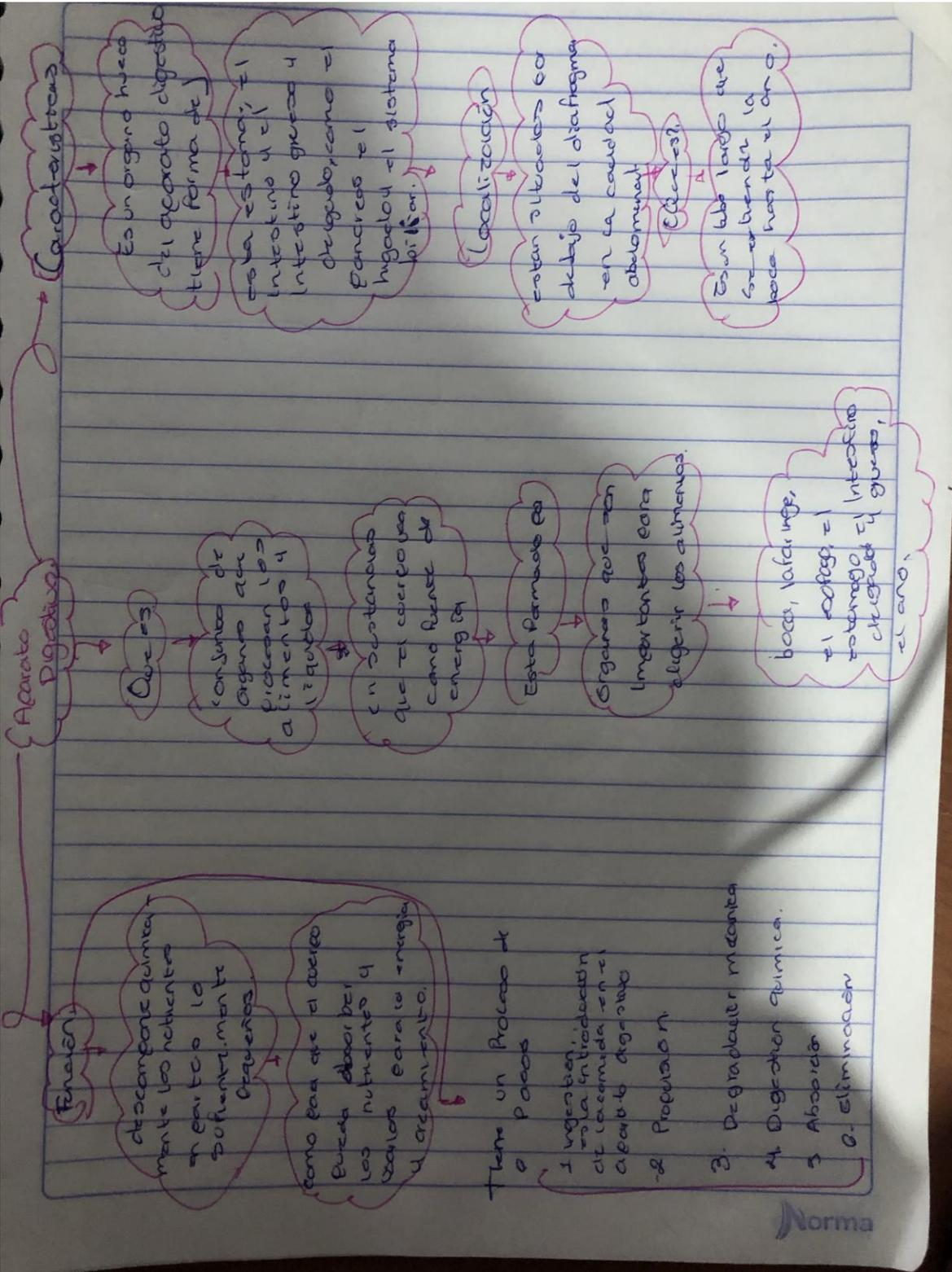

Bibliografía

HEITH L . MOORE, A. F. (s.f.). *ANATOMIA CON ORIENTACION CLINICA 8a EDICION* . BARCELONA
ESPAÑA .