



Torres Zamorano Briseida Guadalupe.

Dra. Rosvani Margine Morales Irecta.

Glosario De Medicina.

Morfología 1

PASIÓN POR EDUCAR

1 - C

Comitán de Domínguez Chiapas a 17 de septiembre de 2022.

GLOSARIO DE MEDICINA: DEFINICIONES

Sistema: Conjunto de órganos cuyos tejidos son heterogéneos o diversos.

Morfología: Grupo de ramas científicas que estudian la estructura del organismo y del cuerpo humano.

Aparato: son aparatos de los Órganos compuestos por tejidos similares u homogéneas para cumplir una misma función.

Anatomía: Es la ciencia de la estructura y las funciones corporales o que estudia la estructura del cuerpo humano.

Anatomía regional: Considera la organización del cuerpo humano en función de sus partes o segmentos principales.

Cabeza: Parte superior del cuerpo, unida al tronco por el cuello.

Cuello: Es la zona de transición entre la base del cráneo superiormente y las clavículas inferiormente.

Tórax: Parte del cuerpo situada entre el cuello y el abdomen, entre superior del cuerpo y craneal.

Abdomen: es la parte del tronco situada entre el tórax y la pelvis.

Pelvis-perineo: Pelvis es la parte del tronco situada inferoposterior al abdomen. El término periné se refiere tanto al área del tronco situada entre los muslos y los glúteos.

Dorso: Se refiere habitualmente a la vista (norma) superior de cualquier parte que protruye anteriormente desde el cuerpo.

Extremidades superiores: Miembro superior. Palanca multiarticulada que se mueve libremente sobre el tronco en la articulación del hombro.

Extremidades inferiores: Miembro inferior. Organizado en seis partes: región glútea, muslo (región femoral), fosa poplítea, pierna, tobillo y pie.

Posición decúbito supino: El cuerpo está tendido boca arriba.

Posición decúbito prono: el cuerpo está recostado boca abajo.

Posición anatómica: Se refiere a la posición del cuerpo con el individuo de pie, con: La cabeza, la mirada (ojos) y los dedos de los pies dirigidos hacia delante. Los brazos adosados a los lados del cuerpo con las palmas hacia delante. Los miembros inferiores juntos, con los pies paralelos.

Ejes: Líneas imaginarias que atraviesan al cuerpo.

PLANOS:

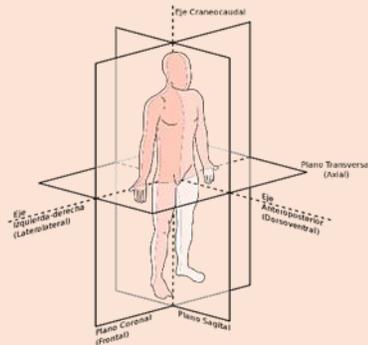

Plano medio sagital: Es vertical, atraviesa longitudinalmente el cuerpo y lo divide en dos mitades iguales, izquierda y derecha

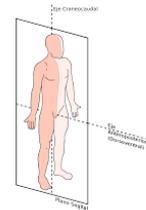

Plano sagital: Es vertical, atraviesa longitudinalmente el cuerpo y lo divide en dos mitades no iguales, izquierda y derecha.

Plano coronal o frontal: Es vertical y forma un ángulo recto con el plano sagital y medio. Divide el cuerpo en una parte anterior (frontal) y otra posterior (dorsal).

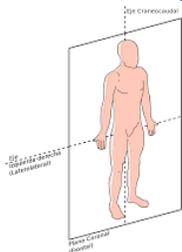

Plano axial o transversal: Es perpendicular al eje longitudinal de una estructura determinada y la divide transversalmente



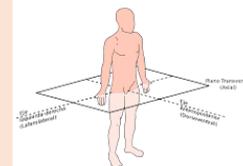

SECCIONES:

Longitudinales: Discurren a lo largo o paralelamente al eje largo del cuerpo o cualquiera de sus partes.



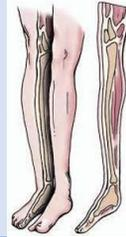

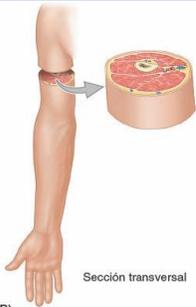

(B)

Transversales: Son cortes del cuerpo o sus partes en ángulo recto con el eje longitudinal del cuerpo o de cualquiera de sus partes.

Oblicuas: Son cortes del cuerpo o sus partes que no siguen los planos anatómicos antes mencionados.



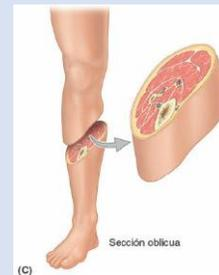

(C)

TERMINOS EN RELACION Y COMPARACION:

Anterior o ventral: Más próximo al frente o hacia la parte delantera del cuerpo.



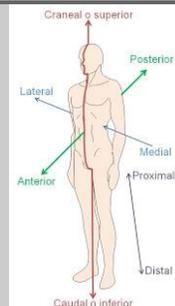

Posterior o Dorsal: Más próximo al dorso.

Superior o craneal: Más próximo a la cabeza.

Superficial: Se refiere a posiciones con respecto a la superficie del cuerpo o una estructura determinada. Lo superficial se encuentra más cerca de la superficie.

Inferior o caudal: Más próximo a los pies.

Profundo: Se refiere a posiciones con respecto a la superficie del cuerpo o una estructura determinada. Lo profundo se encuentra más alejado de la superficie.

Medial: Se emplea para indicar que una estructura está más próxima al plano medio del cuerpo.

Lateral: Indica que una estructura está más alejada del plano medio.

Proximal: Se refiere a posiciones con respecto a la cara central, la raíz o el extremo unido de un punto de referencia. Lo proximal está más cerca de la cara central.

Distal: se refieren a posiciones con respecto a la cara central, la raíz o el extremo unido de un punto de referencia. Lo distal está más lejos de la cara central.

Cara dorsal de la mano: Superficie de la mano y dedos correspondiente al dorso.

Cara dorsal del pie: Superficie de los pies que corresponde al dorso.

Cara palmar de la mano: Corresponde a la superficie de la palma.

Cara plantar del pie: Superficie de los pies y de sus dedos.



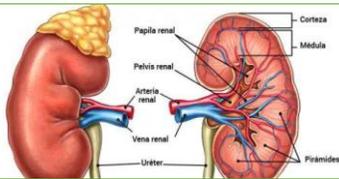

LATERALIDAD:

Unilateral: Estructuras que se encuentran en un solo lado.

Bilateral: Estructuras pares con componentes derecho e izquierdo.

Ipsilateral u homolateral: Se refieren a posiciones relativas al lado del cuerpo. Lo ipsilateral se encuentra en el mismo lado que el punto de referencia.

Contralateral: Se refiere a posiciones relativas al lado del cuerpo. Se encuentra en el lado opuesto a el punto de referencia

MOVIMIENTOS O ARCOS DE MOVIMIENTO



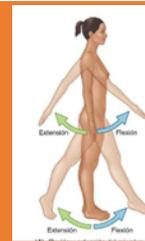

Flexión: La disminución (cierre) del ángulo de una articulación durante un movimiento realizado en el plano sagital.



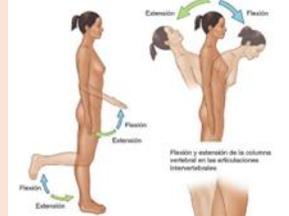

Extensión: Movimiento opuesto a la flexión, en el que aumenta el ángulo de una articulación (se abre o estira) en el plano sagital.

Oposición: Es el movimiento que pone en contacto el pulpejo del 1. er dedo (pulgar) con



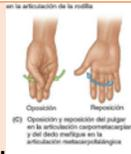

el de otro dedo.

Reposición: Describe el movimiento del pulgar desde la oposición hasta su posición anatómica.

Supinación: movimientos especiales del antebrazo en los que el radio se mueve alrededor de la ulna. Durante el movimiento de supinación, el antebrazo en pronación gira lateralmente de modo que la palma queda orientada en posición anatómica.

Pronación: Movimientos especiales del antebrazo en los que el radio se mueve alrededor de la ulna. En la pronación, el antebrazo gira medialmente de modo que la palma de la mano queda orientada posteriormente.

Abducción: Se refiere al movimiento de alejamiento de la línea media en el plano coronal.

Rotación externa: La cara anterior de un miembro se orienta lateralmente.

Rotación interna: Movimiento por el cual la cara anterior de un miembro se orienta medialmente.

Circunducción: Es un movimiento circular en una secuencia de flexión, abducción, extensión y aducción (o en el sentido opuesto), de tal modo que el extremo distal de la parte se desplaza en círculo. Puede ocurrir en cualquier articulación en que sean posibles todos estos movimientos.

Eversión: Términos especiales utilizados para describir ciertos movimientos del pie. La planta del pie queda orientada en dirección lateral.

Inversión: Términos especiales utilizados para describir ciertos movimientos del pie. En la inversión, la planta del pie gira hacia la línea media del cuerpo.

Retrusión: Es el movimiento opuesto a la protrusión.

Protrusión: Se utiliza para indicar el movimiento anterior de una parte del cuerpo.

Elevación: Ascende o mueve una parte hacia arriba.

Descenso: O conocido como depresión, mueve una parte hacia abajo.

Protracción: Movimientos anterolaterales de la escapula sobre la pared torácica.

Retracción: Movimientos posteromediales de la escapula.

Bibliografía

MOORE, K. L. (2011). *ANATOMIA CON ORIENTACION CLINICA 8A*. BARCELONA, ESPAÑA .