

LESIONES CONTUSIONES SIMPLES

APERGAMINAMIENTO

DEFINICIÓN

Lesión superficial de la piel. Agente traumático que actúa por fricción desprendiendo el estrato córneo, como consecuencia se derrama la linfa, la cual coagula sangre y el tono amarillento.

EJEMPLOS



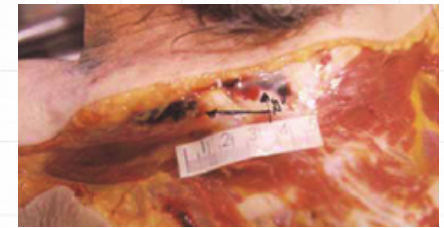

EXCORIACIÓN

DEFINICIÓN

Lesión superficial de la piel cubierta de sangre fresca o costra, cuyo contorno puede presentar reacción inflamatoria

EJEMPLOS



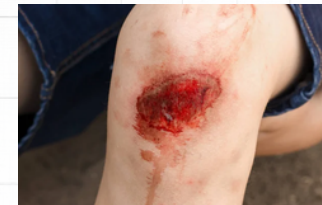

Desprende estratos mas profundos de la epidermis

Agente traumático por fricción

HEMATOMA

DEFINICIÓN

Son acumulaciones de líquidos orgánicos (sangre, suero, linfa). Resultado de la acumulación de sangre en una cavidad formada por este mismo en el espesor de la dermis sin sobrepasar la aponeurosis muscular superficial. También puede ser subaponeuróticos o subserosos (cavitarios o viscerales)

EJEMPLOS



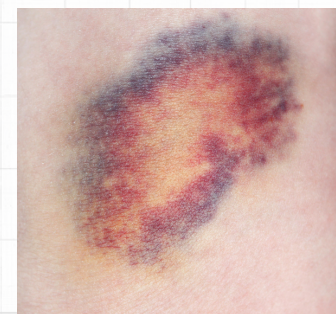

EQUIMOSIS

CRONOLOGÍA

R rojo	—	De pocos momentos u horas
Negro	—	Hasta el tercer día
Azul	—	Hasta el sexto día
Verde	—	Hasta duodécimo día
Amarillo	—	Hasta el vigésimo primer día

EJEMPLOS



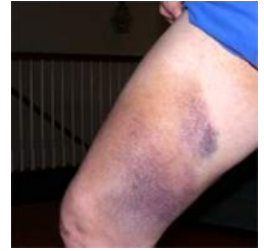

DEFINICIÓN

Del griego ecchymosis-extravasación. Extravasación sanguínea superficial o profunda, caracterizada por la ruptura de vasos sanguíneos, generalmente capilares, con hemorragia e infiltración de los tejidos circundantes, ocasionada por la acción del agente traumático

EJEMPLOS

CLASIFICACIÓN

- Percusión
- Sugilación
- Terapéuticas
- Espontáneas

