

**Nombre de alumno:  
Layla Carolina Morales Alfaro**

**Nombre del profesor:  
Dr. Daniel López Castro**

**“Estadios de Tanner”**

**Materia: Crecimiento y desarrollo.**

**Grado: 3**

**Grupo: A**

Comitán de Domínguez Chiapas a 17 de septiembre de 2022

## INDICADORES DEL DESARROLLO SEXUAL DEL VARON

ESTADIO	GENITALES	EDAD PROM.	VELLO PUBIANO	EDAD PROM.
I 	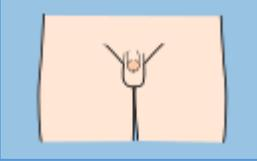 Aspecto infantil		Aspecto infantil	
II 	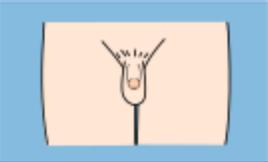 Volumen testicular en 3 cc.  Enrojecimiento de la piel del escroto.	11.64	Escaso, largo, poco pigmentado ligeramente rizado en la base del pene o del escroto.	13.4
III 	 Aumento del pene en longitud con pequeño aumento en la circunferencia del mismo.  Aumento progresivo del tamaño del escroto.	12.85	Rizado, grueso más pigmentado (oscuro), de mayor cantidad.	13.9
IV 	 Aumento de la longitud y circunferencia del pene.  Desarrollo del glande. Escroto ha aumentado más de tamaño. Piel del escroto más oscura.	13.77	Abundantes características del adulto pero limitado al pubis.	14.4
V 	 Tamaño y características adulto.	14.72	Se extiende hacia ingle y cicatriz umbilical. Adquiere características del adulto.	15.2

## INDICADORES DEL DESARROLLO SEXUAL DE LA MUJER

ESTADIO	GENITALES	EDAD PROM.	VELLO PUBIANO	EDAD PROM.
<p><b>I</b></p> 	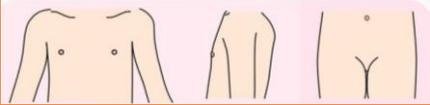 Aspecto infantil.		Aspecto infantil.	
<p><b>II</b></p> 	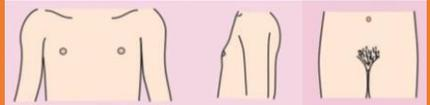 <p>Estadio del botón mamario:</p> <p>Areola aumentada de diámetro y pigmentada, la mama y el pezón son elevados formando un montículo.</p>	11.5	Vello escaso, distribuido en los labios mayores, fino, liso, poco pigmentado.	11.7
<p><b>III</b></p> 	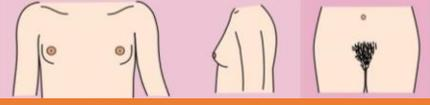 Desarrollo del pezón y mayor crecimiento. El aspecto asemeja a la mama adulta.	12.5	Vello aumenta en cantidad, comienza a espaciarse hacia el pubis o monte de venus.	12.4
<p><b>IV</b></p> 	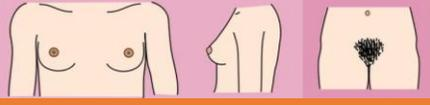 La areola continúa creciendo y forma un montículo secundario que sobresale de la pirámide mamaria. Aparacen corpúsculos de Morgani.	14.4	Características similares a las anteriores. Extensión limitada al pubis o monte de venus.	14.4
<p><b>V</b></p> 	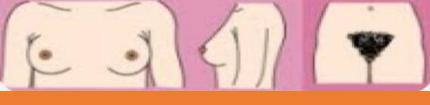 Configuración adulta. No hay separación de la areola del resto de la pirámide mamaria, estando en el mismo plano.	14.4	Distribución característica del adulto, terminando en forma triangular.	14.4