

CASO CLÍNICO

Nombre del Alumno: Nadia Jazmin Albores Pérez

Nombre del tema: Caso clínico

Semestre: 4 A

Nombre de la Materia: FISIOPATOLOGÍA II

Nombre del profesor: Dr. Gerardo Cancino Gordillo

Nombre de la Licenciatura: Medicina Humana.



Paciente masculino de 30 años acude a la clínica, por presencia de hemorragia nasal.

Menciona que la hemorragia tiene una duración de 5 a 7 minutos

En la exploración física podemos inspeccionar múltiples equimosis en las extremidades superiores e inferiores

El paciente menciona que desde niño sufría sangrado excesivo por un corte mínimo

EXAMEN DE LABORATORIO

HEMOGRAMA COMPLETO: SE ESPERA ENCONTRAR TODO NORMAL

FACTOR DE VON WILLEBRAND: EL FACTOR SE ENCUENTRA BAJO

TIEMPOS DE COAGULACIÓN

CAUSAS

GENÉTICO

SINTOMATOLOGÍA

- Hemorragia anormal después de una lesión, limpieza dental o cirugía
- Sangrado de nariz que dura más
- Sangrado menstrual abundante
- Sangre en orina o heces
- Hematomas con facilidad

EXPLORACIÓN FÍSICA - SIGNOS



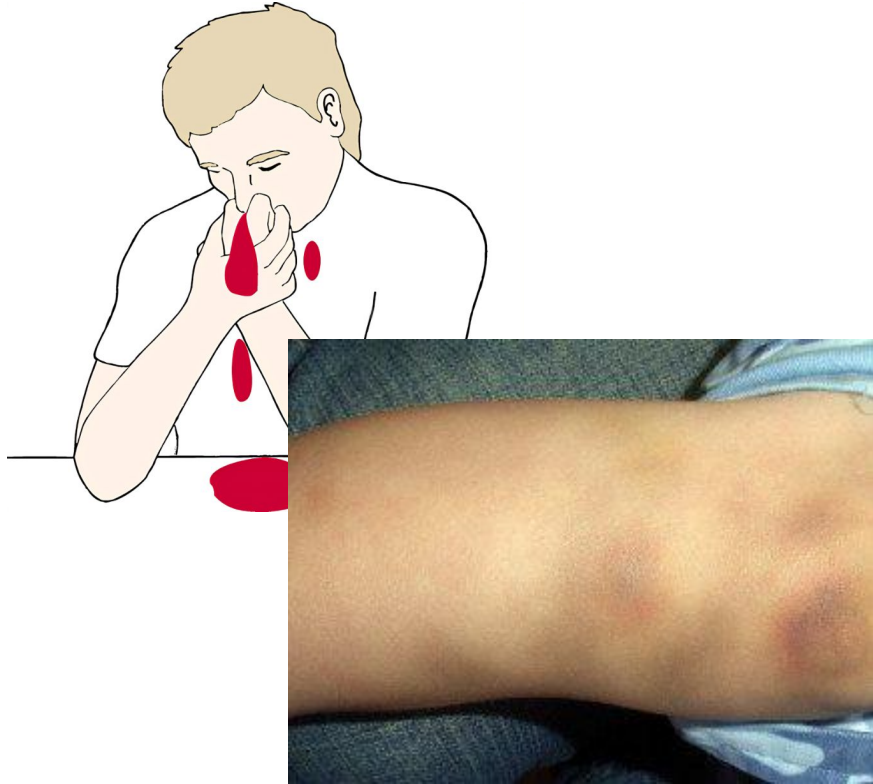

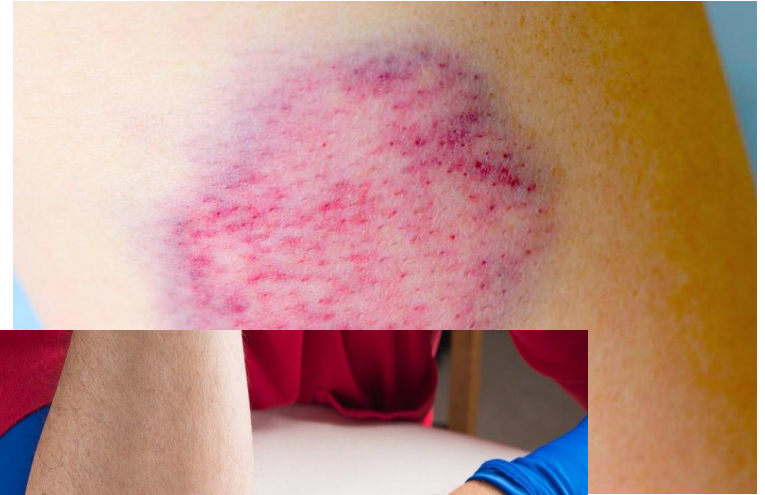

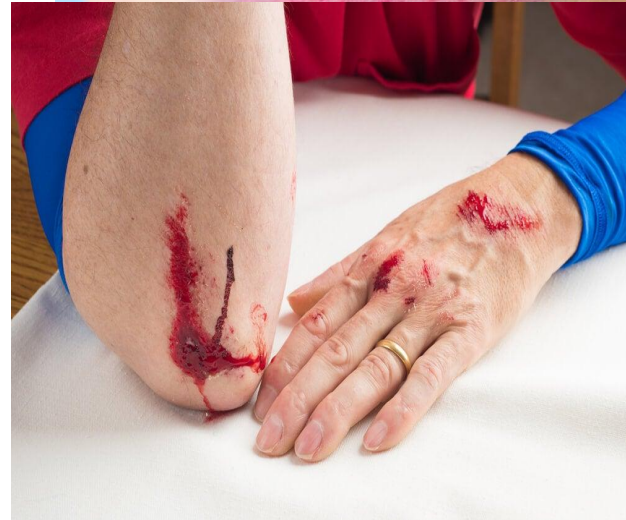

MEDIDAS GENERALES

EVITAR HERIDAS

TRATAMIENTO

La EVW no tiene cura.

Los tratamientos pueden incluir medicamentos para prevenir y controlar el sangrado.

DIAGNÓSTICO CONFIRMATORIO

ENFERMEDAD DE VON WILLEBRAND