# ARTERIAS

Miembro Superior

Ramas

- Pectorales
- Acromial
- Deltoides



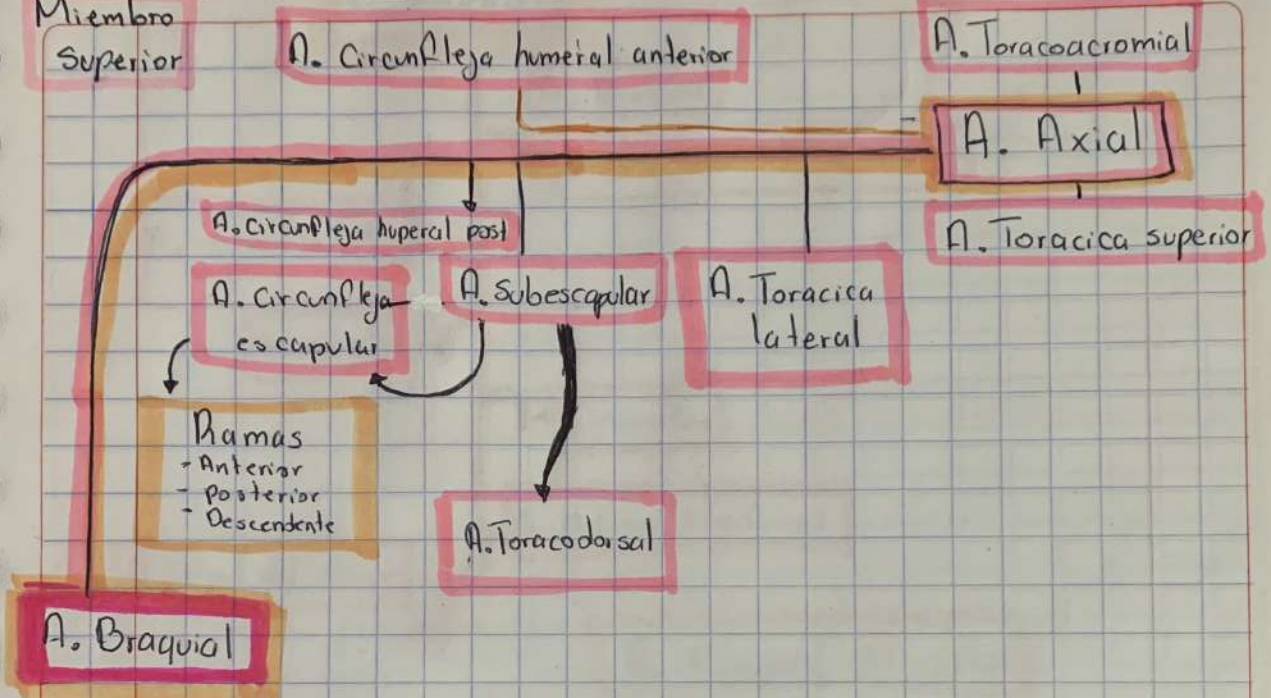

A. nutricia del humero.

A. Musculares

Arteria braquial profunda

A. colateral ulnar sup.

A. colateral ulnar inf.

Ramas

- A. colateral radial
- A. colateral media

## A. Radial



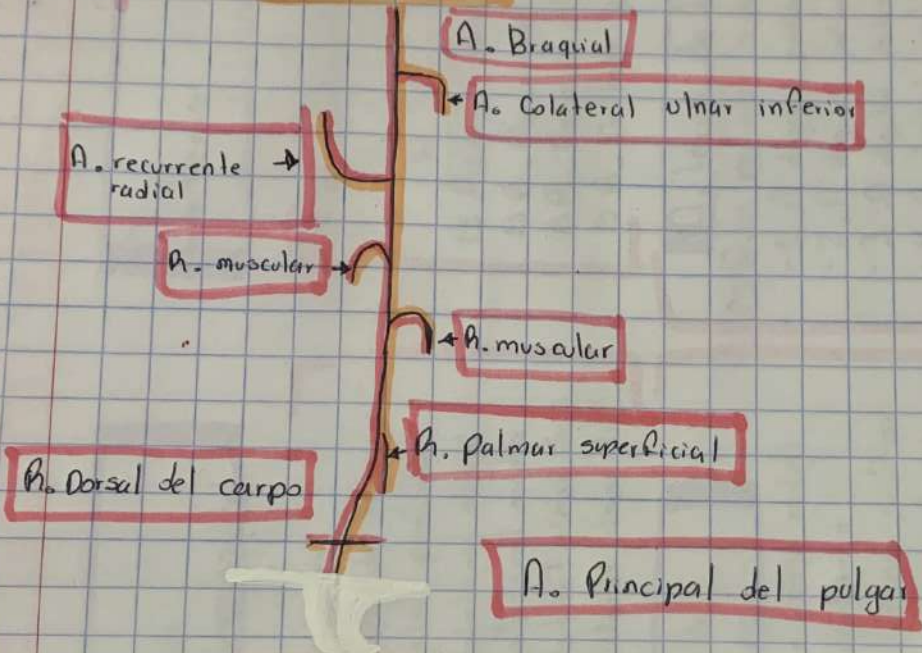

## A. Ulnar



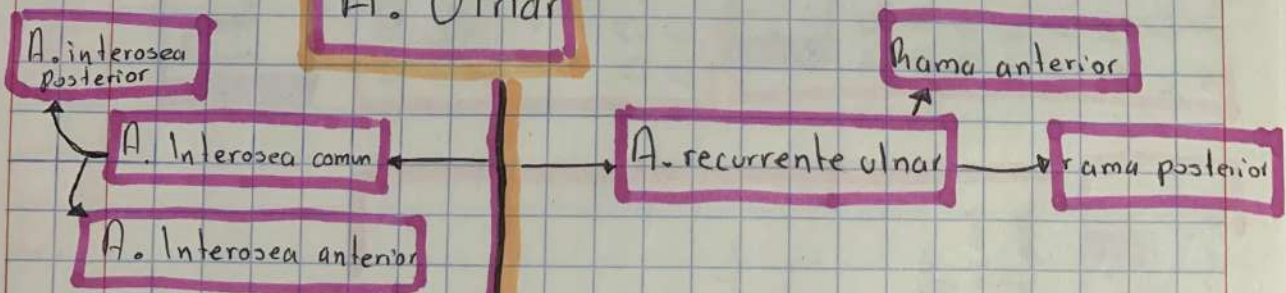

## Arterias de la mano



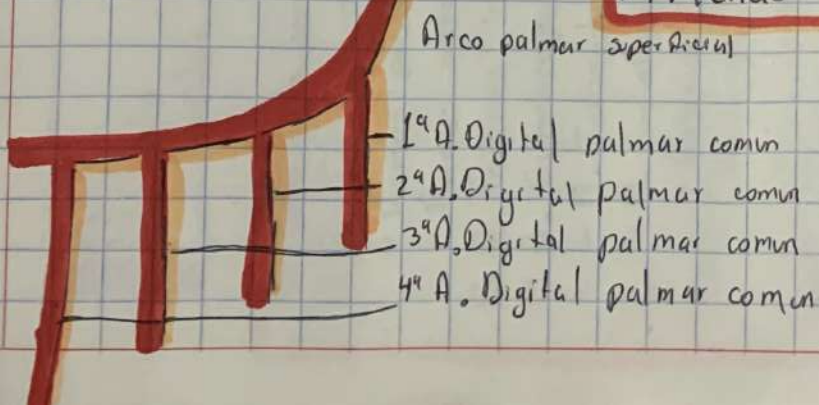

# ARTERIAS DEL MIEMBRO SUPERIOR

## Arteria axilar

- Torácica superior
- A. Toracoacromial
  - Ramas pectorales
  - Ramas acromial
- A. Torácica lateral
- A. Subescapular
  - A. Toracodorsal
  - A. Circunfleja escapular
    - Anterior
    - Posterior
    - Descendente
- Tronco de las circunflejas
  - A. circunfleja humeral ant.
  - A. circunfleja humeral post.

## Arteria de los dedos

- A. digitales dorsales
- A. digitales palmares cortas

## Arteria braquial

- A. Musculares
- A. Nutricia del humero
- A. Braquial profunda
  - A. Colateral radial
  - A. Colateral media
- A. Colateral ulnar Sup.
- A. Colateral ulnar Inf.

## Arteria radial

- A. Recurrente radial
- A. Musculares
- A. Carpiana palmar
- A. Palmar superficial
- A. principal del pulgar
- A. Dorsal del carpo
- A. Borde medial
- A. Metacarpiana dorsal del 1er espacio.

## Arteria ulnar

- A. Recurrente ulnar
  - R. Anterior
  - A. Interosea posterior
- Ramos musculares
- A. Dorsal del carpo
- A. Palmar del carpo
- A. Palmar profunda

## Arteria de la mano

- Arco palmar superficial
  - 1. A. digital palmar comun
  - 2. A. digital palmar comun
  - 3. A. digital palmar comun
  - 4. A. digital palmar comun
- Arco palmar Profundo
  - Ascendentes
  - Descendentes
  - Perforantes

# ARTERIAS

Miembro inferior

Arteria Iliaca Interna

A. Glutea superior

- Ramas terminales
- A. superficial
  - A. profunda

A. Glutea inferior

Ramas colaterales

Ramas terminales

- Un grupo posterior
- Un grupo descendente

A. Obturatriz

Ramas colaterales

- Dos A. musculares
- Una A. pubica

Ramas terminales

- Anterior
- Posterior

# Arteria Iliaca Externa

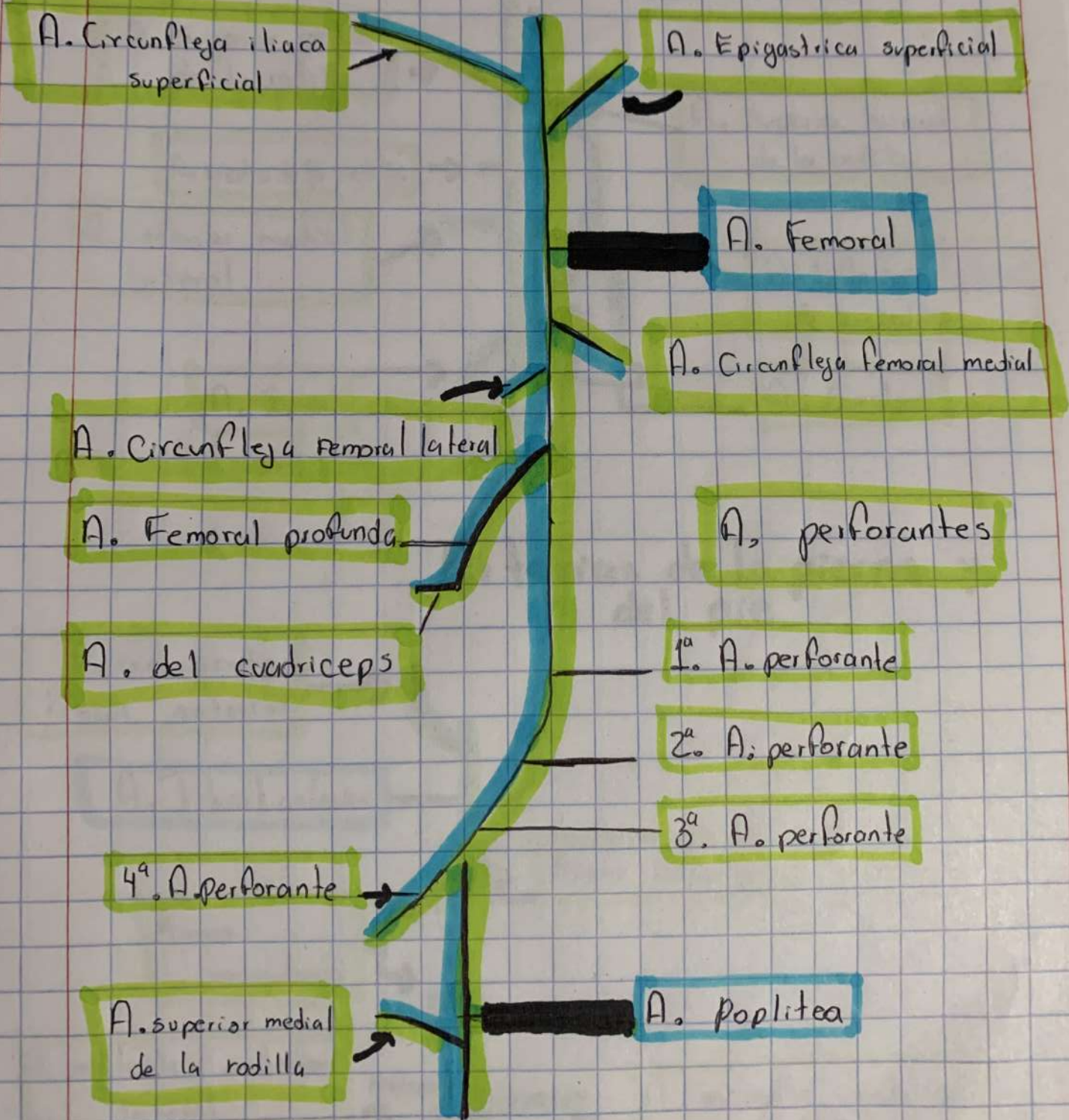

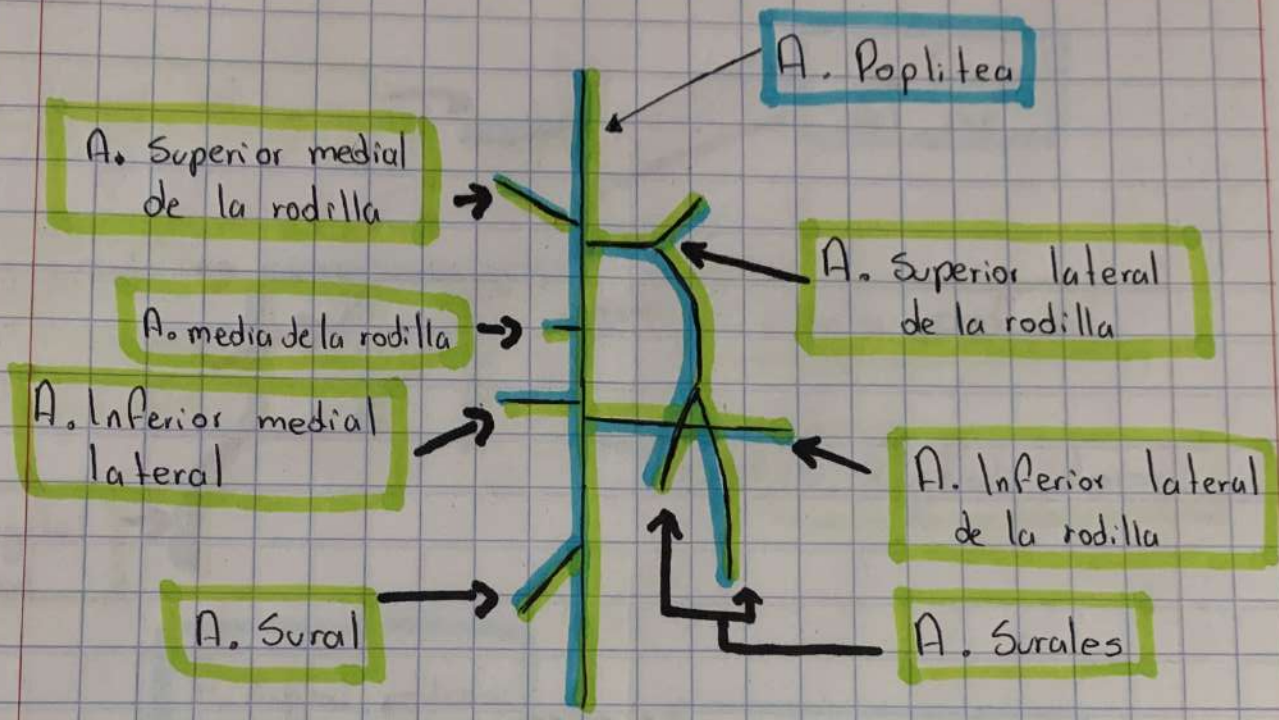

### Arterias de la pierna y del pie









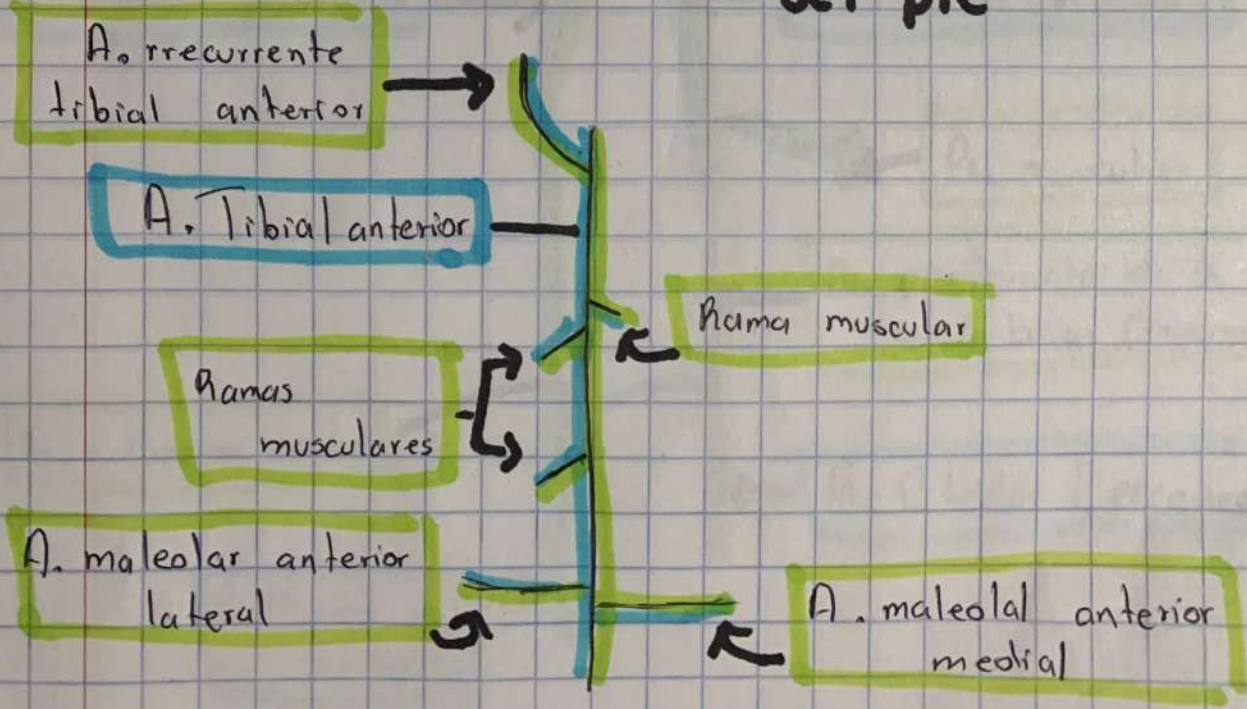

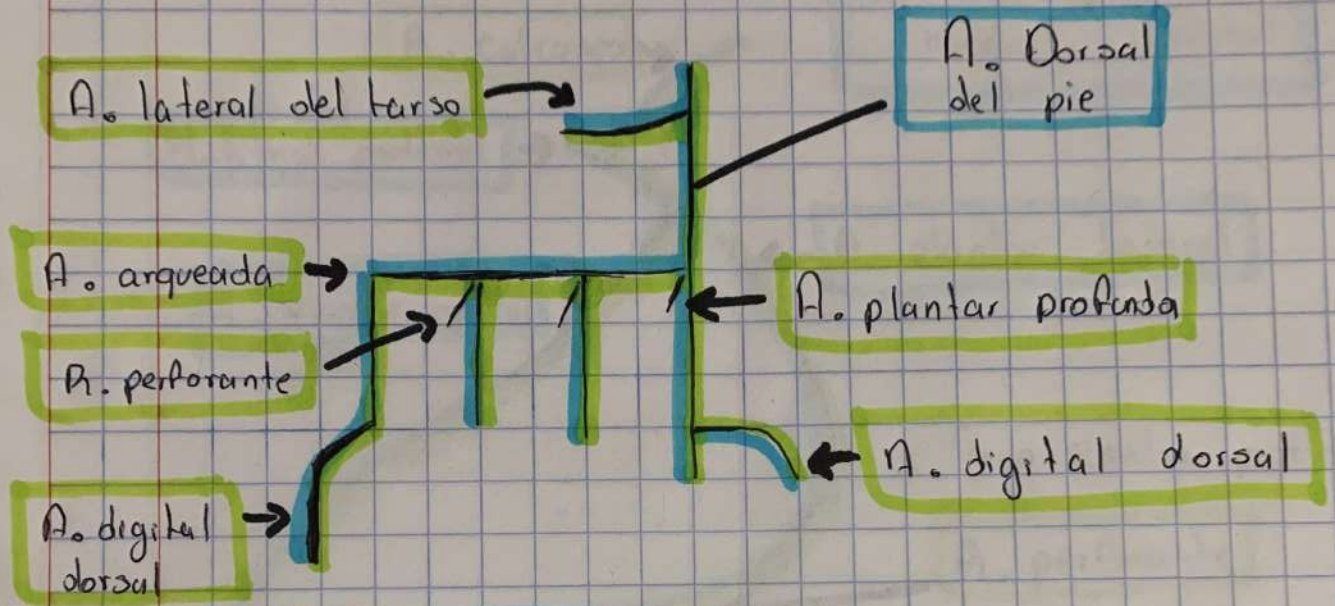

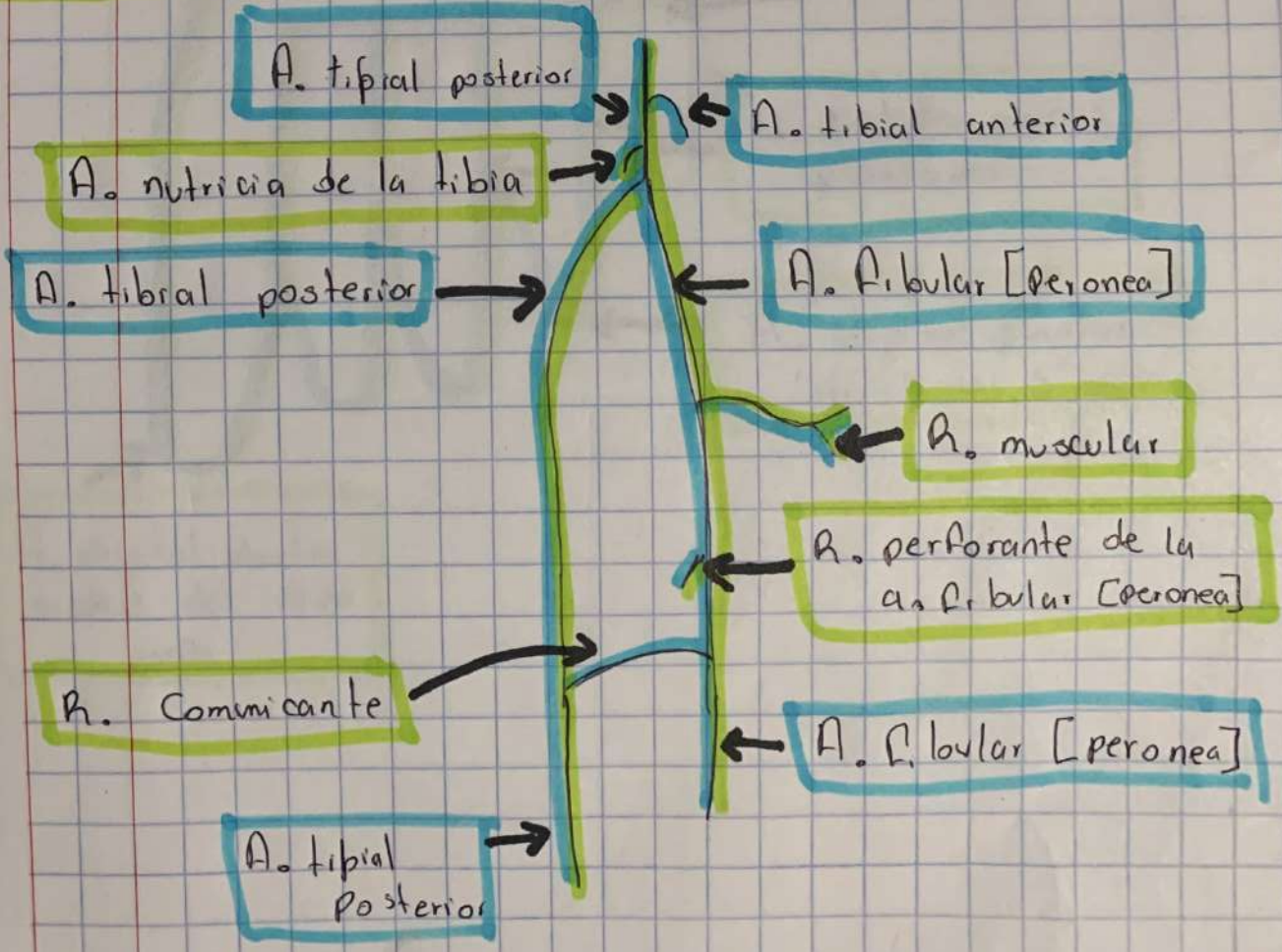

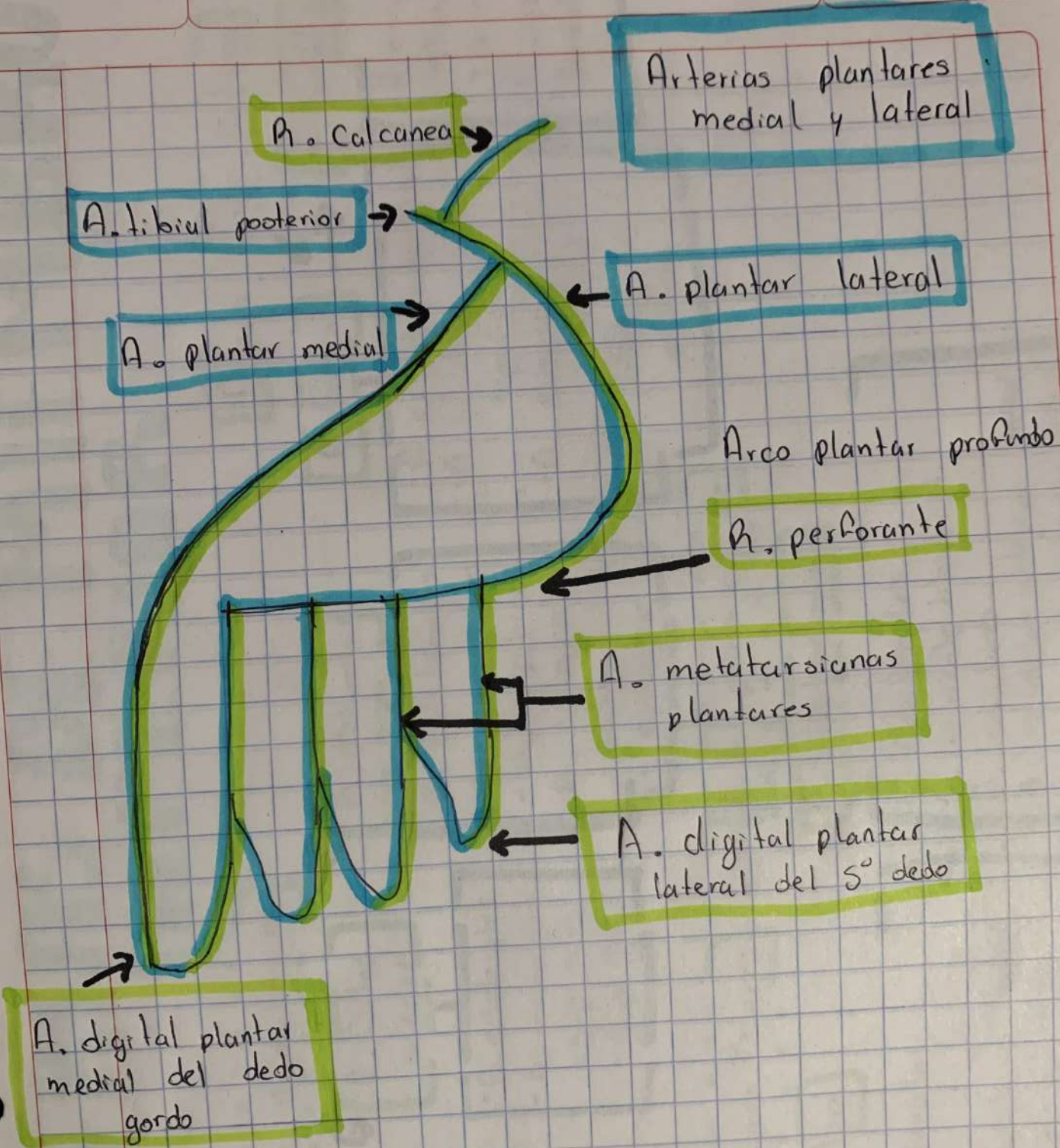

# ARTERIAS DE MIEMBRO INFERIOR

## Arteria Iliaca Interna

A. Gluteo Superior

- R. superficial
- R. profunda

A. Gluteo inferior

- R. Colaterales
- R. terminales
- grupo Post.
- grupo Desc.

A. Obturatis

- R. Colaterales
- Dos to musculares
- Una r. Pubica
- R. terminales
- Anterior
- Posterior

A. Iliaca Externa

A. Poplitea

- R. Colaterales
- A. surales
- A. superiores lateral y medial
- A. media de la rodilla
- A. inferiores lateral y medial

## Arteria Iliaca Externa

A. Femoral

- A. epigastrica superficial
- A. circunfleja iliaca superficial
- A. Pudenda externa superficial
- A. pudenda externa profunda

A. Femoral profunda

- A. circunfleja lateral femoral
- Su rama
- A. circunfleja femoral media

A. de la pierna y el pie

A. tibial anterior

- R. Colaterales
- A. recurrente tibial ant.
- A. musculares
- A. malleolar anterior medial
- A. malleolar anterior lateral

### Arteria dorsal del pie

- R. colaterales
- A. lateral del tarso
- A. arqueada

### Arteria tibial posterior

- Ramos colaterales

### R. terminal

- A. plantar profunda
- A. plantar lateral

### Arteria fibular

- R. colaterales
- R. terminales
  - r. perforantes
  - r. malleolar lateral

### Arterias plantares medial y lateral

#### A. plantar medial

- Ramos terminales
  - digital plantar medial
  - digital plantar lateral

#### A. plantar lateral

- Arco plantar profundo
- metatarsianas plantares
- R. perforantes