



Nombre: Abril Amely Valdez
Maas

Lic.Medicina Humana

Microanatomia

Quimico: Leyber
bersain martinez
vazquez

PORCION TUBULAR DEL APARATO DIGESTIVO

BOCA

Cavidad que se abre en la parte central e inferior de la cara y por la que se ingieren los alimentos. En la boca encontramos la lengua y los dientes



Formado por

El tubo digestivo está formado por la boca, la faringe, el esófago, el estómago, el intestino delgado y el intestino grueso o colon



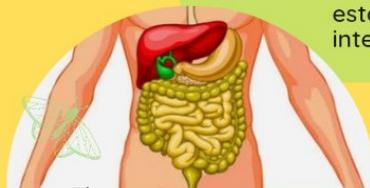

El Se comunica con la boca por la parte anterior, y por la parte posterior con la laringe, de la que está separada por la epiglotis, y con el esófago, al que derrama el bolo alimenticio.

FARINGE



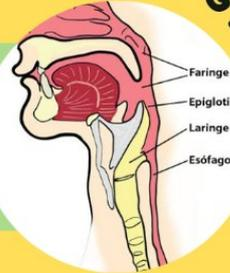

Conducto de 6 a 8 metros de largo, formado por tres tramos: Duodeno, separado del estómago por el píloro, y que recibe la bilis procedente del hígado y el jugo pancreático del páncreas, seguido del yeyuno, y por la parte final llamada íleon.

Glandulas salivales
Higado
pancreas

GLANDULAS ANEXAS



ESOFAGO



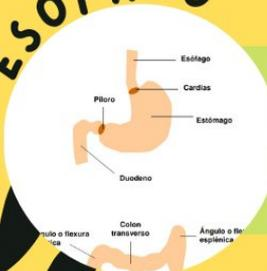

ófago Conducto muscular de 18 a 26 centímetros de longitud que recoge el bolo alimenticio una vez terminada la fase bucofaringea de la deglución.

El estómago es una dilatación en forma de J del tubo digestivo, que se comunica con el esófago a través del cardias, y con el duodeno a través del píloro. Ambos, cardias y píloro, funcionan como una válvula que regula el paso del alimento.

ESTOMAGO