



*Nombre del Alumno: Leticia Desiree Morales Aguilar*

*Nombre del tema: Diagrama de arterias del miembro superior e inferior.*

*Nombre de la Materia: Morfología.*

*Nombre del profesor: DR. Basilio Robledo Miguel.*

*Nombre de la Licenciatura: Medicina Humana*

*Semestre: 1°*



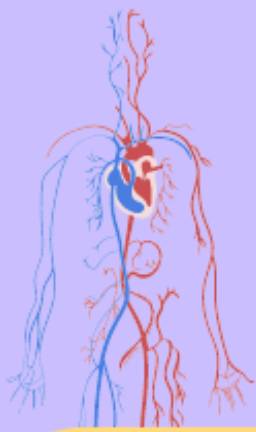

# MIEMBRO SUPERIOR



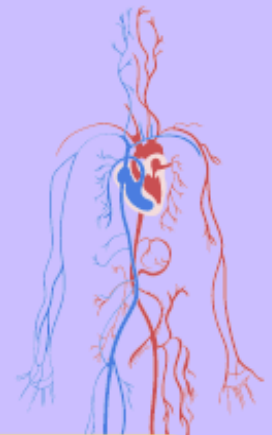

## Arterias de (Axila) porción proximal del hombro y el brazo

- A. Toracica interna
- Tronco tirocervical
- Supraescapular
- Torácica superior
- Toracoacromial
- Torácica lateral
- Circunflejas humerales (anterior y posterior).
- Subescapular
- Circunfleja de la escápula
- Toracodorsal
- Braquial profunda (arteria profunda del brazo)
- Colateral ulnar superior y inferior

## Arterias del antebrazo y el carpo

- Arteria Ulnar
- A. recurrente ulnar anterior y posterior
- Interósea común
- Interósea anterior y posterior
- Interósea recurrente
- Rama palmar del carpo
- Arteria radial
- Rama dorsal del carpo
- Radial
- Recurrente radial
- Rama palmar del carpo
- Rama dorsal del carpo

## Arterias de la mano

- Arteria (Arco palmar superficial)
- Arteria (Arco palmar profundo)
- Digitales palmares comunes
- Digitales palmares propias
- Principal del pulgar
- Radial del indice
- Arco dorsal del carpo
- Rama dorsal y superficial
- Metacarpianas palmares
- Dorsal del pulgar
- Rama dorsal de la arteria radial

## Arterias de la región Glútea y posterior del muslo

- Glútea superior
- Glútea inferior
- Pudenda interna
- Perforantes
- Ramas de la arteria femoral

## Arterias de la región anterior y medial del muslo

- A. Femoral
- Femoral profunda
- Circunfleja femoral medial
- Circunfleja femoral lateral
- Rama transversa y ascendente
- Obturatriz

# MIEMBRO INFERIOR

## Arterias de la pierna

- Poplítea
- Tibial anterior y posterior
- Dorsal del pie (pedia)
- Tibial posterior
- Fibular
- Rama perforante
- Circunfleja fibular
- Nutricia de la tibia y fibula (posterior)
- Ramas maleolares mediales de A. tibial posterior
- Rama maleolar lateral de la A. fibular
- **Rodilla:**
- Inferior medial de la rodilla
- inferior lateral de la rodilla
- superior medial y lateral de la rodilla

## Arterias del pie

- A. Tibial anterior
- A. Dorsal del pie
- A. tarsiana lateral
- A. Arqueada
- A. Plantar profunda
- Arco plantar superficial y profundo
- A. plantar medial
- A. Plantar lateral
- Arteria tibial posterior
- Ramas calcaneas
- A. digitales plantares
- A. Metatarsianas plantares
- A. Tarsiana medial y lateral
- Arterias Metatarsianas dorsales

