

CASO CLÍNICO 1

Fecha y Hora: 09 - 09

2022 14:09

Nombre Completo: Masha heydi

Número Paciente: 151153

Sexo: Femenino

Folio Admisión: 329843

Expediente:561372

Fecha de nacimiento: 9 de marzo 2001

Edad: 21 años

Paciente femenina de 21 años se presenta al servicio de urgencias, con amenorrea de 12 semanas, se solicita prueba de embarazo la cual da positiva. Dicha paciente regresa nuevamente por presentar un cuadro de emesis gravídica, acude a consulta por presentar metrorragia moderada.

En la exploración, se encuentra un útero mayor que amenorrea, ausencia de latido fetal y se realiza una ecografía



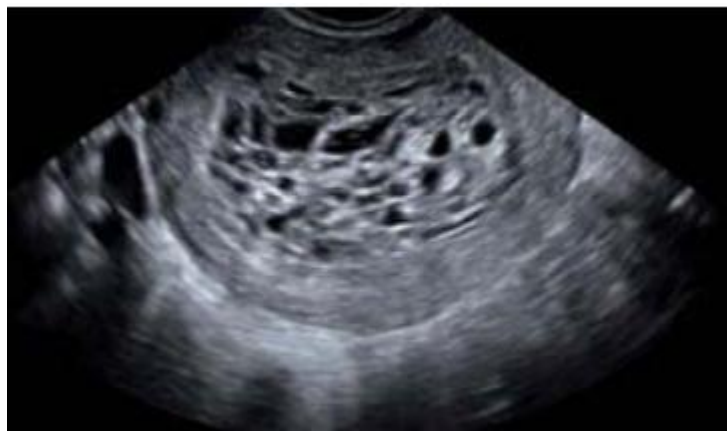

Diagnóstico Enfermedad trofoblástica, mola completa sin rastros de tejido embrionario.

La ecografía es la técnica diagnóstica de elección para esta entidad, aunque el diagnóstico de certeza sería histológico, tras el legrado con aspiración.

TRATAMIENTOS

1. Controles semanales del título de beta-hCG. Hasta remisión completa del cuadro (cese de la hemorragia, involución uterina, anejos normales y beta-hCG normal durante tres semanas).
2. Histerectomía.