



**Juan Bernardo Hernández López**

**Dra. Romero Solorzano Karina**

**Clasificación de Forrest**

**Medicina Forense**

**5to Sem, Grupo "B" Medicina Humana**

Comitán de Domínguez Chiapas a 19 de noviembre del 2022

22/10/22

## ② Clasificación de Forrest

- Ia Sangrado activo arterial en "Jet" o "chorro" 90%
- Ib Sangrado rezumante o en "sarama" 60-80%
- IIa Vaso visible en el lecho de la lesión 50%
- IIb Coágulo fresco adherido 25-30%
- IIIc Manchas hematinicas (oscuras) 7-10%
- III Lesión con base amplia, cubierta por fibrina 3-5%



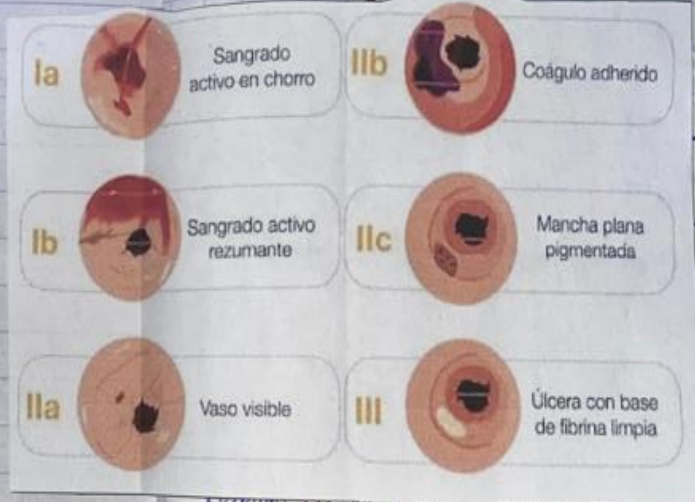

## Score de riesgo de Rockall para resangrado y muerte.

variable	0	1	2
Edad	<60	61-79	>80
Shock	No shock	Taquicardia	Hipo tensión
PA sistólica	>100	>100	>100
Pulso	<100	<100	<100
comorbilidad	No	Card. Isquémica ICC EPOC Diabetes ENF Neurológicas Anticoagulación	Insuf. Renal Insuf. Hepática Neoplasia Diseminada.
Diagnóstico endoscópico	sin lesión Mallory w.	otros dx	Malignidad del tubo digestivo

FRK(RPM)	19-20	20-30	30-40	>40
Diuresis (ml/h)	≥30	20-30	5-10	Anura
Nivel de consciencia	Entrenquilo	Ansioso	Confuso	Estuporoso
Gasto Cardíaco	Normal	En Descenso	Bajo	Muy bajo
Reposición de volumen (3x1)	Cristaloide + Coloides	Cristaloide + Coloides	Cristaloide + Coloides + Sangre	Cristaloide + Coloides + Sangre

• Si efectua que tolera hipotensión, aparece como mani... clínica, por hipotensión posición dorsal: la postural es y hay oligo taquicardia moderado (9- Hipotensión)