



MEDICINA HUMANA

Nombre del alumno: Jhair Osmar Roblero Díaz

Docente: Romero Solorzano Karina

Nombre del trabajo: Técnicas de necropsia

Materia: medicina forense

Grado: 5°

Grupo: "B"

Comitán de Domínguez Chiapas a 15 de septiembre de 2022

Morfología	Hombre	Mujer
En general	Pesada, rugosa, con inserciones musculares marcadas	Más liviana, lisa, con inserciones leves
Contorno	en forma de corazón	circular, más espaciosa
Pelvis menor ilíaca	relativamente pequeña	espaciosa, superficial, oblicua bajo, lateral divergente
Articulación sacrosal	Grande	pequeña, más oblicua
Acetábulo	Grande, dirigido lateral	pequeño, dirigido anterolateralmente
Roma isquiopubiana	Ligeramente evertido, un poco	marcadamente evertido, en arco
Agujero obturador	Grande, oval	pequeño, triangular
Cuerpo del pubis	Triangular	Rectangular
Síntesis	Alta	Baja
Ángulo subpúbico	Estrecho, en forma "V"	Amplia, en forma de "V"
Sacro	Largo, estrecho, suavemente curvo	curto, ancho, curva en S 1-2



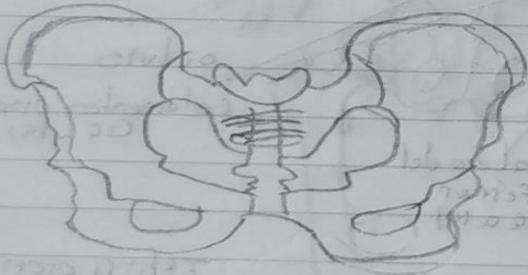

Pelvis feminea



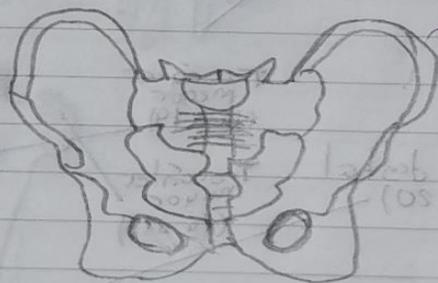

Pelvis masculina



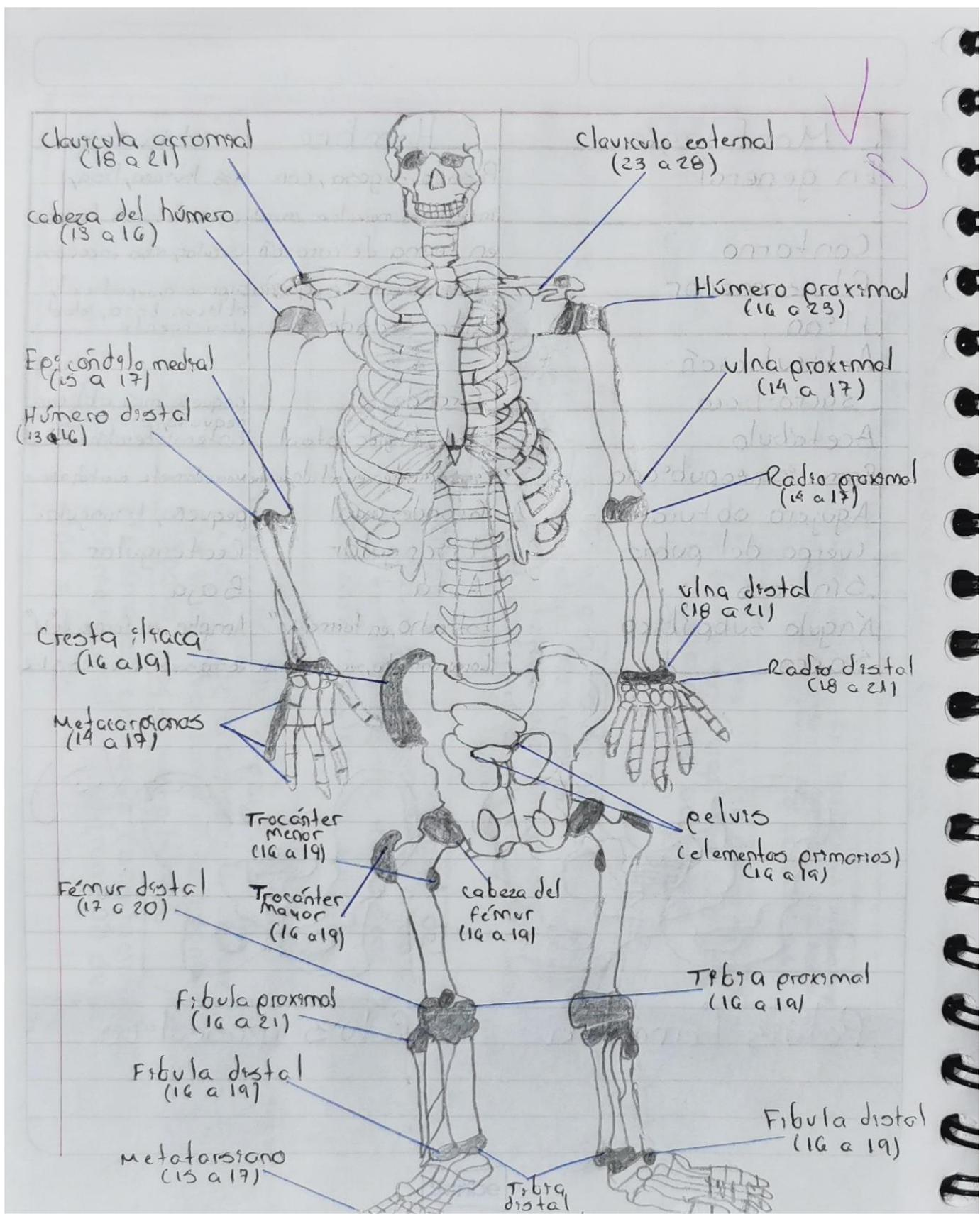

Clavicula acromial
(18 a 21)

Clavicula esternal
(23 a 28)

cabeza del húmero
(13 a 16)

Húmero proximal
(16 a 23)

Epicondilo medial
(15 a 17)

ulna proximal
(14 a 17)

Húmero distal
(13 a 16)

Radio proximal
(14 a 17)

Cresta ilíaca
(16 a 19)

ulna distal
(18 a 21)

Radio distal
(18 a 21)

Metacarpos
(14 a 17)

pelvis
(elementos primarios)
(16 a 19)

Trocánter menor
(16 a 19)

cabeza del fémur
(16 a 19)

Fémur distal
(17 a 20)

Trocánter mayor
(16 a 19)

Tibia proximal
(16 a 19)

Fibula proximal
(16 a 21)

Fibula distal
(16 a 19)

Fibula distal
(16 a 19)

metatarsiano
(15 a 17)

Fibula distal

Características para el diagnóstico de los tipos de rasgos dentales



	 Orbitas	Fosos nasales	Maxila	1er. molar inferior	Incisivo superior
Blanca (caucasoide)					
Negra (negroide)					
Amarilla (mongoloide)					