



Mi Universidad

Necropsia

Nombre del Alumno: Sanchez Chanona Jhonatan

Parcial: I parcial

Nombre de la Materia: Medicina Forense

Nombre del profesor: Dra. Romero Solorzano Karina

Nombre de la Licenciatura: Medicina Humana

Quinto semestre

Lugar y Fecha de elaboración

Comitán de Domínguez, Chiapas a 15 de septiembre del 2022

✓ (1)



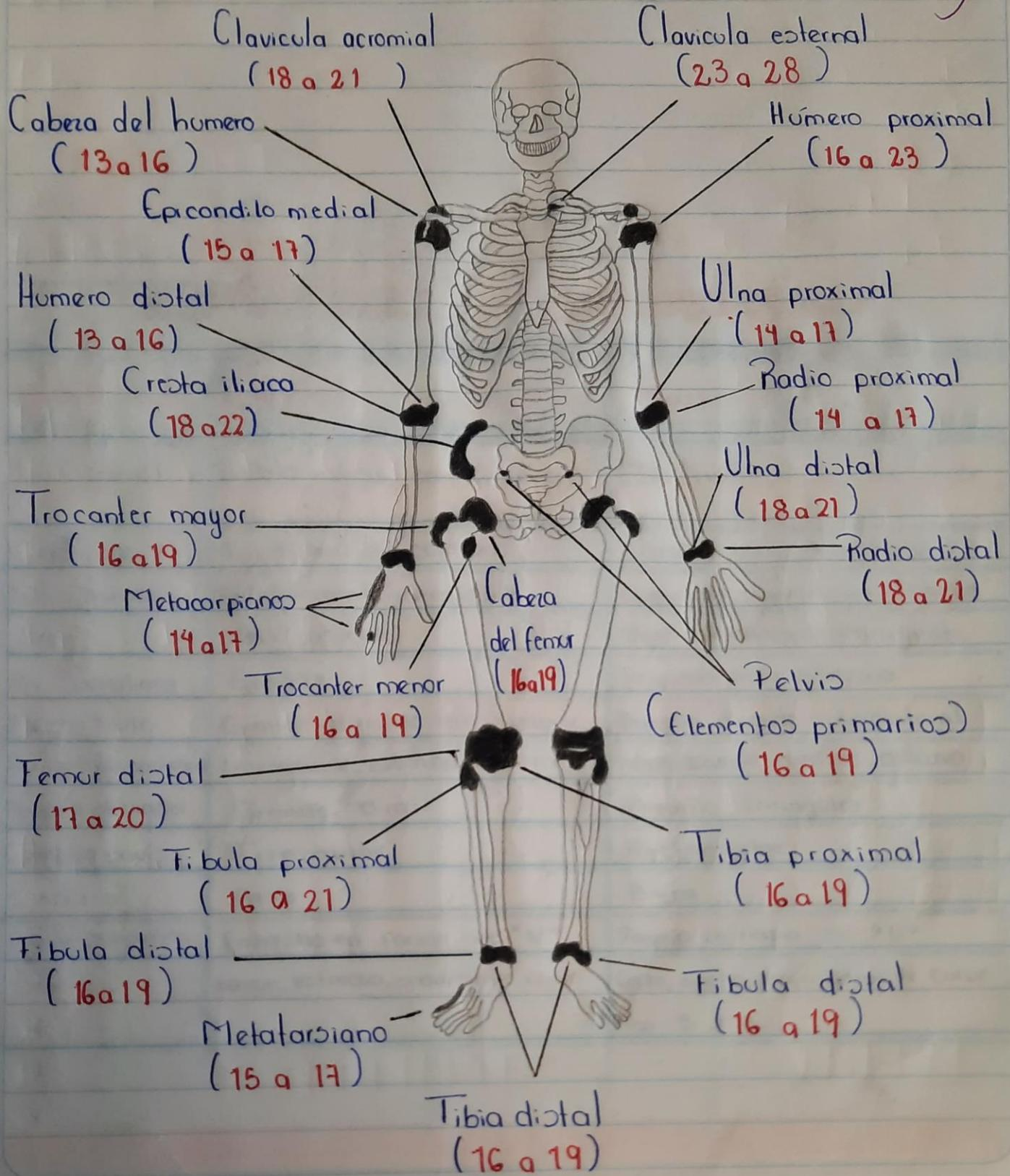

✓ (S)



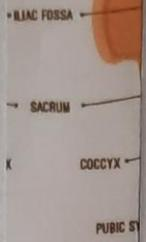

MALE PELVIC GIRDLE

FEMALE PELVIC GIRDLE

Morfología	Hombre	Mujer
En General	Pesada, rugosa, con inserciones musculosas marcadas	Más liviana, lisa, con inserciones leves
Contorno	En forma de corazón	Circular más espaciosa
Pelvis menor	Relativamente pequeña	Espaciosa, superficial, oblicua
Ilión	Alto grande	Bajo lateralmente divergente
Art. Sacrosilaca	Grande	Pequeña más oblicua
Acetábulo	Grande, dirigido lateralmente	Pequeño, dirigido anterolateral
Pana Isquiopubiana	Ligeramente, evertido, convexo	Marcadamente evertido, cóncavo
Agujero obturador	Grande, Oval	Pequeño triangular
Cuerpo del puvic	Triangular	Rectangular
Sinfisis	Alta	Baja
Angulo Subpubico	Estrecho en forma de "V"	Amplio en forma de "U"
Sacro	Largo, estrecho, suavemente curvo	Corto, ancho, marcadamente curvo en S 1-2.

Raza

Órbitas

Fosos
Nasales

Maxila

1er molar
Inferior

Incisivo
Superior

Blanca
(Caucasica)



Negra
(Negroide)



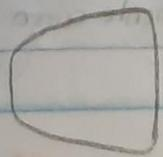

Amarilla
(Mongolide)

