

**Nombre del alumno: Brenda Nataly Galindo Villarreal**

**Nombre del Docente: Karina Romero Solórzano**

**Nombre del trabajo: Necropsia**

**Materia: Medicina Forense**

**Grado: 5to Semestre**

**Grupo: "B"**

**Carrera: Medicina Humana**

DÍA MES AÑO  
09 2022

### CUADRO 5.1. DIFERENCIAS SEXUALES DE LA PELVIS

MORFOLOGIA	EN EL HOMBRE	EN LA MUJER
En General	Pesada, rugosa, con inserciones musculosas marcadas	Más liviana, lisa, con inserciones leves
Contorno Pelvis menor Ilion	En forma de corazón relativamente pequeña Alto, grande.	Circular, más espaciosa Espaciosa, superficial, oblicua Bajo, lateralmente divergente
Articulación Sacroiliaca Acetábulo	Grande Grande, dirigido lateralmente	Pequeña, más oblicua, Pequeña, dirigido anterolateralmente.
Rama isquiopubina	Ligamente evertido, convexo	Marcadamente evertido, cóncavo
Agujero obturador	Grande oval	Pequeño, triangular
Cuerpo del Pubis	Triangular	Rectangular
Sinfisis	Alta	Baja
Ángulo subpúbico	Estrecha, en forma de "V"	Amplia, en forma de "U"
Sacro	largo, estrecho suavemente curvo	Corto, ancho, marcadamente curvo en S1-2

Rede citarse, a demás, las cicatrices del embriazo y los osteofitos sacroiliacos.

1999

DIA MES AÑO

Raza	Orbitas	Fosa Nasales	Maxila	1er. molar inferior	Incisivo superior
Blanca (Caucasoides)					
Negra (Negroide)					
Amareilla (Mongoloide)					

### DIFERENCIAS PELVIS ÓSEA (HOMBRE Y MUJER)

Pelvis ósea  
Femenino

Estructura general: Fina y ligera

Pelvis Mayor: Deltada

Estracho superior: Redondo

Arco del pubis y • Ancho

ángulo sacrobico

Orificio obturador: Ovalado

Acetábulo: Pequeño



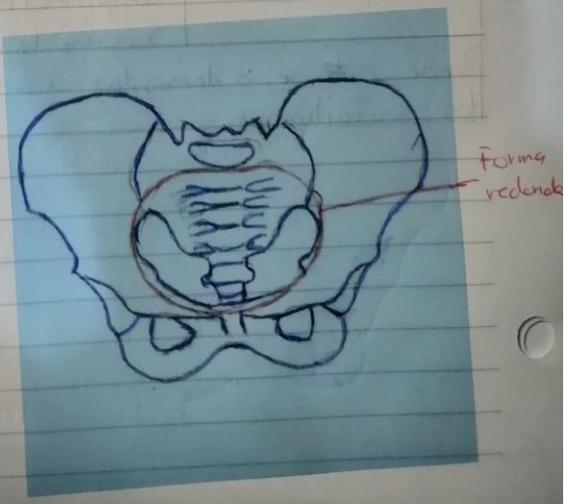

# DIFERENCIA OSEAS

09 2022

Pelvis ósea  
Masculina

Estructura General: gruesa y pesada  
Pelvis Mayor: Profunda  
Estrecho superior: Acorazonado/  
Triangular

Arco del pubis y  
ángulo subpúbico: Estrecho  
Orificio obturador: Redondo  
Acetábulo: Grande



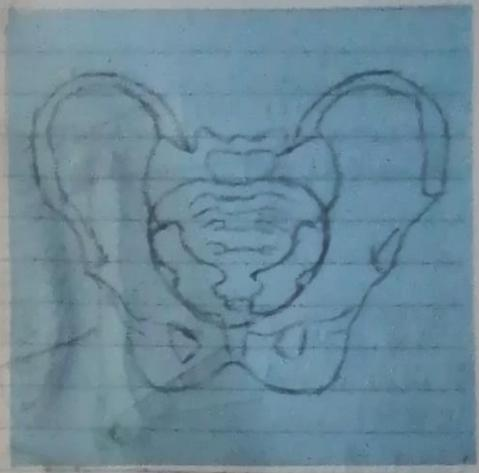

Forma  
de corazón



09 2022



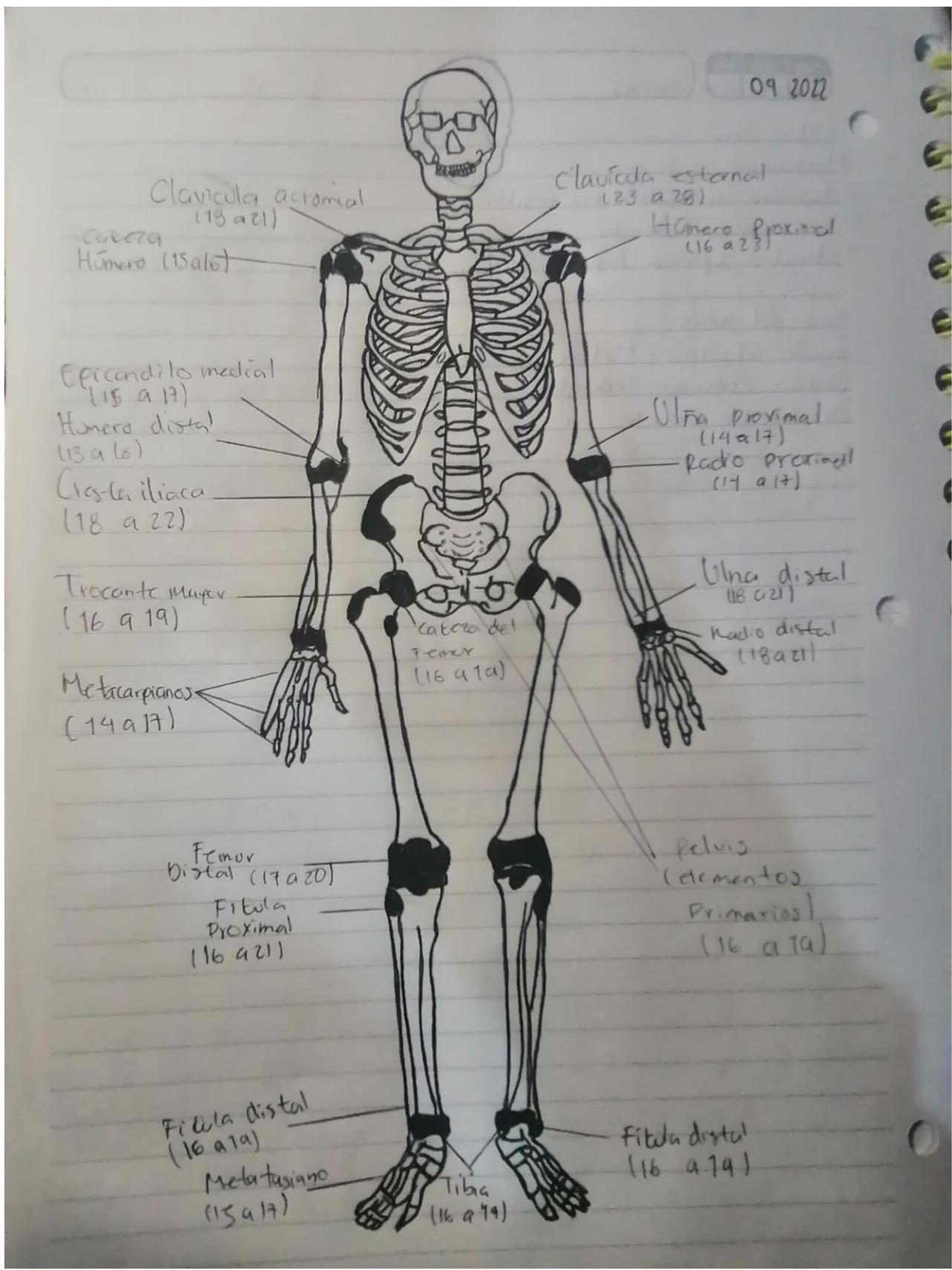

## Bibliografía

Alvarado, E. V. (s.f.). *Medicin Legal* . Trillas .