



Medicina Humana

Nombre del alumno: Luz Angeles Jiménez
Chamec

Nombre del profesor: Dra. Karina Romero
Solorzano

Nombre del trabajo: Esquema de técnicas de
necropsia

PASIÓN POR EDUCAR

Materia: Medicina forense

Grado y grupo: 5° B

Comitán de Domínguez Chiapas a 14 de septiembre del 2022.

Necropsia

Conjunto de actividades que realiza el Médico, Legista con colaboración de un equipo multidisciplinario, encaminados a cumplir con los objetivos de la necropsia.

Debe ser:

- Completa: Apertura de tres cavidades
- Metódica: Técnica pre-establecida.
- Sistemática: Situaciones prefijadas por el CPP.
- Ilustrada: Dibujos, fotos, videos, etc

Técnicas de Ghon

Disección en bloque: Los órganos cervicales, torácicos, abdominales y del sistema urogenital son removidos en bloques separados.

Método de disección más ampliamente usado en necropsias clínicas, la remoción de órganos es relativamente fácil y rápida, conserva relaciones anatómicas y estructurales.

TECNICAS DE GHON INSPECCIÓN DE ESTRUCTURAS TORÁXICAS



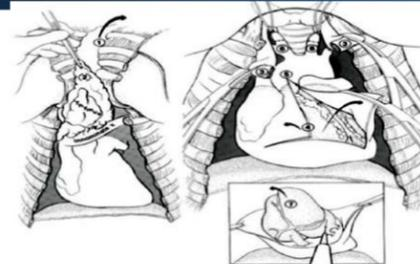

TECNICAS DE VIRCHOW

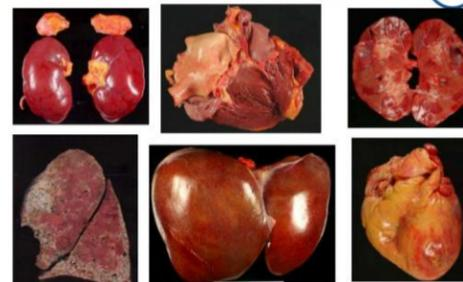

Técnicas de rokitansy

primer método ordenado de necropsia, estudio sistemático de cada órgano. Realizó más de 30.000 autopsias.

En esta técnica, órganos examinados "in situ". Varios cortes en todos los órganos internos, para luego ser retirados uno a uno.

Similar a técnica de Virchow, a diferencia que en Virchow órganos se retira uno por uno.



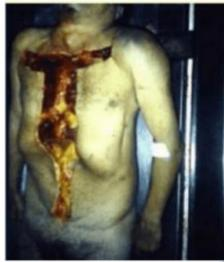

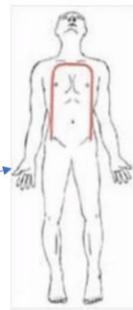

Técnicas de Virchow

Revisión in situ, órganos se retiran uno a uno, examinar por separado.

Incisión biacromial, esternón y suprapúbica. Órganos removidos, disección posterior técnica rápida, desventaja: destruye relaciones anatómicas.

Más utilizada en casos poco complejos (Accidentes de Tránsito, Muertes Naturales, etc.).

Técnicas de letulle

realiza evisceración a través de un único bloque.

Disección: Incidir, piel debajo de mentón junto a planos musculares, disección de músculos situados base de la lengua.

La que se retira en sentido antero-inferior, disección de músculos del cuello, liberar tráquea y esófago, que está unida a lengua.

Disección de, mediastino posterior se extrae de la columna vertebral.

El diafragma se corta en su parte posterior, el hígado se libera junto con páncreas y estómago. Intestino delgado y grueso se separan de la sección abdominal a través del mesenterio.

Al final del intestino grueso, se hace nudo doble, para evitar fuga del contenido intestinal.

TECNICAS DE LETULLE



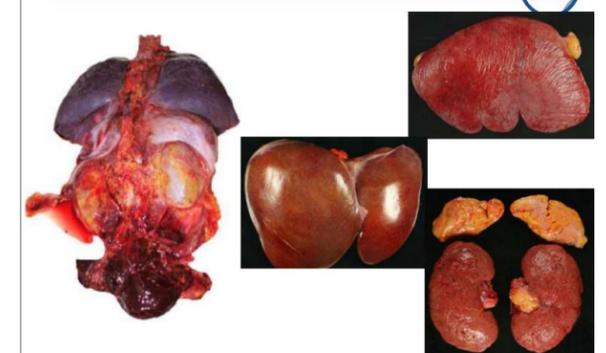

Referencias

bibliográficas

Bibliografía

Legal, S. P. (s.f.). *Técnicas de necropsia*. Recuperado el 14 de septiembre de 2022, de https://www.mpfm.gob.pe/escuela/contenido/actividades/docs/4176_necropsia_huancayo_minpu.pdf