



**Nombre del alumno: Julián Santiago Lopez**

**Nombre del profesor: Dra. Karina Romero Solorzano**

**Nombre del trabajo: Necropsia**

**Materia: Medicina Forense**

**PASIÓN POR EDUCAR**

**Grado: Quinto Semestre Grupo "B"**

**Facultad de Medicina Campus  
Comitán**

Comitán de Domínguez Chiapas a 15 de septiembre del 2022

14/09/2022



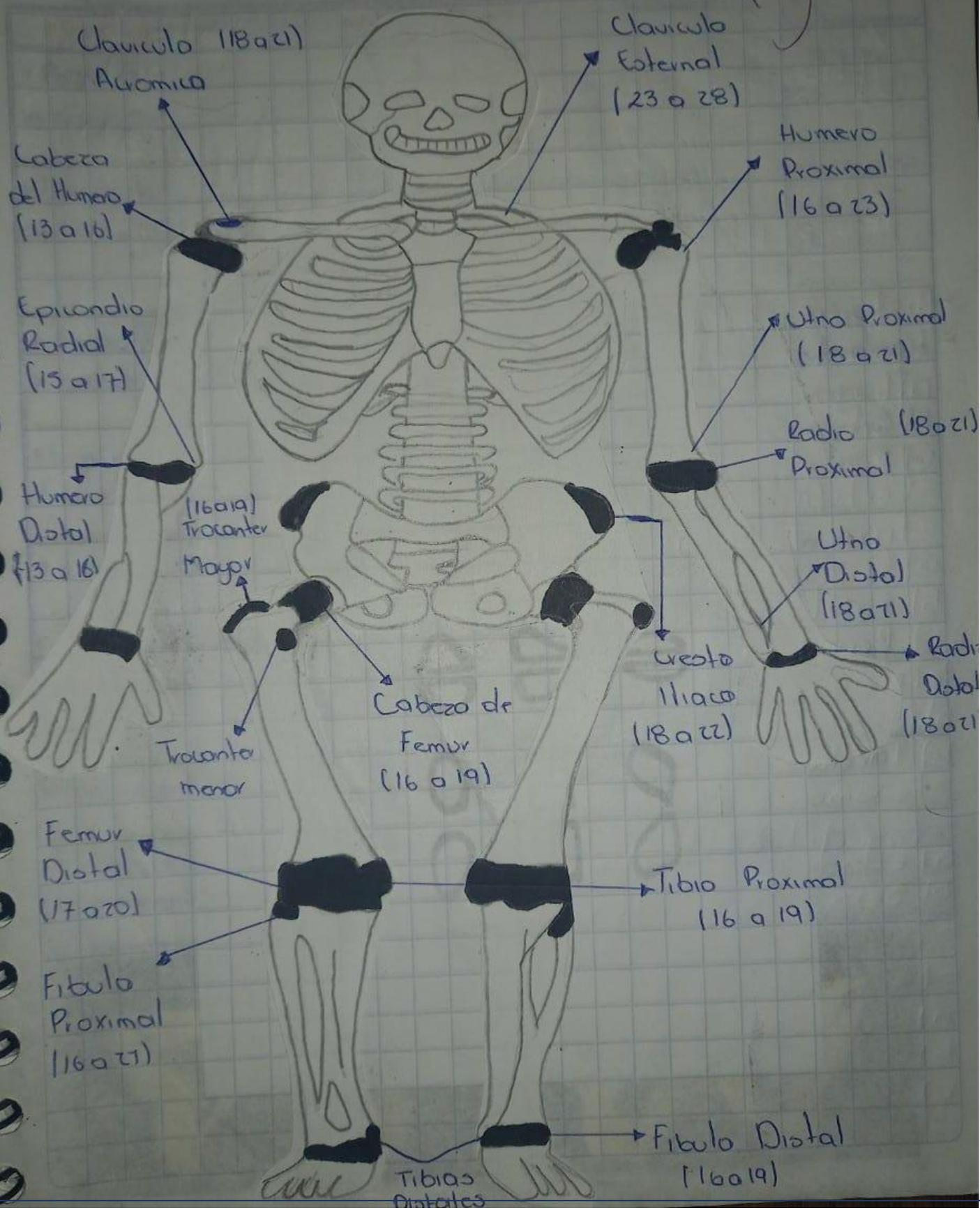

Raza	Orbitas	Fosa Nasal	Maxilar	Tejo Molar inferior	Inesivo superior
Blanca Caucasica					
Negra					
Amarilla mango- lote.					

✓ ( )

# DIFERENCIA SEXUAL DE PELVIS. ✓ (✓)

Hombres	Morfología	Mujeres
▶ Pesada, rugosa, con inserción muscular marcada	En General	▶ Mas liviana, lisa con inserciones leves
▶ Forma de corazón, Pequeña, alta y grande	Contorno de Pelvis menor	▶ Circular, mas espaciosa Superficie obliqua, Bajo divergente
▶ Grande	Articulación sacro-iliaca Acetabulo	▶ Pequeña mas obliqua
▶ Grande dirigido lateral		▶ Pequeña, anterolateralmente
◊ Ligeramente evértido, Convexo	Rama Isquiopubiana	▶ Marcadamente evértido Concavo
▶ Grande oval	Agujero Obturador.	▶ Pequeño, triangular
▶ Triangular	Cuerpos del Pubis	Rectangular.
▶ Alto	Sinfisis	▶ Baja
▶ Estrecho, en forma de V	Angulo Subpubico	▶ Amplio en forma de U
▶ Largo, estrecho Suavemente curvo	Sacro	▶ Corto, ancho, marcadamente curvo en S <sub>1-2</sub>

