



Nombre del alumno: Johana Nazareth Vázquez Flores

Nombre del catedrático: Dr. Darío Cristiaderit Gómez Gutiérrez

Grado y grupo: 5to A

Materia: Medicina del trabajo

Fecha: Octubre 2022

Historia natural de la enfermedad

SIDA (Síndrome de inmunodeficiencia adquirida)

Período prepatogénico	Período patogénico		
<p>Agente</p> <p>ASBESTO</p>  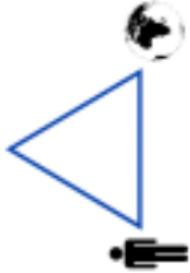 <p>Host</p> <ul style="list-style-type: none"> Paciente > 51 años Hipertenso Ex tabaquista Diabético <p>Medio ambiente</p> <ul style="list-style-type: none"> Oficina Área de trabajo 	<p>Muerte</p> <p>Melanosis</p>	<p>Cronicidad</p> <p>Neodiplomacia Cáncer pulmonar</p>	
<p>Horizonte clínico</p> <p>Período de incubación</p> <p>Largo plazo</p>	<p>Período prodrómico</p> <p>Síntomas y signos</p> <ul style="list-style-type: none"> Dirección seca Gargajos Dedos en palillo de tambor Espasmo laringeo 	<p>Período prodrómico</p> <p>Síntomas y signos</p> <ul style="list-style-type: none"> Dolor de espalda Dolor de pulmón Astenia Adinamia Falta de apetito 	
<p>Estímulos:</p> <p>Fomento de la salud</p> <ul style="list-style-type: none"> Veneno de escorpión Vacunación antigal <p>Prevenición primaria</p> <p>Protección específica</p> <ul style="list-style-type: none"> Interrupción de la exposición Cuando más para la detección de CA de pulmón Tratamiento preventivo de exposición asbesto y por por en silicosis Confinancia 	<p>Prevenición secundaria y tratamiento precoz</p> <ul style="list-style-type: none"> Rayos X Tomografía de tórax Biopsia pulmonar Biopsia pleural 	<p>Limitación del daño</p> <ul style="list-style-type: none"> Fisioterapia Atención de daños y complicaciones 	<p>Prevenición terciaria</p> <p>Rehabilitación</p> <ul style="list-style-type: none"> Rehabilitación pulmonar Drenaje y percusión de tórax Tratamiento alimenticio Cuidados paliativos
<p>Período de incubación</p> <p>Variabile: de 10 a 40 años</p>			