



PASIÓN POR EDUCAR

Nombre del alumno:

Nancy Paulina Arguello Espinosa

Nombre del profesor:

Dr. Luis Enrique Guillen Reyes

Nombre del trabajo:

Sangrado de tubo digestivo alto y bajo

Materia:

Clínica quirúrgica

Grado:

5to Sem, Grupo "A" Medicina Humana

Comitán de Domínguez Chiapas a 13 de noviembre del 2022

STDA

Sangrado de tubo digestivo alto



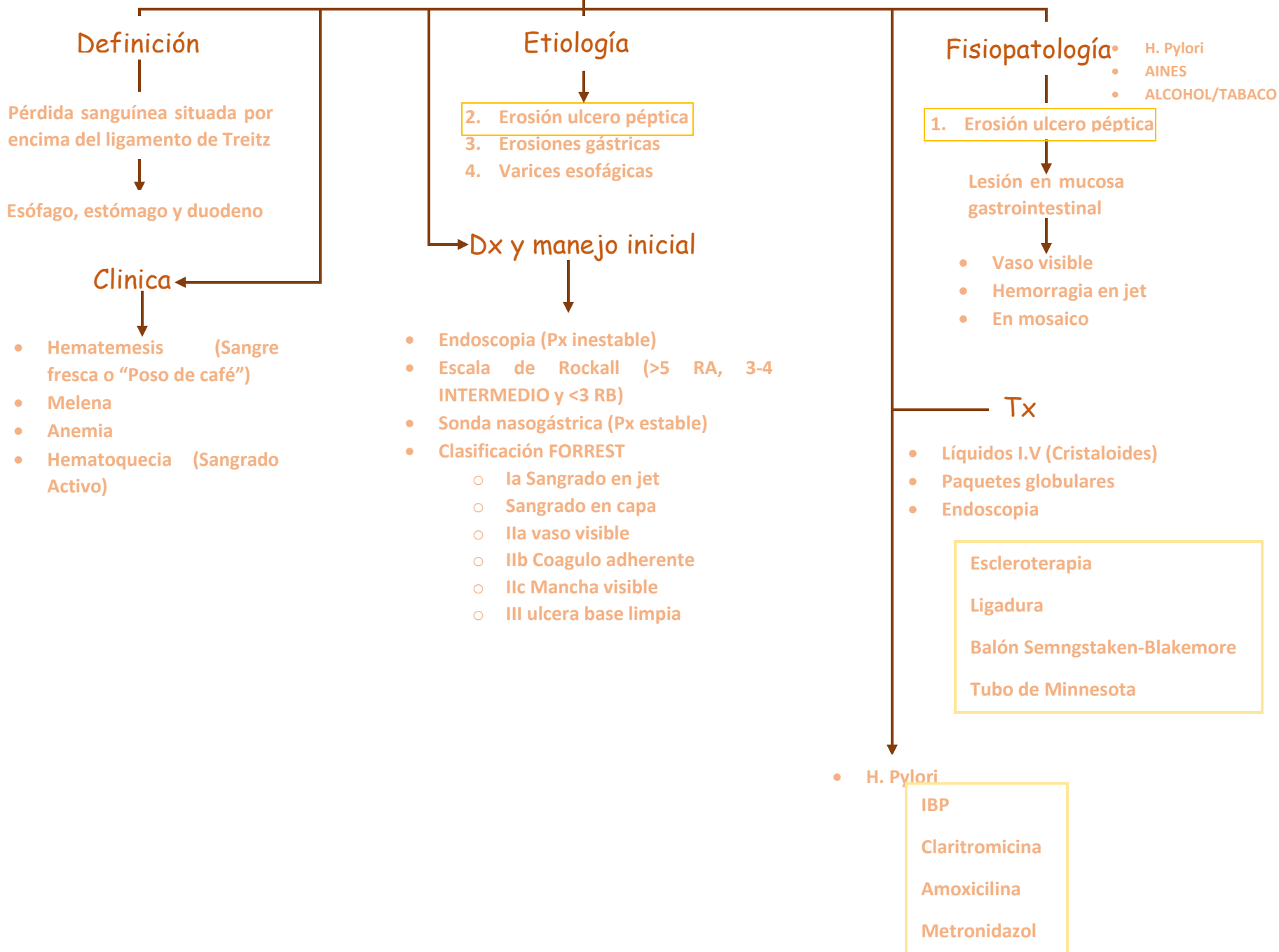

STDB

Sangrado de tubo digestivo bajo

Definición

Pérdida sanguínea situada por debajo del ligamento de Treitz

Unión duodeno yeyunal y ano

Clínica

- Hematoquecia
- Anemia
- Melena
- Palidez

Etiología

>Frecuentes

Diverticulosis, Angiodisplasia,
Neoplasias y Causas perianales

<Frecuentes

E. de Crohn, Colitis infecciosa,
Colitis por radiación y
Ulceras/Varices rectales

Dx y manejo inicial

- Historia clínica (Antecedentes familiares, exploración física)
- Citometría hemática
- Colonoscopia "Biopsia" (Px estable)
- Angiografía (Px inestable)
- Tomografía

Fisiopatología

Diverticulitis (Erosión de vasos del divertículo)

Angiodisplasia (Sangrado gradual "patogenia desconocida")

E. Perianales (Hemorroides y fistula perianal)

- I. Hemorroides internas
- II. Hemorroides sobresalientes
- III. Hemorroides visibles en el exterior
- IV. Hemorroides externas

- A. Superficiales
- B. Interesfinteriana
- C. Transesfinterianas
- D. Supraesfinterianas
- E. Extraesfinterianas

Tx

Líquidos I.V

Paquetes globulares si se requiere

Tratar etiología

Referencias

Aspectos clínicos y etiológicos de la hemorragia digestiva alta y sus escalas de evaluación. (Medicas UIS vol.33 no.3 Bucaramanga Sep./Dec. 2020 Epub Oct 30, 2020). Yuban Sebastian Cuartas-Agudelo: Lina María Martínez-Sánchez.

Guzmán JD, Dávila ES, Palomeque WF. Tratamiento del Sangrado Digestivo Alto. Protocolo médico. Quito. Unidad Técnica. (s.f.).