



Nombre de alumno: Verónica Anahí
López Aguilar

Nombre del profesor: María del Carmen
Lopez Silba

Nombre del trabajo: Ensayo

Materia: Practicas Profesionales

PASIÓN POR EDUCAR

Grado: 9° CUATRIMESTRE

Grupo: "A"

Comitán de Domínguez Chiapas, a 20 de Mayo 2022.

Elementos de Anatomía general y Topografía.

Topografía:

Anatomía topográfica: Comprende el estudio de los segmentos corporales dividiendo al cuerpo en regiones delimitadas por los relieves corporales óseos.

De esta forma se divide al cuerpo humano en forma general en cabeza, Tronco, (torax, abdomen) y Extremidades. (Superiores e inferiores)

La anatomía topográfica divide el cuerpo humano en tres zonas principales: cabeza, tronco y extremidades que, a su vez estas son subdivididas en porciones más pequeñas denominadas regiones anatómicas.

Regiones de la cabeza:

La cabeza es la parte superior del cuerpo humano, se divide en el cráneo.

Cráneo

El cráneo conocido como la región craneal, forma un armazón óseo que protege el encéfalo, en su parte externa se subdivide en:

- ♥ Desde la frente a la parte posterior del cráneo comprende la región occipitofrontal.
- ♥ Toda la superficie correspondiente al músculo temporal abarca la región temporal.
- ♥ La apofisis mastoideas se conoce como la región superior y de los senos frontales
- ♥ Y la región de la base del cráneo.

Cara:

La cara o región facial abarca la mitad inferior de la cabeza aparte de abajo de las orejas.

- ♥ Los ojos se conocen como la región ocular.
- ♥ Las orejas se conocen como la región auricular o región ótica.
- ♥ La nariz se conoce como la región nasal.
- ♥ Las mejillas abarcan la región geniana o región bucal.
- ♥ La parte posterior de la mejilla se denomina como región masetera.
- ♥ Los labios abarcan la región labial.
- ♥ La barbilla se conoce como la región de la barbilla.

Regiones profundas

- ♥ Región infra temporal o cigomática.
- ♥ Región pete rigolabial.
- ♥ La boca se conoce como región oral.
- ♥ La lengua se conoce como región lingual.
- ♥ La parte de abajo de la lengua es Región sublingual.
- ♥ La faringe se denomina Región faríngea.

ABDOMEN

El abdomen es la parte inferior del tronco a la que se hallan unidas las otras dos extremidades, las inferiores o piernas.

Por partes o zonas constituyen del abdomen son:

Es
El es
que
estru
El d
estru
f r
D. J.
la
D. J.



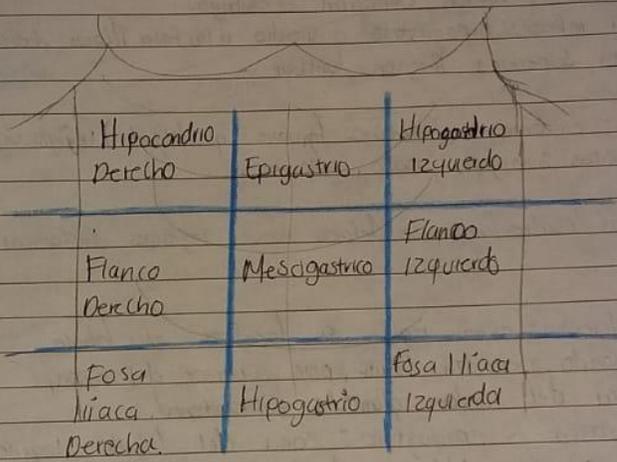

Esqueleto

El esqueleto es el conjunto de huesos que proporciona al cuerpo humano su estructura.

El adulto consta de 206 huesos particulares y estrechamente unidos a ligamentos, tendones y músculos.

También llamado sistema esquelético, o sistema óseo forma junto con el sistema muscular el aparato locomotor, para su estudio se divide en dos.

- ♥ Esqueleto Axial.
- ♥ Esqueleto Apendicular.

Sistema Óseo.

Estructura de huesos, ya que se clasifican en diversos tipos según su forma.

- ♥ 40 Diáfisis
- ♥ 20 Epifisis
- ♥ 30 Metafisis
- ♥ 40 Cartilago articular
- ♥ 50 periostio
- ♥ 60 Cuidad Medular
- ♥ 70 Endostio
- ♥ 80

Clasificación

Huesos largos
Huesos cortos
Huesos planos

Huesos Irregulares
Huesos Sesamoideos

Sistema Osteoarticular.

Es el conjunto de elementos o tejidos que permiten la unión entre dos o más huesos.

- Articulaciones Inmóviles o Sinartrosis constituidas por dos extremos más un tipo de tejido que une a estos elementos y mantiene la rigidez.
- Articulaciones Semimóviles o anfiartrosis. Permite leve movimientos y se reconocen dos tipos: las sinfisis, donde los extremos óseos están unidos por un disco fibrocartilago.

Composición del Tronco.

El tronco encefálico es la parte más caudal del encefalo y esta conformada por el tronco cerebral, tallo del encefalo o tallo encefálico).

El tronco tiene forma de cilindro es plano de adelante hacia atrás, sostenido por la columna vertebral.

Columna Vertebral.

La columna vertebral está conformada por 33 agrupadas en 5 regiones

✓ Cervical : 7 vértebras.

✓ dorsal : 2 vértebras.

✓ lumbar : 5 vértebras

✓ sacra : 5 vértebras

✓ cocigeas : 4 vértebras.

- ♥ parte de arriba superior: epigastrio e hipocondrio derecho e izquierdo
- ♥ parte delantera central: Region umbilical u ombligo.
- ♥ parte delantera inferior: hipogastrio o vientre y las fosas ilíacas derecha, izquierda
- ♥ parte Trasera superior: Region lumbar
- ♥ Organos
- ♥ Visceras huecas: estomago, intestinos (grosos y delgado), vejiga urinaria
- ♥ Visceras Macizas: hígado, bazo, riñones.

Usando estas cuatro líneas se definen nueve regiones anatómicas que son:

1. Hipocondrio derecho: esta region se localiza el lóbulo derecho del hígado, vesícula biliar, polo superior del riñón, flexura hepática del colon glándula suprarrenal.
2. Region epigástrica o epigastrio: zona del lóbulo izquierdo del hígado y porción pilórica del estomago.
Hipocondrio izquierdo: aquí se localiza el bazo, cola del páncreas, polo superior del riñón izquierdo, estomago, esófago abdominal flexura esplénica del colon.
Region del costado flanco, lumbar o lateral derecha: Region del colon ascendente, parte del duodeno y yeyuno.
Region del mesogástrico o umbilical: Region del epiploon mesentérico, yeyuno, ileon, colon transverso y donde este ubicado, el ombligo.
Region del vacío, flanco o lateral izquierdo: region del colon descendente.
Fosa ilíaca derecha o region inguinal derecha: region del ciego, apéndice ovario derecho en la mujer. cordón espermático derecho en el hombre.
Hipogastrio o region suprapúbica, Region de la vejiga urinaria útero.
Fosa ilíaca izquierda o region inguinal izquierda: Region del colon sigmoideo, ovario izquierdo, cordón ~~espermático~~ espermático izquierdo.

Bibliografía

UDS.2021.ANTOLOGIA DE PRACTICA PROFECIONALES .UTILIZADA EL 20 DE MAYO DE 2022.PDF