

Universidad del Sureste

Escuela de Medicina

Historia clínica y anatomía

MATERIA

Ginecología y obstetricia

DOCENTE:

Dr. Solis Pérez Mauricio

PRESENTA

Diana Montserrath de León Pérez

Comitán de Domínguez, Chiapas a 17 de febrero de 2022



HISTORIA CLÍNICA DE GINECOLOGÍA

Padecimiento Actual: (Signos y síntomas; enumerar de acuerdo a la fecha de aparición).

Paciente femenina de 26 años acude a consulta por presentar cefalea general de cubitos anterior a un mes de la consulta, vértigo e edemas maternos anteriores a 15 días antes de la consulta, rfiac, náuseas divinas; adinamia anterior a 15 días antes de la consulta, de duración prolongada sin justificación.

Aparatos y Sistemas.

Digestivo: NO presenta afectación bucal aparentes, alimentación balanceada con frecuencia a cereales, evacuaciones normales.

Respiratorio: Presentación regular y rítmica.

Cardiovascular: SIN ruidos anormales, de buen tono, sin soplos.

Renal: con buena funcionamiento, no tumores o signos dolorosos

Endócrino: NO se observa, ni se palpca adinamias

Sistema Nervioso y Locomotor: Despierta, consistente, normotónico, normorreflexico.

Hematológico:

Exploración Física:

T/A: 70 / 110 mm/Hg FC: 70 X' Fr: 20 X' Temp: 36.3°C Peso: 62 kg Talla: 1.60 cm
SaO2: 95 %

Resultado de estudios de Gabinete y laboratorios:

Terapéutica Empleada:

• Prueba de dx prenatal; anemia sanguinea CGH
• Evolutiva de confirmación de embarazo

Diagnósticos: Embarazo probable

Pronóstico: Bueno para vida y salud Elaboró: Diana Montserrat de León Pérez

Supervisó: Cédula: XXXXX Firma: [Signature]



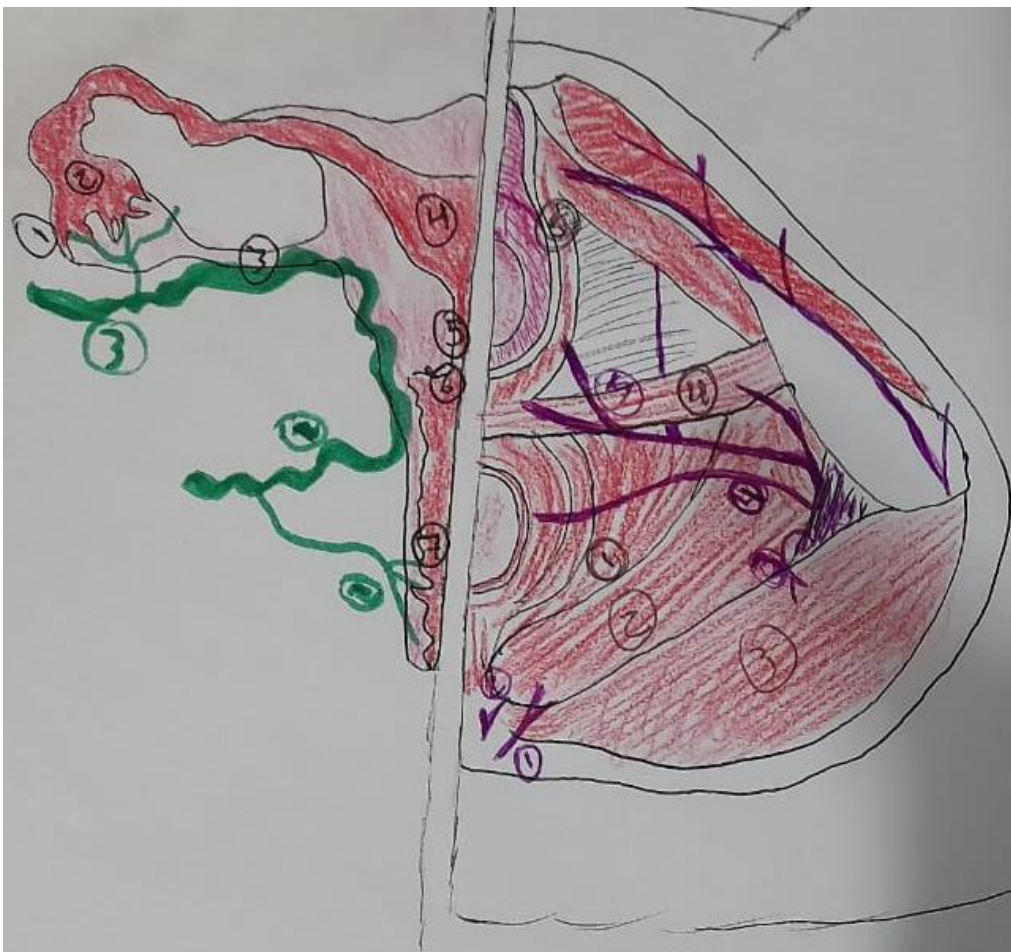

Aparato Reproductor Femenino

- ① Uterina
 - ② vaginal
 - ③ Ovarica
- } Arterias
- ① N. anococcigeos
 - ② N. anococcigeos
 - ③ N. cutaneos periorante
 - ④ N. anales
 - ⑤ N. labiales posteriores
 - ① Elevador del ano
 - ② Iliococcygeus
 - ③ Gluteo maximo
 - ④ Transverso superficial
 - ⑤ Ischioanal
 - ① Ovario
 - ② Infundibulo
 - ③ Ligamento del ovario
 - ④ Utero
 - ⑤ Cerv. cervical
 - ⑥ Cervix
 - ⑦ Vagina

Referencias:

Netter atlas de anatomía humana 7^a. edición