



# Universidad del Sureste

Licenciatura en Medicina Humana

**Materia:**

**Ginecología y obstetricia**

**Trabajo:**

**Historia clínica**

**Docente:**

**Dr Mauricio Solis Perez**

**Alumno:**

**Casto Henri Mendez Mendez**

**Semestre y grupo:**

**6° "A"**

**Comitán de Domínguez, Chiapas a; 14 de febrero de 2021.**

**HISTORIA CLÍNICA DE GINECOLOGÍA**

Ficha de identificación: Nombre completo: Mano Fernanda Juárez Gómez Tipo de Interrogatorio: Directo  Indirecto

Género: Femenino Edad: 26 Etnia: topolabal

Religión: Católica Escolaridad: secundaria

Dirección: col. Bayucó, Las Margaritas, Chiapas

Acompañante: (Esposo) Juan Franco Suárez

Fecha de elaboración: 16/02/2022

**Antecedentes Heredofamiliares:**

Madre viva de 42 años refiere padecer HAS con evaluación de 3 años con aparente control. Padre vivo 47 años. Aparentemente sano. Hermano vivo aparentemente sano. Conyugue aparentemente sano.

**Antecedentes Personales No Patológicos:**

**Habitación:**

Eliminación de Excretas: Drenaje Fecalismo  Letrina  Tipo Inglés

Agua Intradomiciliaria:  SI  No

Convivencia con Animales:  SI  No  Cuáles:

Piso de Casa:  Tierra  Cemento

Número de Cuartos en la casa: 3 Número de Personas que duermen en casa: 3

Tabaquismo/Alcoholismo/Toxicomanías: Negadas

**Alimentación**

Carne (días por semana): 1/7 Huevo: 2/7 Frutas: 4/7 Cereales: 3/7 Verduras: 4/7

Leguminosas: 6/7

**Antecedentes Personales Patológicos:**

Alergias: SI  No  Cuáles:

Cirugías: SI  No  Cuáles: Cesaria C por oligohidramnios.

Hospitalizaciones: SI  No  Cuáles: Oligohidramnios 30 S/D

Transfusiones: SI  No  Otros:

**Antecedentes Ginecoobstétricos:**

Menarca: 11 años Ritmo: Regular Inicio de Vida Sexual: 20 años Parejas S.: 2

Método Anticonceptivo: SI  No  Cuál: Implante subdermico

Fecha última Menstruación: 18/10/21 Gesta: 2 Para: 0 Cesáreas: 1 Aborto: 0

Complicaciones de embarazos previos: Enfermedad Hipertensiva en el embarazo, Oligohidramnios.

**Perinatales:**

Embarazo No. 2 Curso normal: SI  No

Control prenatal: SI  No  Total de consultas: 3 Folatos: SI  No

Ingesta de Hierro: SI  No  Aplicación de Toxide Tetánico: SI  No  Cuantías: 1

Complicaciones en el embarazo actual: Ninguna

### HISTORIA CLÍNICA DE GINECOLOGÍA

Padecimiento Actual: (Signos y síntomas; enumerar de acuerdo a la fecha de aparición.)

Acude a consulta por control prenatal.

#### Aparatos y Sistemas.

Digestivo: Refiere haber presentado vómitos (no recurrentes) sin presentar mayores síntomas.

Respiratorio: - Aparentemente sin presentar complicaciones.

Cardiocirculatorio: Refiere no presentar datos de importancia clínica.

Renal: Refiere paciente no presentar ninguna alteración.

Endócrino: Refiere no presentar alteraciones ni datos de alarma.

Sistema Nervioso y locomotor: No refiere complicaciones.

Hematológico: Refiere no presentar cuadros de complicaciones.

#### Exploración Física:

T/A: 110/70 mm/Hg FC: 82 X' Fr: 19 x' Temp: 37.1 °C Peso: 76 kg Talla: 161 cm

SaO<sub>2</sub>: 96%

A la exploración física la paciente se encuentra alerta, con Glasgow de 15 puntos. Durante la revisión la paciente se encuentra con fondo uterino de 17 cm, útero ocupado por único producto con presentación longitudinal, cefálica con dorso a la izquierda, con FCF de 134-142 LPM. Sin encontrar alteraciones. Tamaño de feto en concordancia al tiempo de gestación, líquido amniótico normal, según USG.

#### Resultado de estudios de Gabinete y laboratorios:

Se solicita USG en próxima visita ginecológica. Resultados de laboratoriales dentro de parámetros normales.

#### Terapéutica Empleada:

Ácido Fólico 200 mg c/24hrs x 2 meses

Diagnósticos: EMP 17 JDS 62 PO AO CI

Pronóstico: Bueno para la vida

Elaboró: Casto Henri Mender Mendi

Supervisó:

Cédula:

Firma:

Órganos externos.

- 2 Himen
- 1 Vulva.

Aparato reproductor femenino



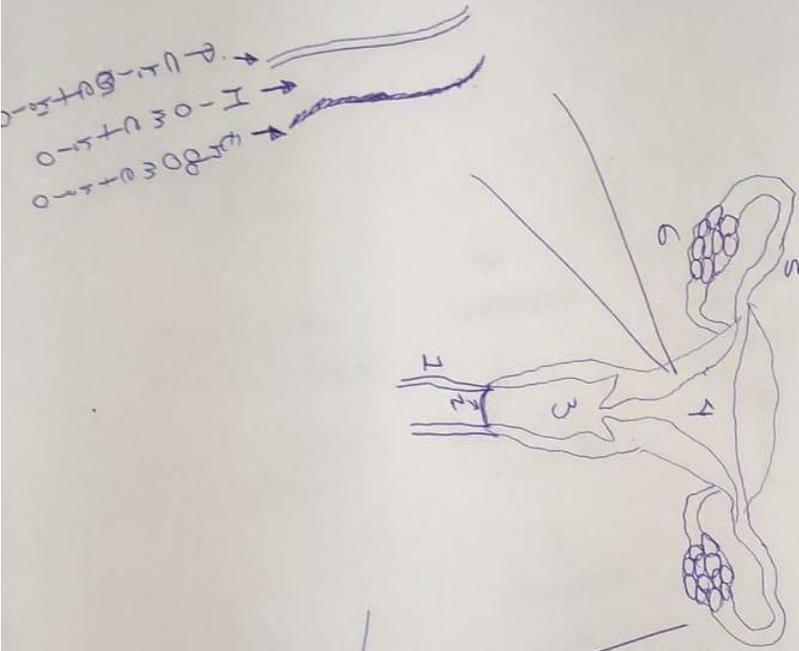

- Internos
- 6 - Ovarios
  - 5 - Trompas de Falopio
  - 4 - Utero
  - 3 - Vagina.





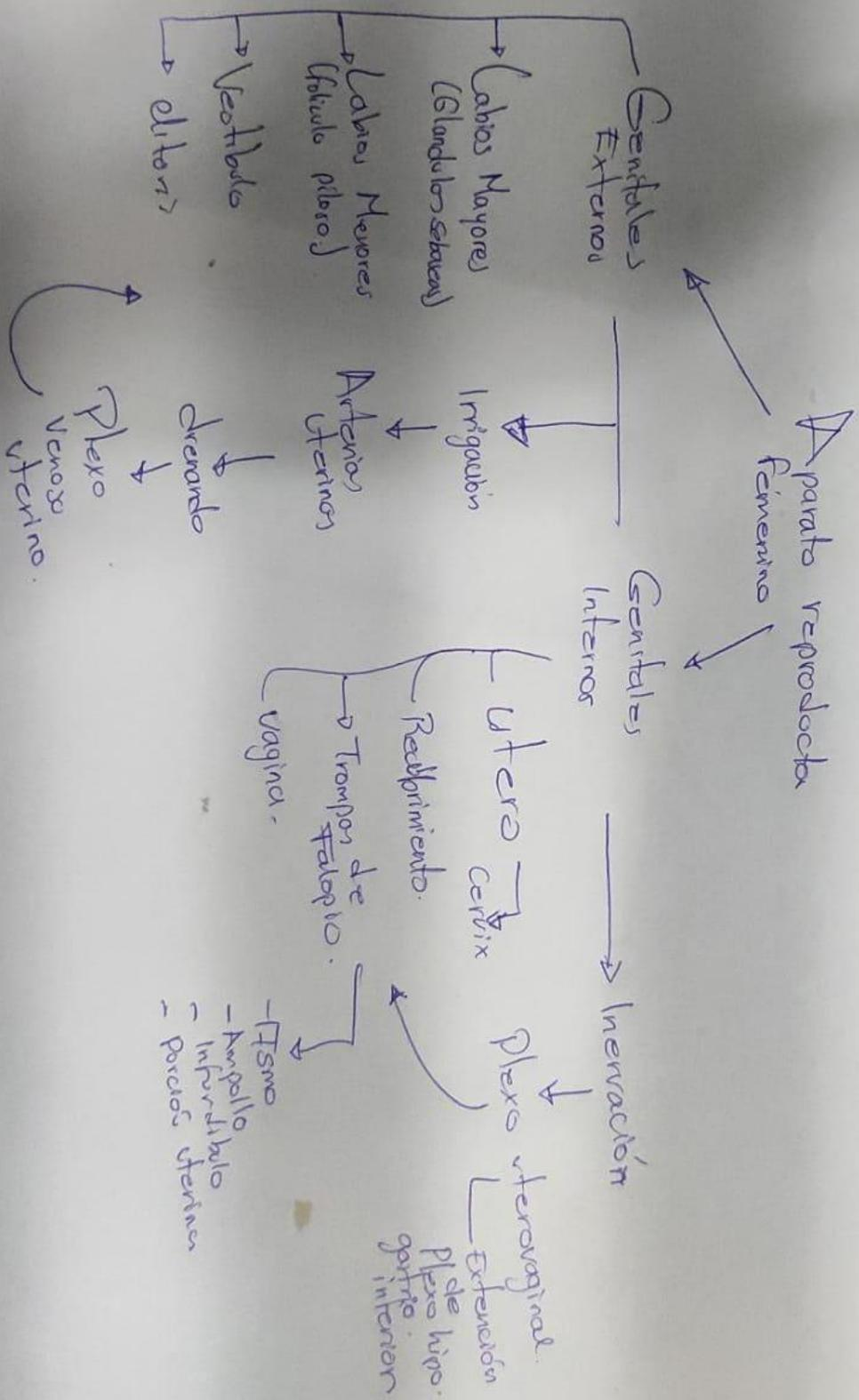

- TSMO
- Ampollo
- Infundibulo
- Poros uterinos