

CASO CLINICO

Femenina de 37 años de edad que acude al servicio de urgencias por dolor abdominal tipo cólico, comenta que presentaba dolor en fosa Iliaca derecha luego irradió presuntamente hacia epigastrio. Como antecedente personal patológico indicó constipación intestinal crónica. Refiere llevar aproximadamente 48 horas con dolor, náuseas, febril y taquipnea.

EXPLORACION FISICA

Abdomen Globoso , doloroso a la palpación superficial y profunda, Blumberg (+), Signo del Psoas (+), Obturador (-),

EXAMEN COMPLEMENTARIO

Ecografía en el cual la apéndice sale aumentada , con inflamación, bordes mal definidos



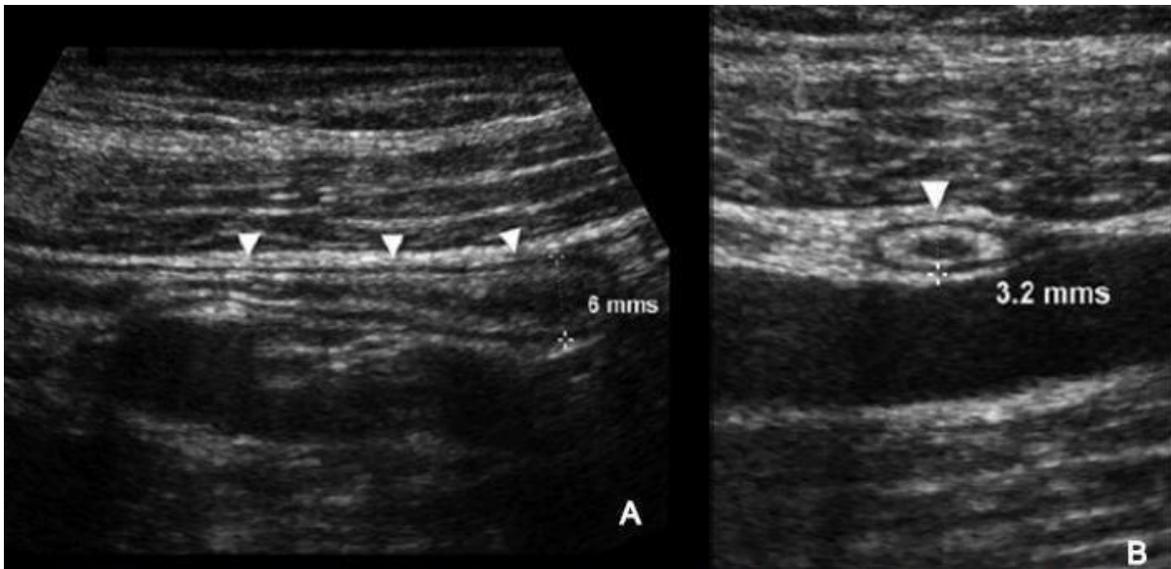

Se realiza una biometría hemática en la que algunos niveles aparecen alterados

hemoglobina 12.4 g/dL, plaquetas 457 mil, leucocitos 10 800 glucemia 130mg/dL, urea 15, creatinina 0.71, sodio 144, potasio 3.9,

Evolucion:

Se procede a realizar una apendicectomía de urgencia en la cual se extirpa el apéndice subceca

TRATAMIENTO

Pos operatorio

Ceftriaxona + metrónidazol x 10 días