



**ANATOMÍA DEL APARATO GENITAL
FEMENINO**

ÓRGANOS REPRODUCTORES EXTERNOS

Vulva

Monte de venus, labios y clitoris

- El monte de Venus
- Los labios mayores y menores
- El clítoris
- El himen
- El vestíbulo
- La abertura de la uretra
- Las glándulas vestibulares mayores o de Bartholin
- Las glándulas vestibulares menores
- Las glándulas parauretrales

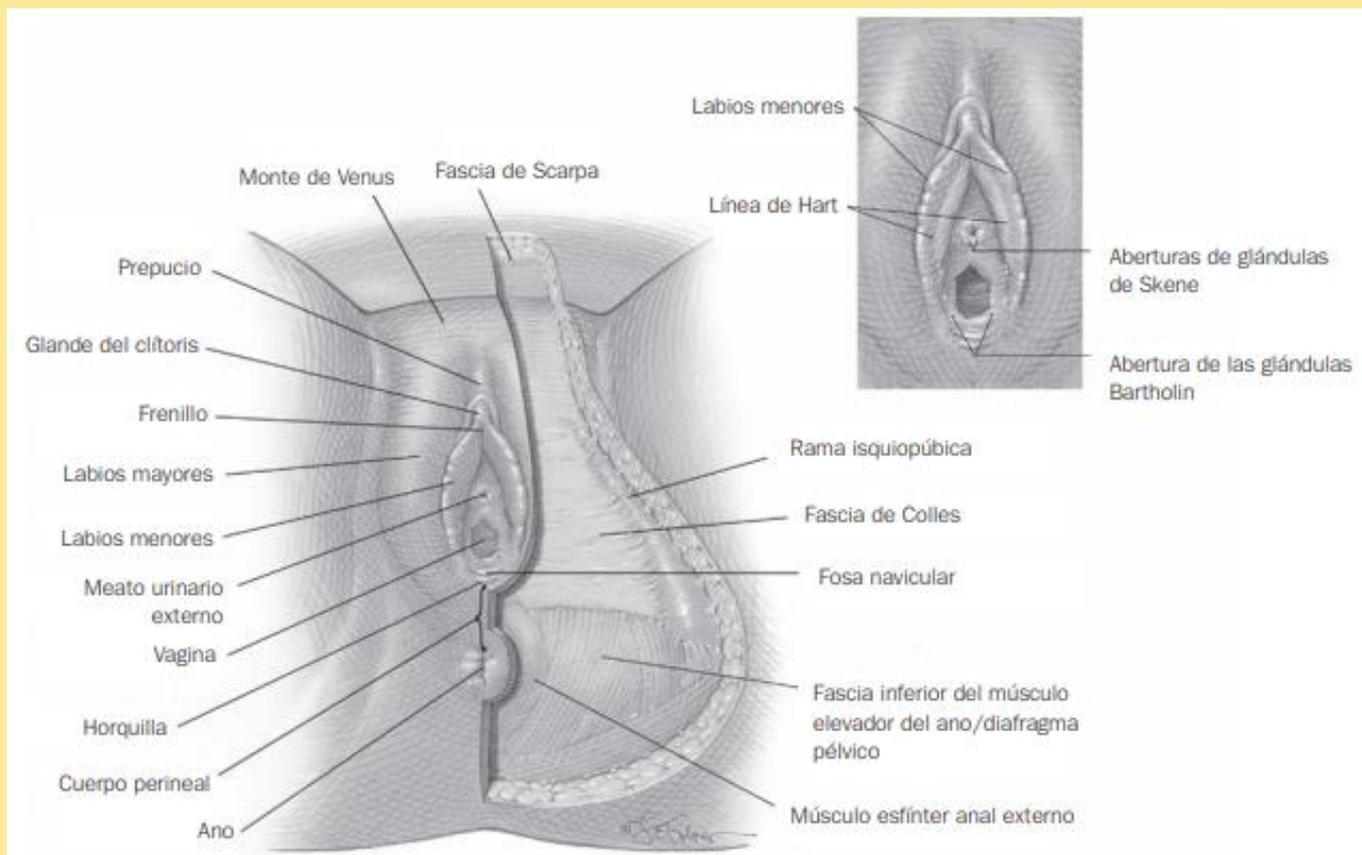

ÓRGANOS REPRODUCTORES INTERNOS

UTERO



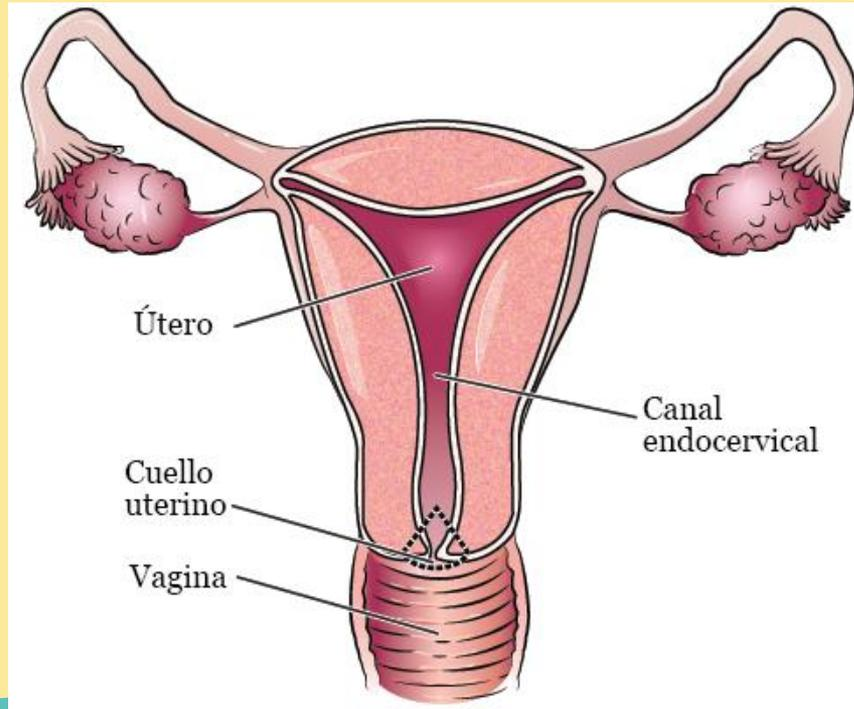

PERINEO



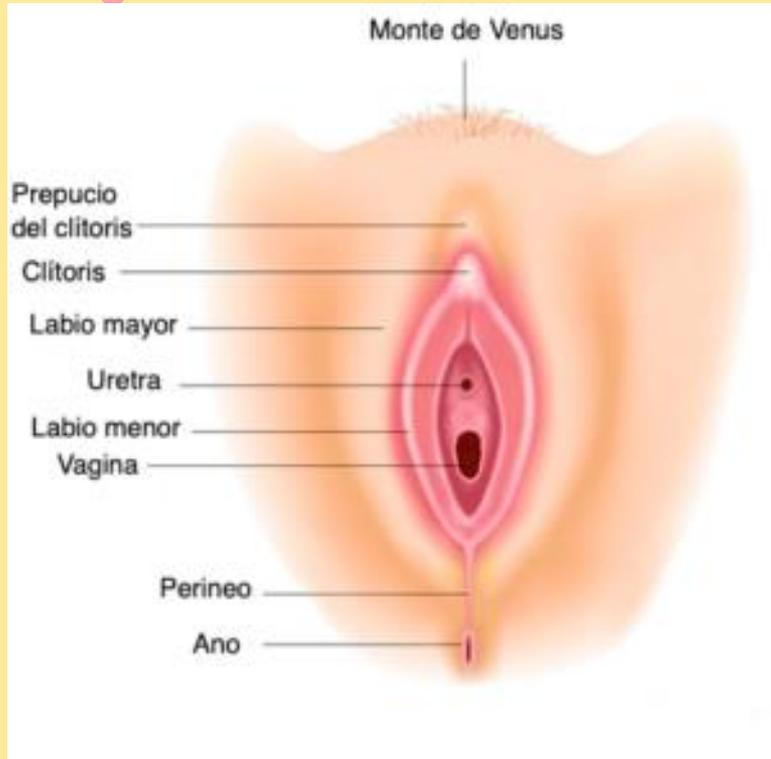

Espacio superficial del triángulo anterior

Este triángulo está delimitado en su porción anterior por la rama superior del pubis, a los laterales por las tuberosidades isquiáticas y en la parte posterior por el músculo transverso superficial del periné.

Espacio profundo del triángulo anterior

Este espacio se encuentra en ubicación profunda en relación con la membrana perineal y se extiende hacia la pelvis

A diferencia de la zona perineal superficial, que es un compartimiento cerrado, el espacio profundo se continúa en su porción superior con la cavidad pélvica.